



Quiz 4

Patiente de 69 ans hospitalisée pour sepsis sur pyélonéphrite compliquée.

Maladie thrombo-embolique veineuse récidivante avec cancer de l'ovaire évolutif.

Dyspnée avec désaturation, effet shunt aux gaz du sang.

Recherche d'embolie pulmonaire.

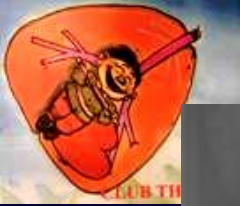

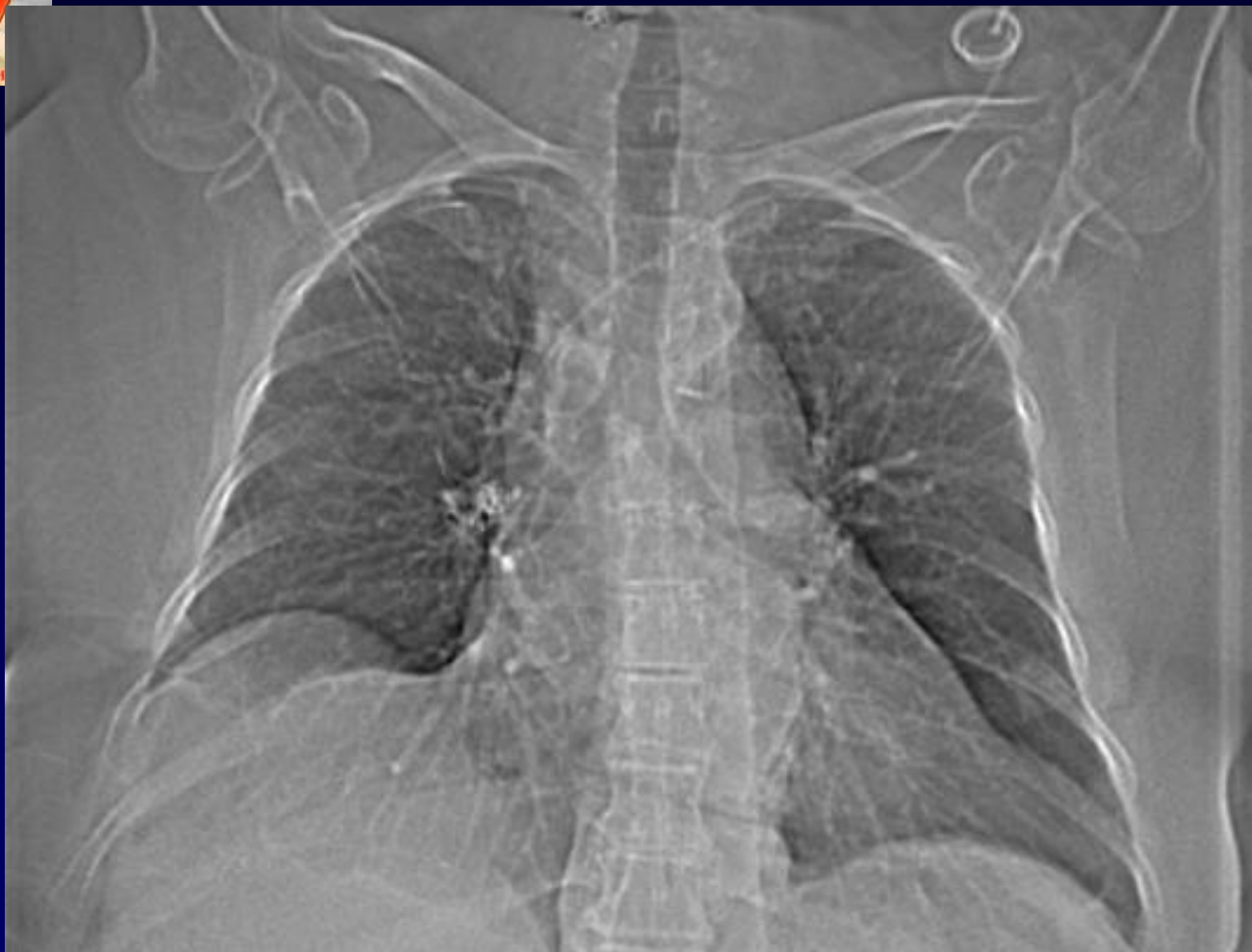

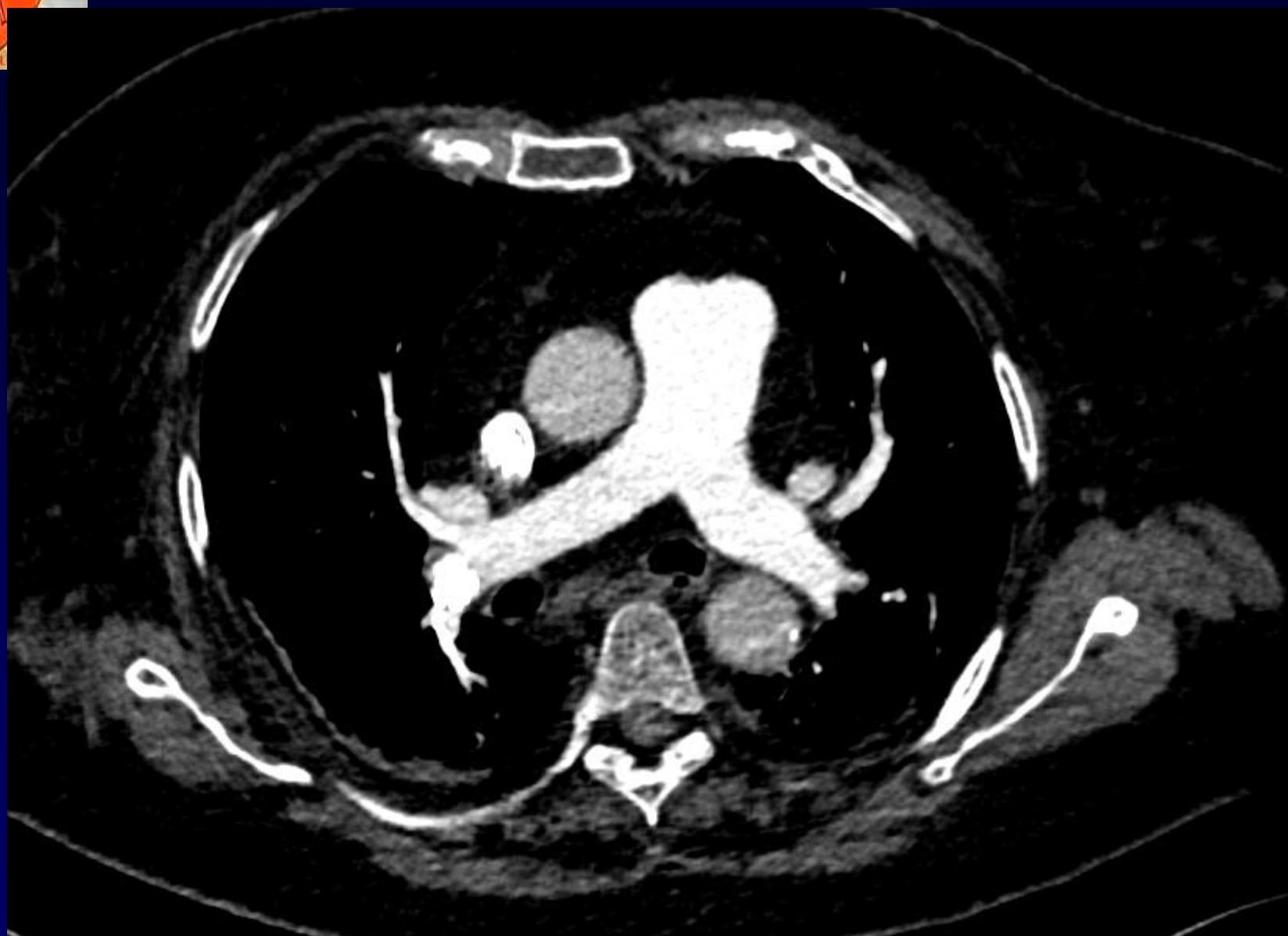

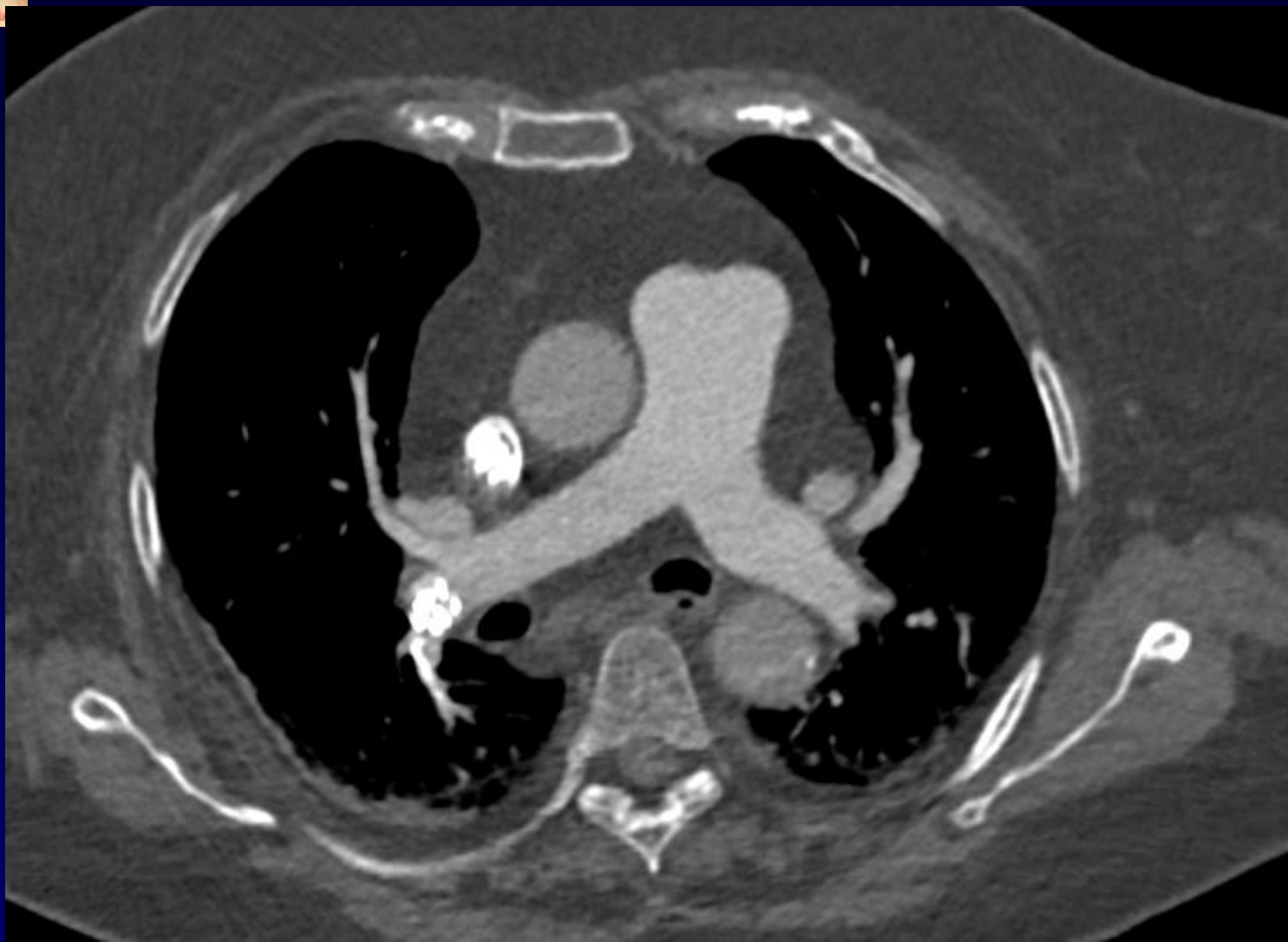

SIEMENS SOM





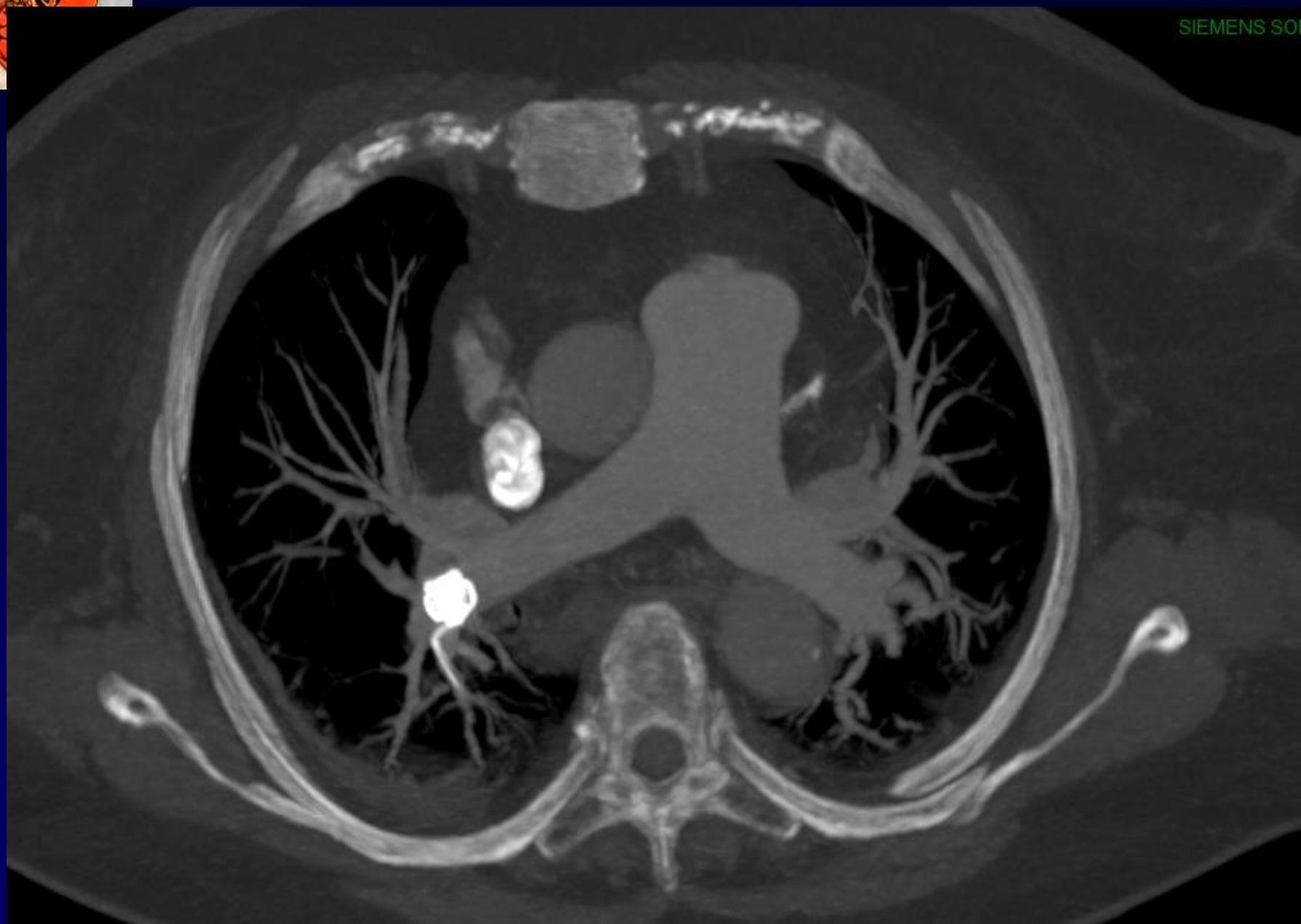

Diagnostic ?

