Le halo inversé



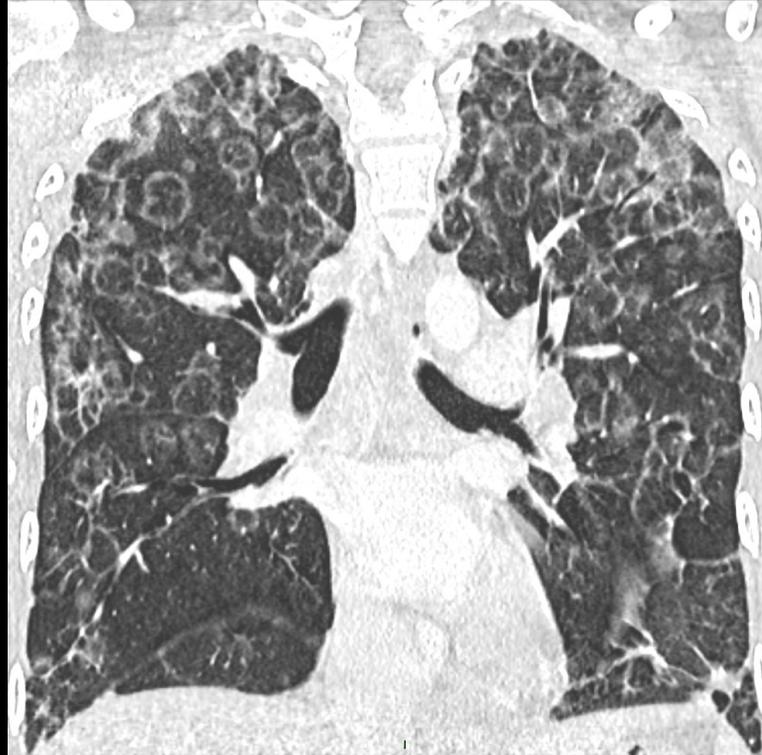

Marie-Pierre Debray, Hôpital Bichat, Paris
Congrès Club Thorax, Montpellier, 16-17 septembre 2022



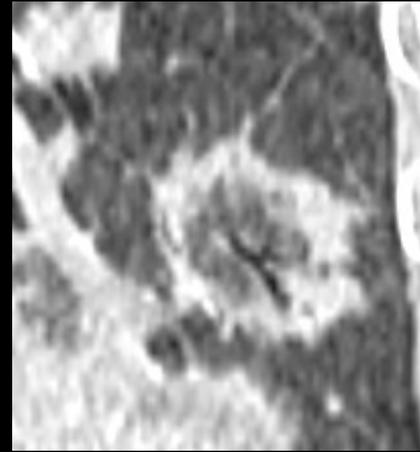

Verre dépoli central
Couronne de condensation

Forme « bizarre »

Couronne incomplète

Centre grillagé

Micronodulaire



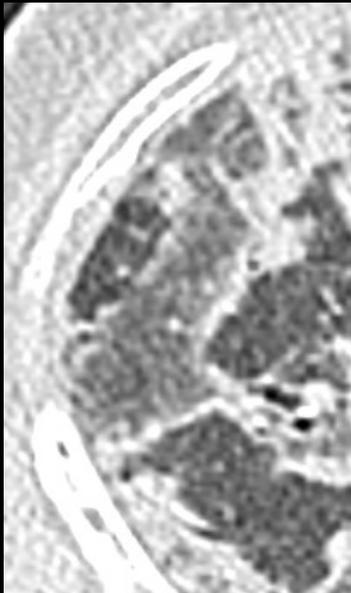

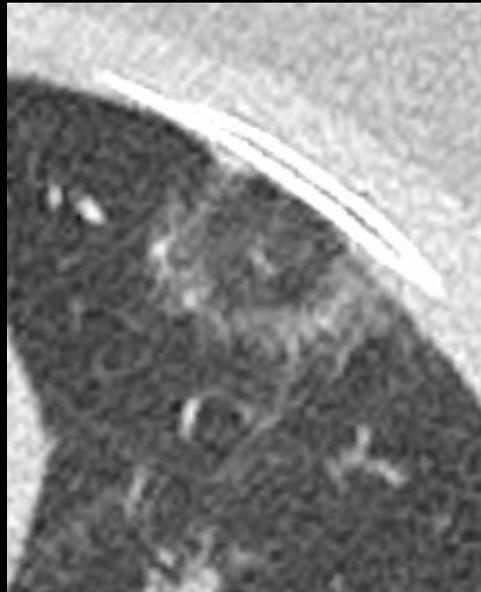

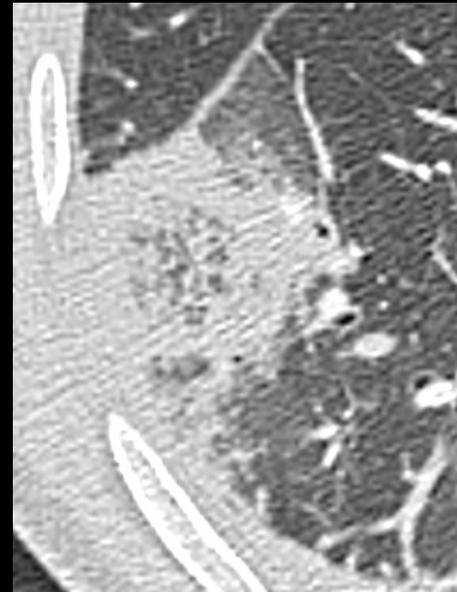

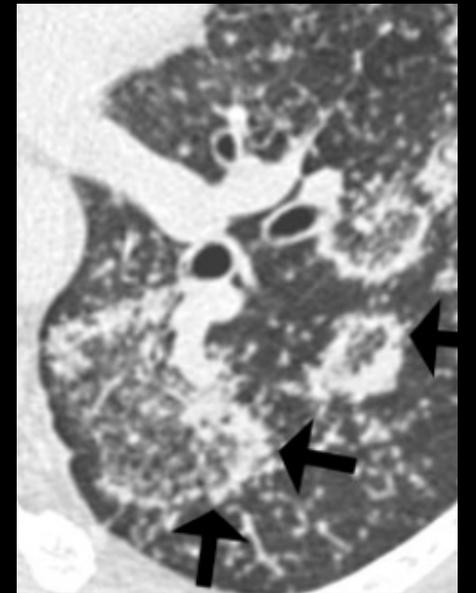

Typique de pneumopathie organisée, mais ... des étiologies variées



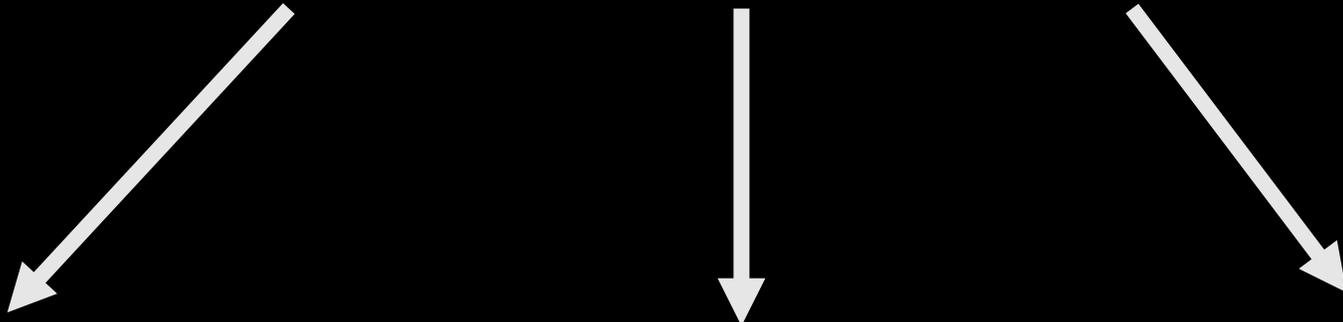

Infectieuses

- *Immunodéprimé*
Infections fongiques invasives
- *Immunocompétent*
Tuberculose, histoplasmosse,
Paracoccidioidomycose,
Cryptococcose,
SARS-CoV2

Tumorales

Granulomatose
lymphomatoïde
Adénocarcinome
Métastases

Autres

Pn. organisée
GPA
Sarcoïdose
Infarctus pulmonaire
Post radiofréquence
Pneumonie lipidique
Pn. chronique éosino

Pneumopathie organisée



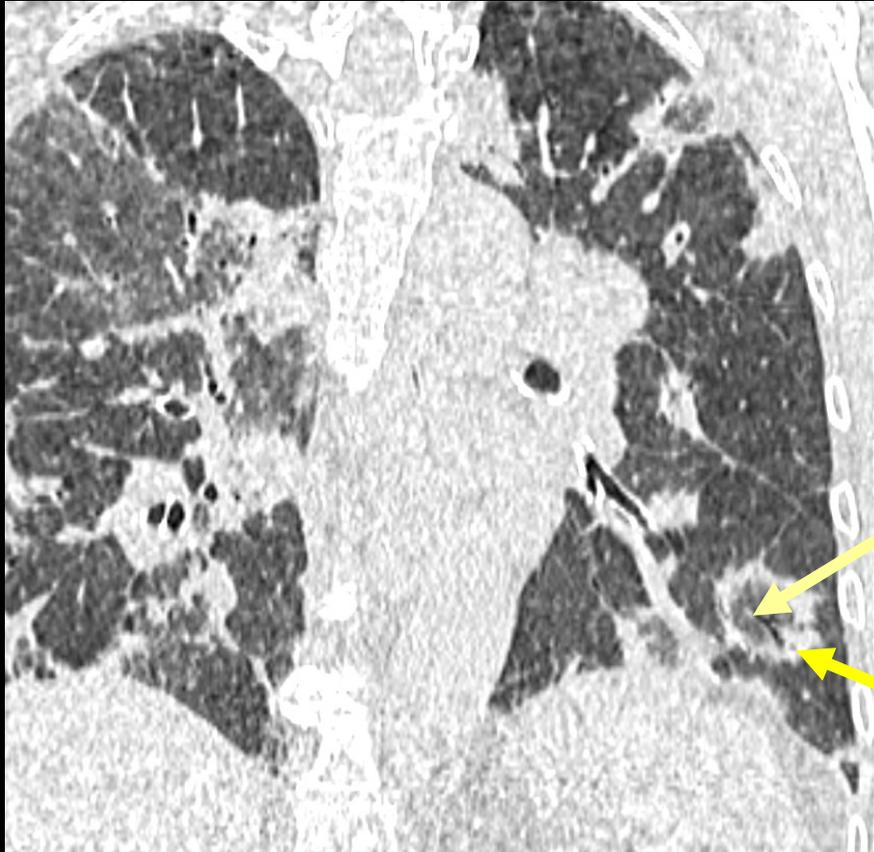

Inflammation des septas alvéolaires

Bourgeons endoalvéolaires

Mucormycose



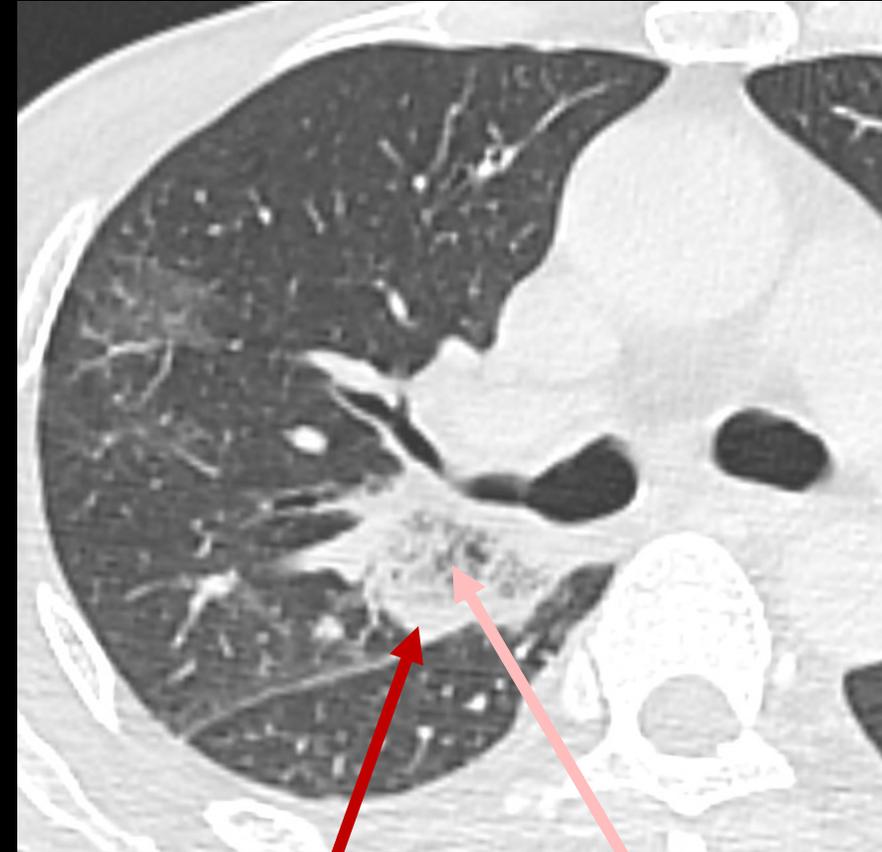

Hémorragie
Inflammation

Nécrose

Comment s'orienter ?

Contexte

- *Immunodépression ?*
 - ↳ Infection fongique invasive
- *Zone d'endémie ?*
 - ↳ Infection fongique endémique
- *Cancer connu ?*
 - ↳ Métastases, post RF

Aspect

- *Micronodulaire ?*
 - ↳ Granulomatose
- *Centre grillagé, couronne épaisse ?*
 - ↳ Processus nécrotique
 - Infarctus pulmonaire
 - Infection fongique invasive
 - Granulomatose lymphomatoïde
- *Associé à bandes arciformes*
 - ↳ Pneumonie organisée