M EL HAJJAM
P LACOMBE

Homme de 55 ans
Néoplasie ORL
Chimiothérapie
Rx thorax de contrôle













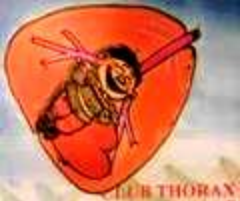

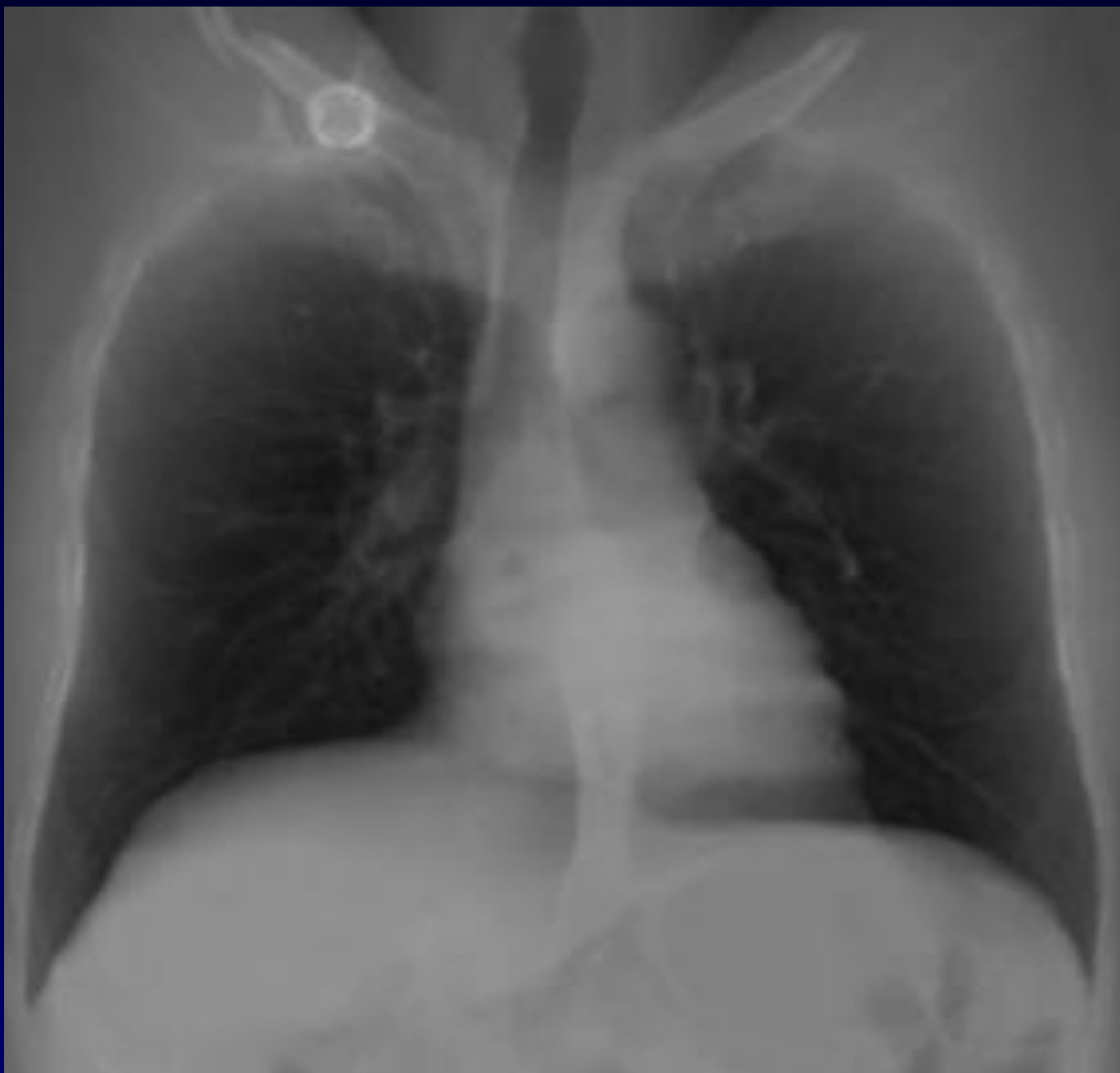

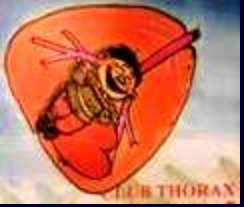

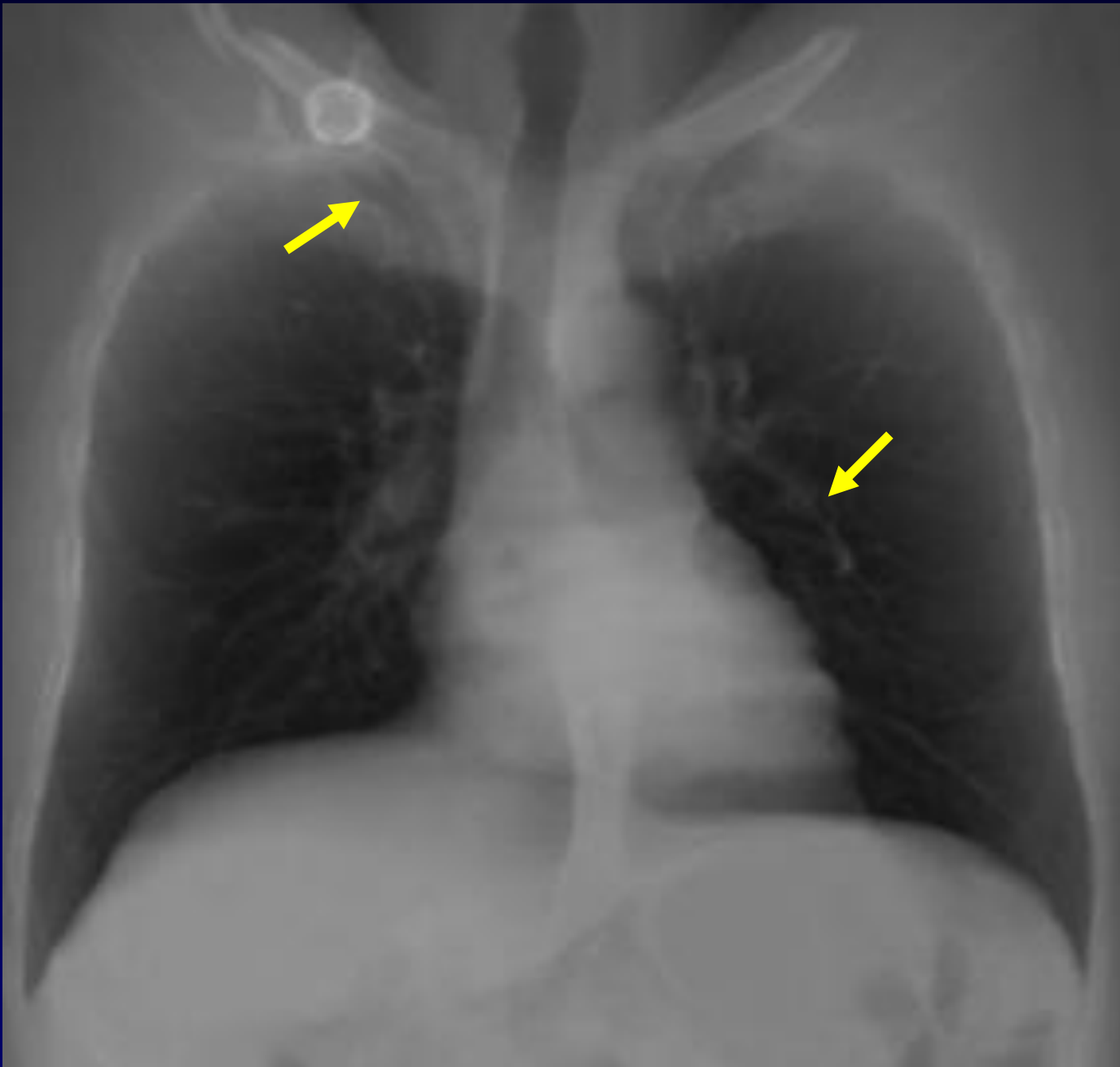

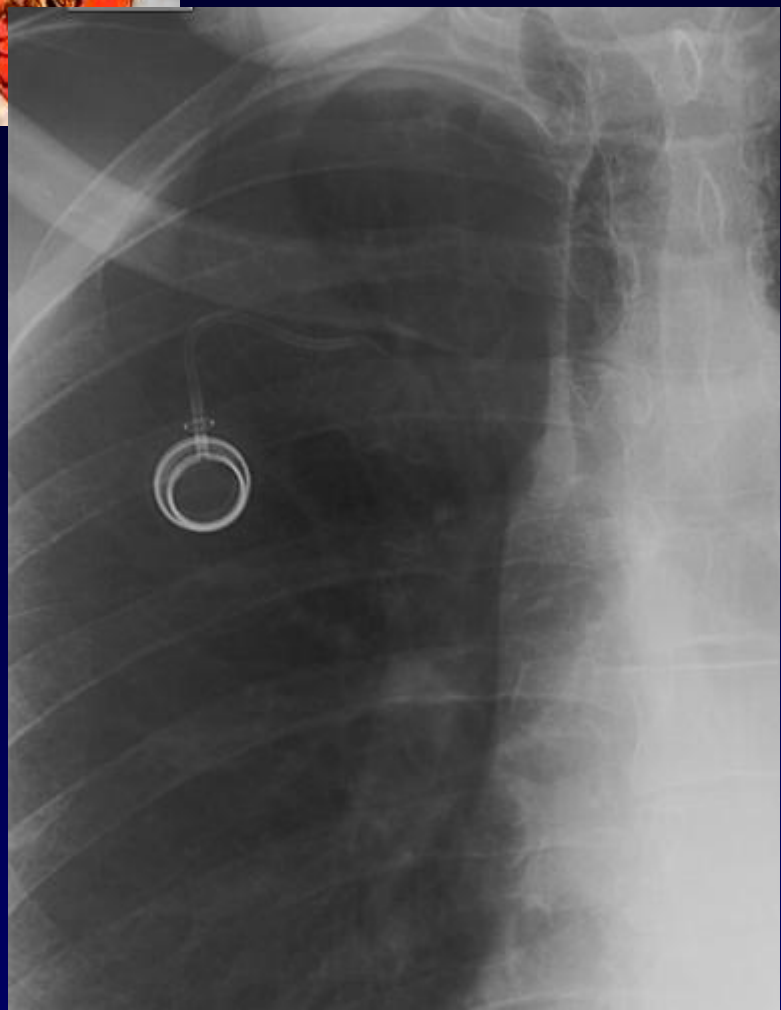

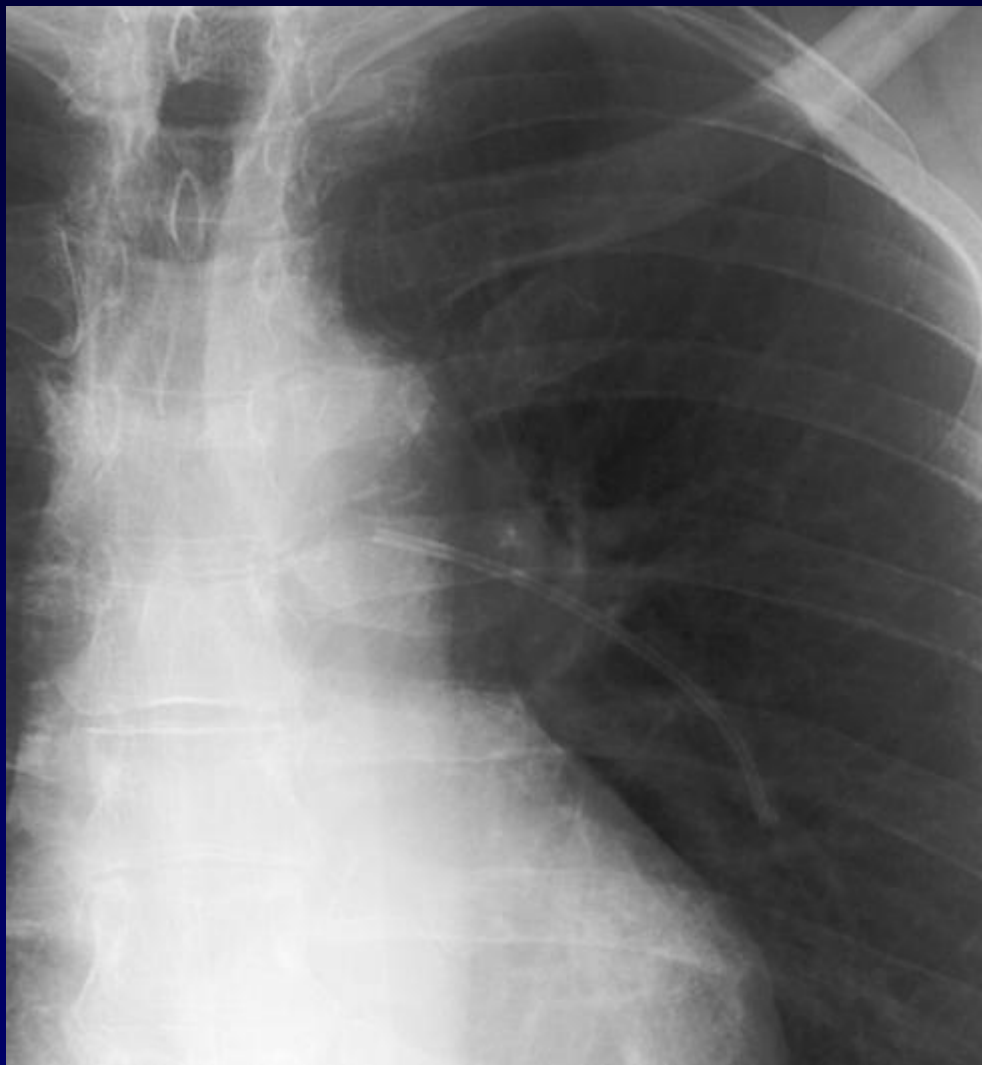

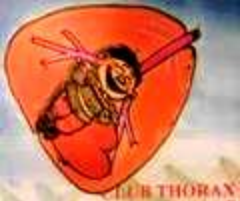

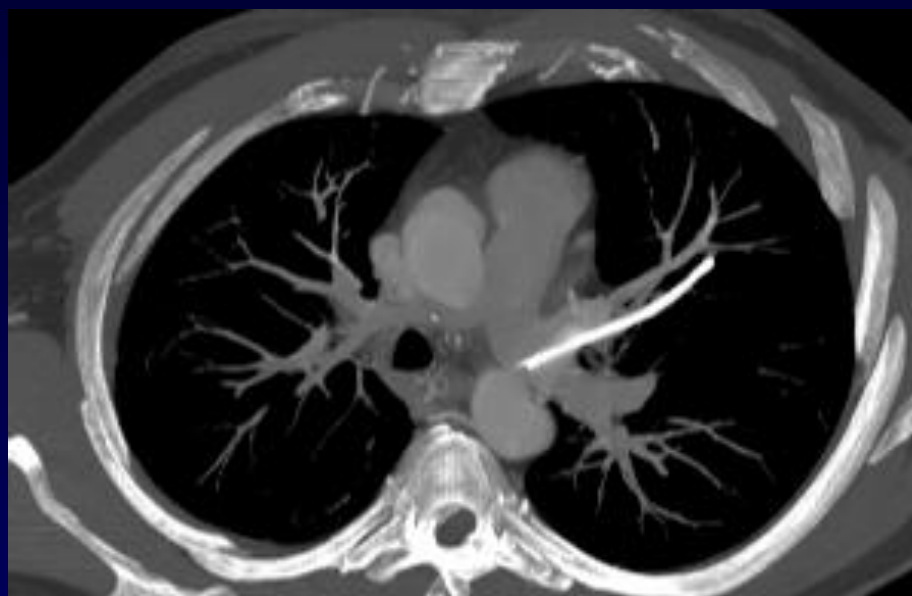

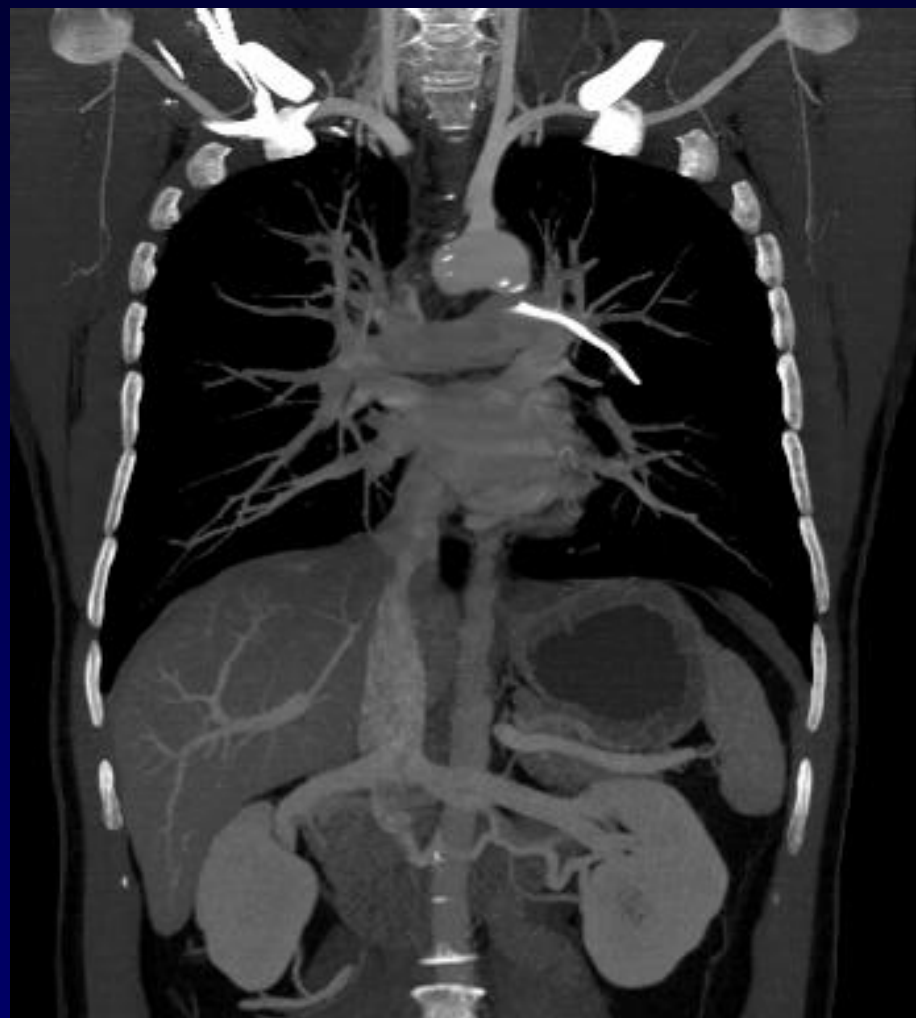

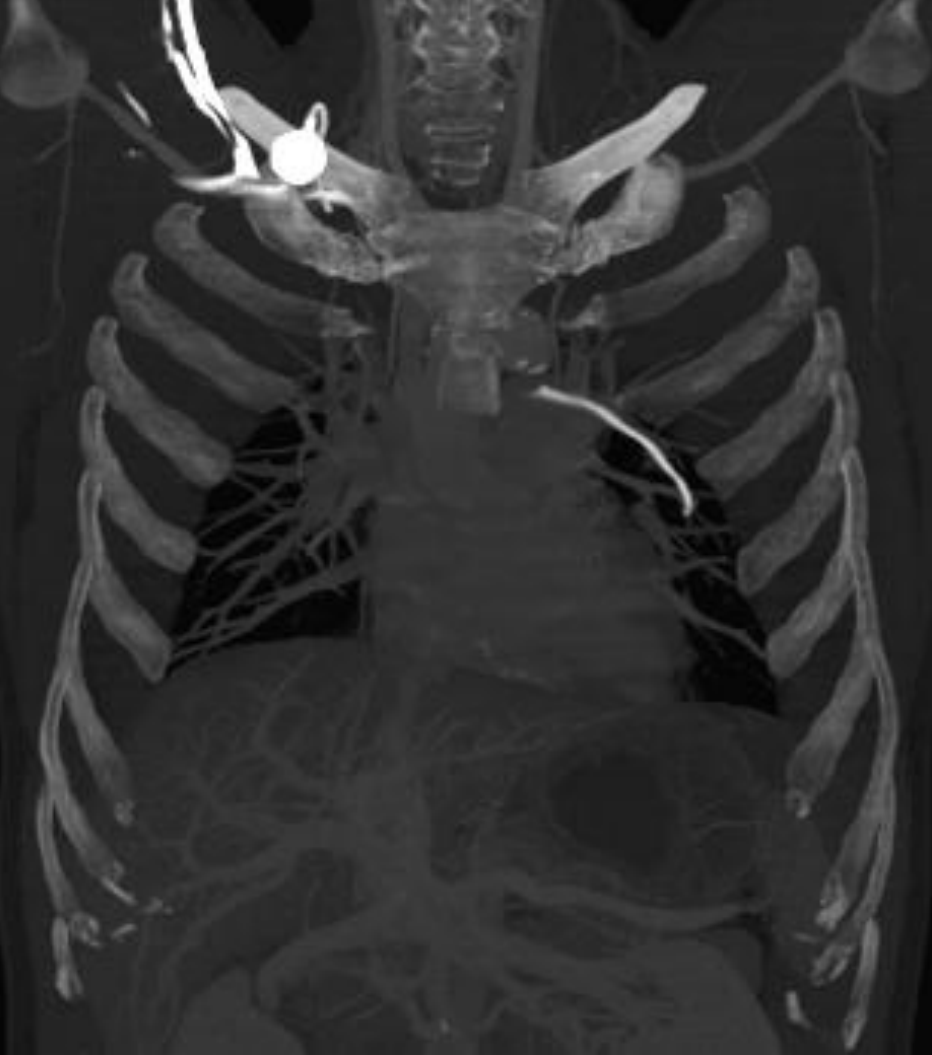

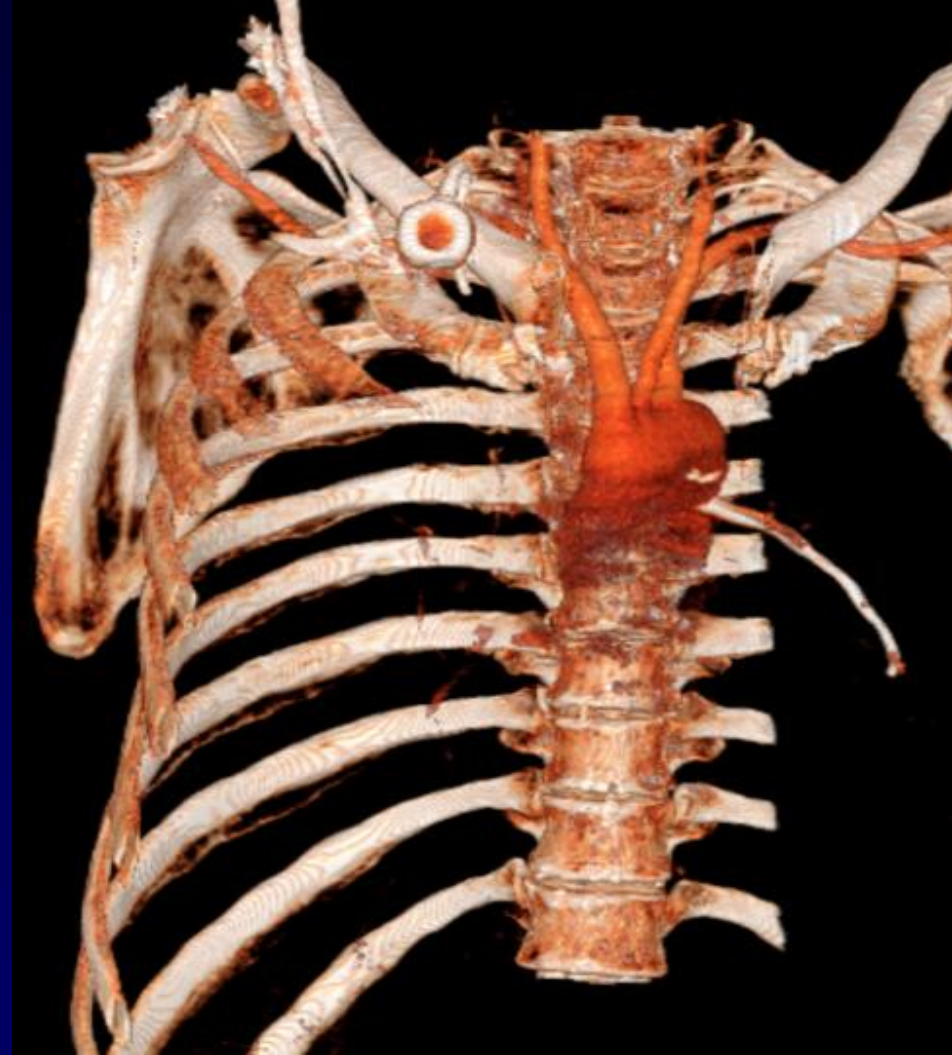

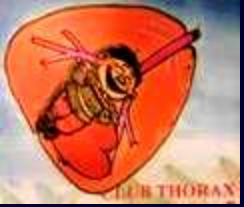

Diagnostic ?



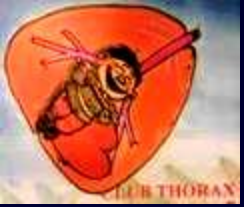

Diagnostic

**Chambre implantable
Fracture et migration du cathéter
dans l'artère pulmonaire gauche**



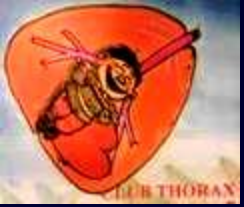

Conduite à tenir ?



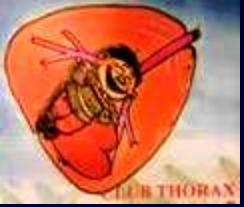

Extraction par voie endo-vasculaire à l'aide d'un lasso

Car risque de :

- * Thrombose**
- * Sepsis**
- * Perforation**
- * Troubles du rythme**
(en cas de cathéter intra-cardiaque)

**Vous voyez,
C'est un jeu
d'enfant !**





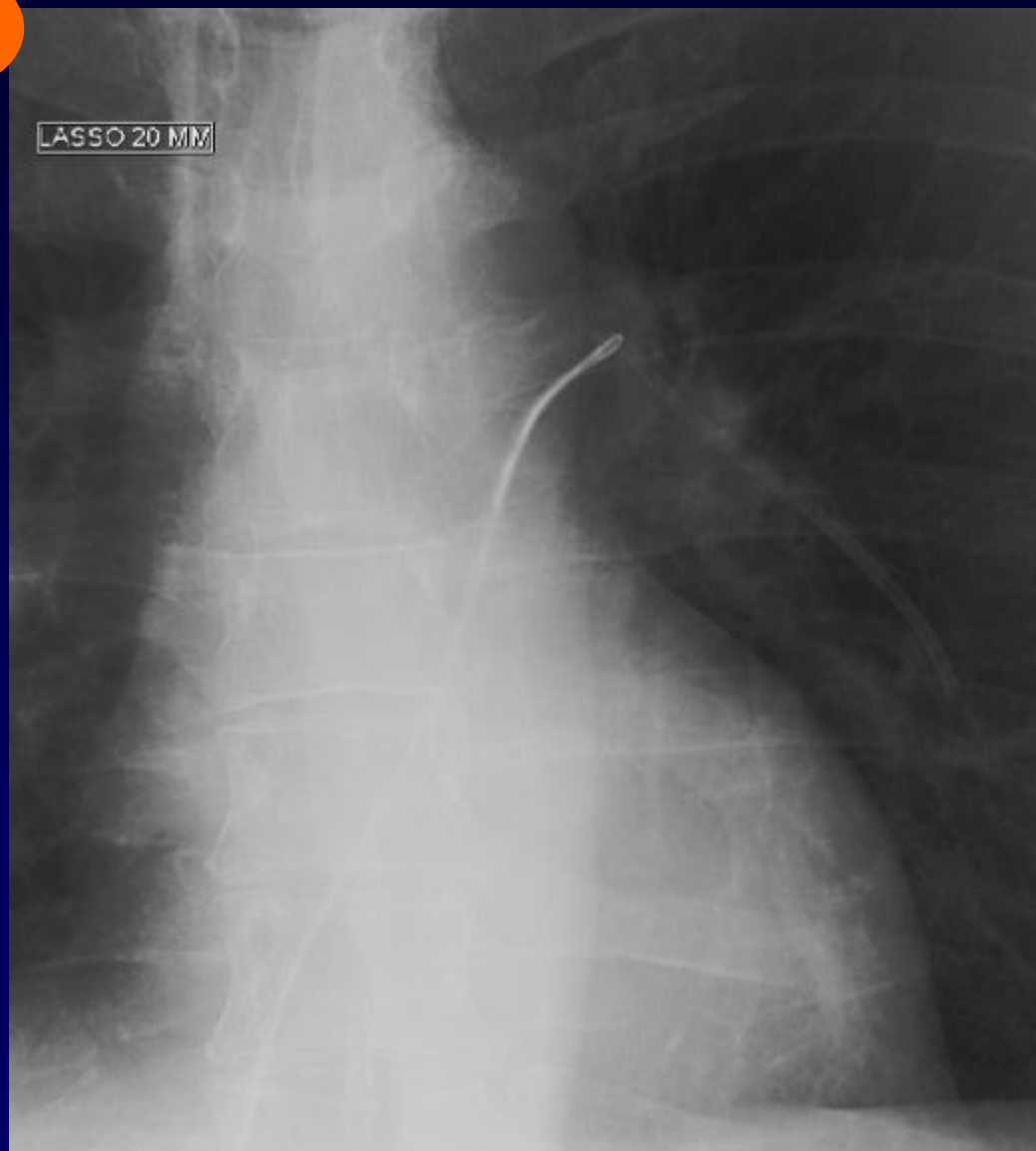

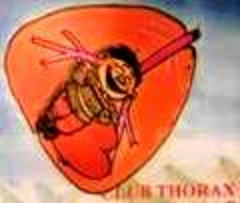

Discussion

Fracture au niveau de la
pince costo-claviculaire

