



J . GIRON – P . FAJADET

Femme de , 61 ans

Sarcoïdose médiastinale connue depuis 6 ans,

Diagnostiquée par biopsie bronchique.

ATCD: diabète, coronaropathie non stentée

Apparition d'une condensation du LSD







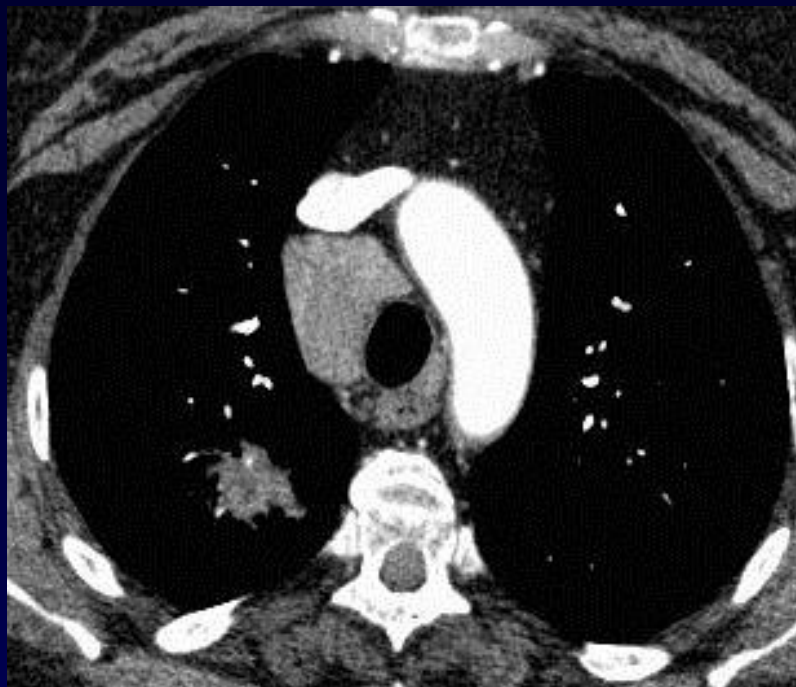

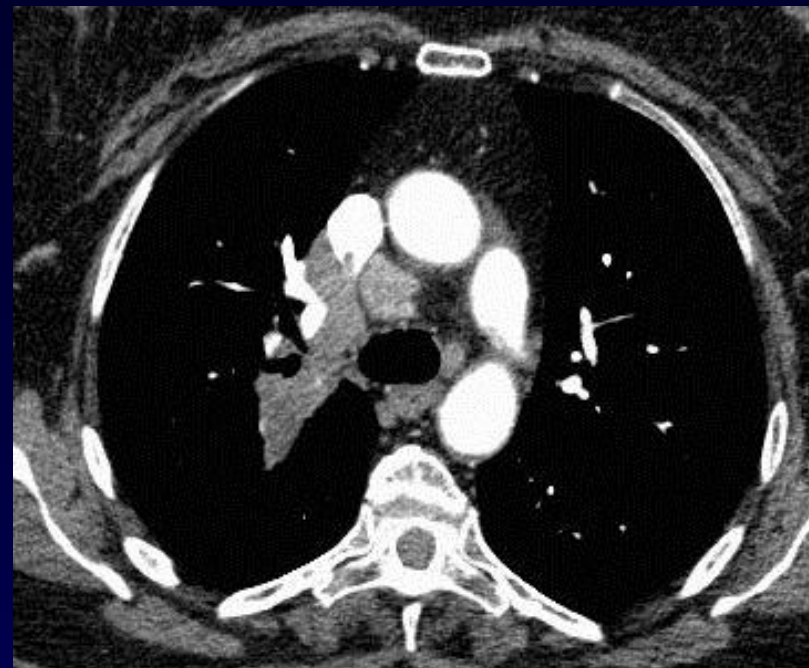

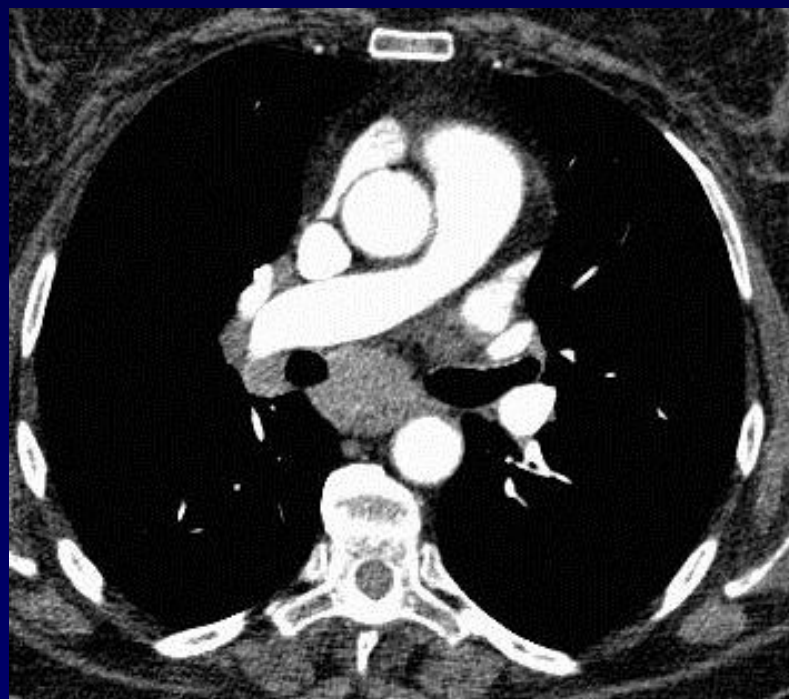

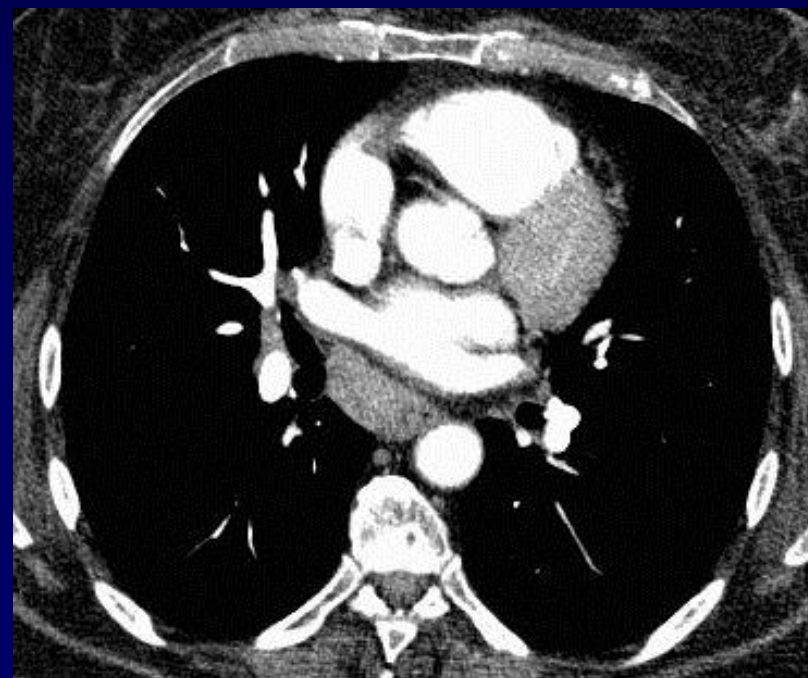

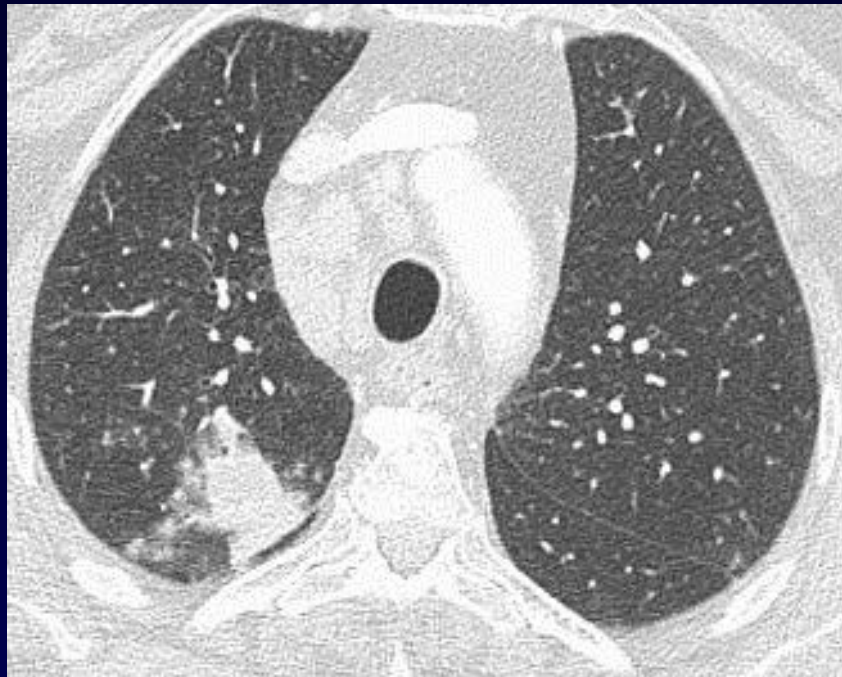

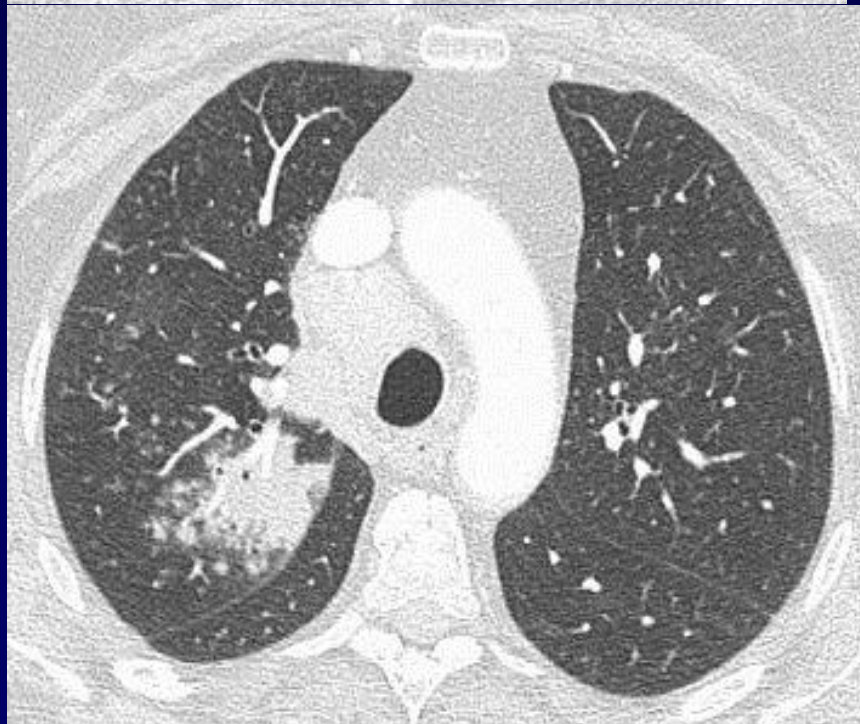

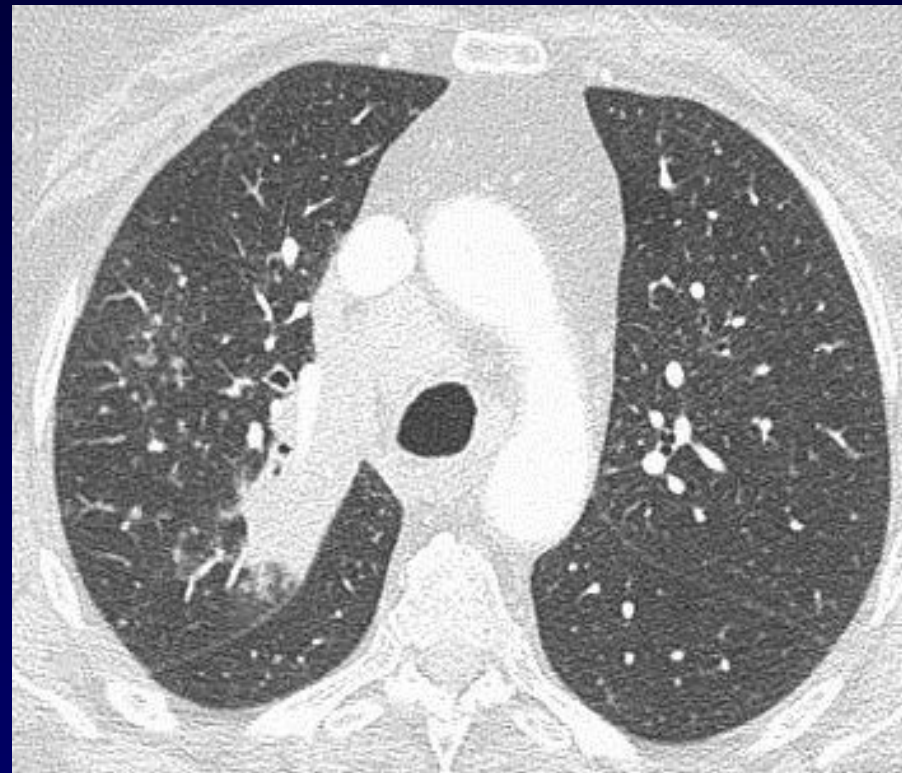

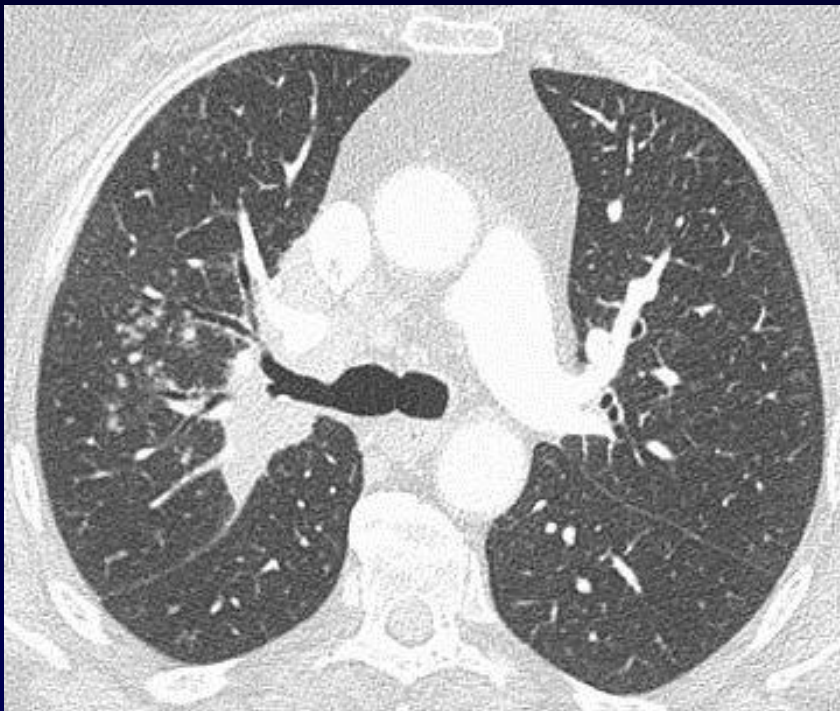

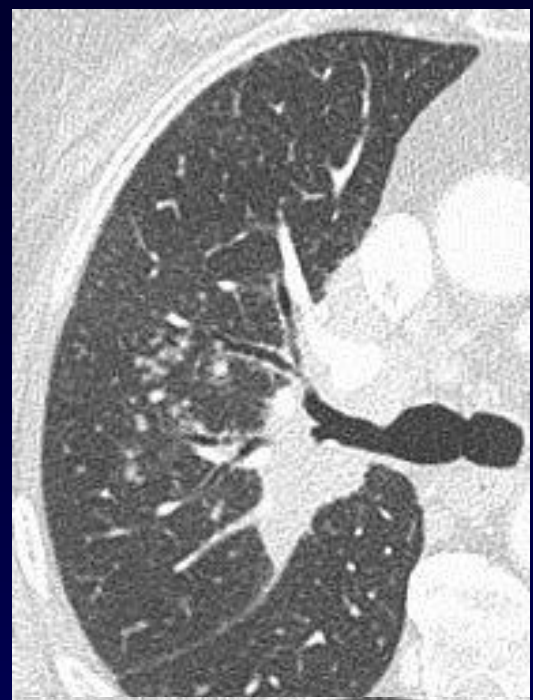

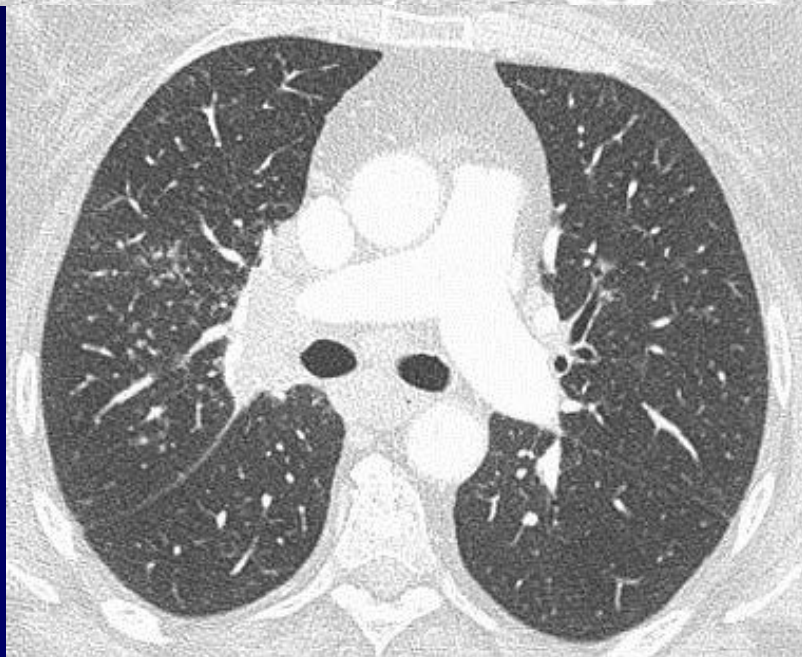

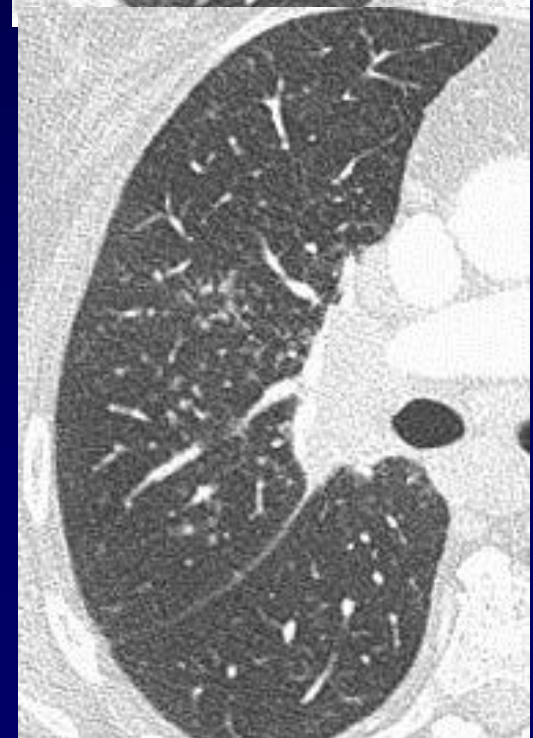

Pas de corticoïdes

Antibiothérapie

Fibroscopie bronchique avec Biopsies bronchiques LSD

Et LBA:

Hyperlymphocytose (52%) à CD8

Pas de nécrose ni granulome

Recherche Mycobactérie négative

Persistance à 3 mois: Biopsie sous TDM

Diagnostic ?

Follicules épithélio-giganto-cellulaires avec fibrose sans nécrose



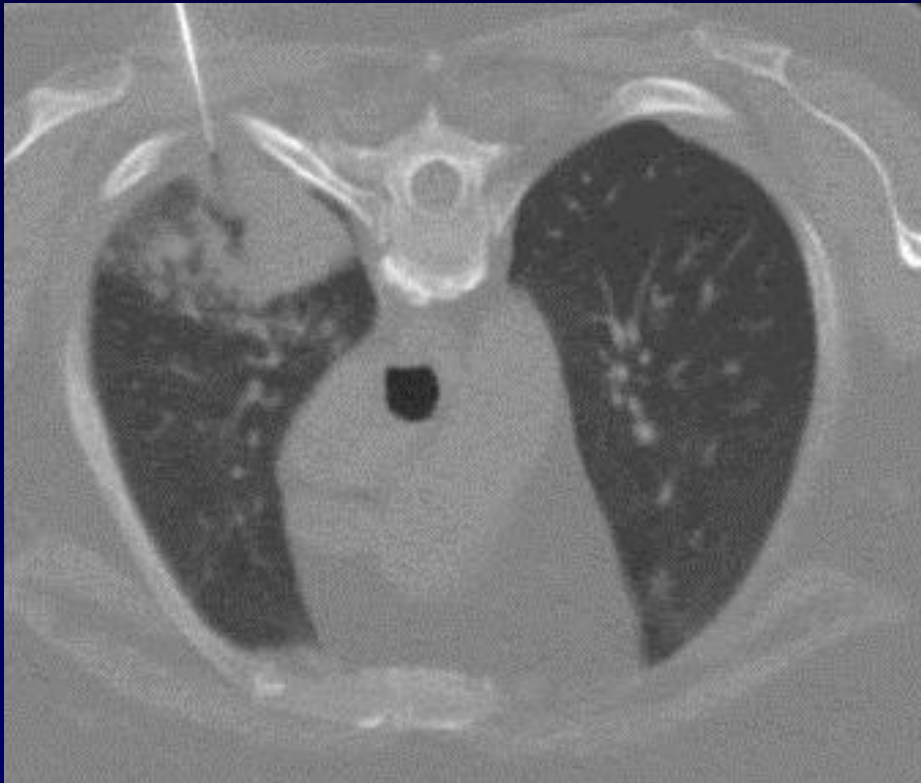

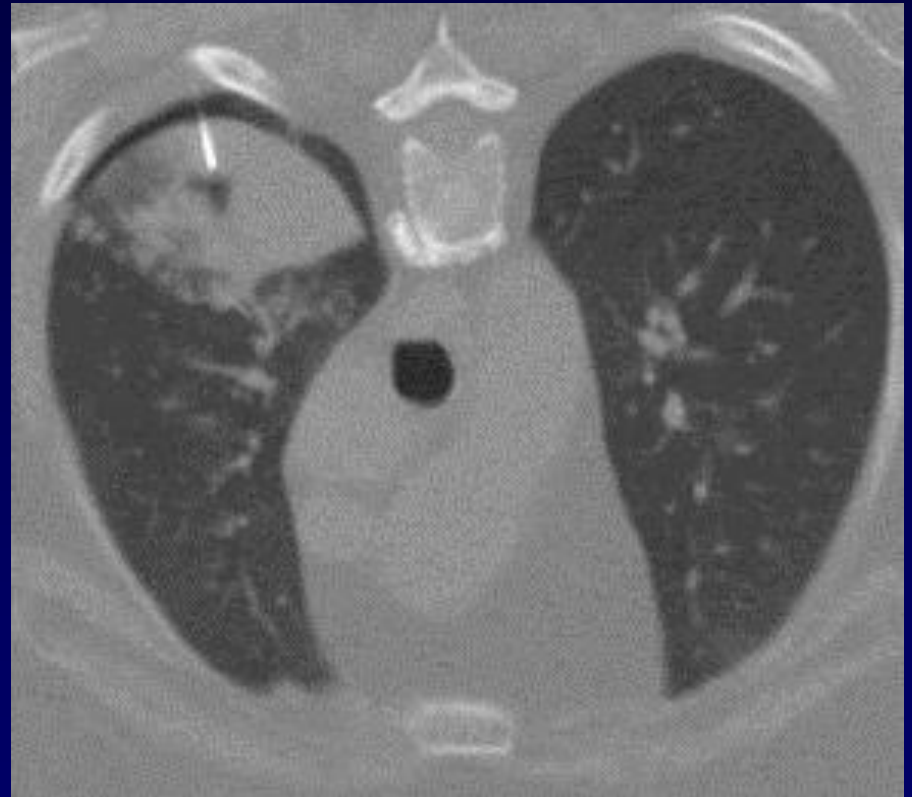

1 mois après , aggravation avec fièvre







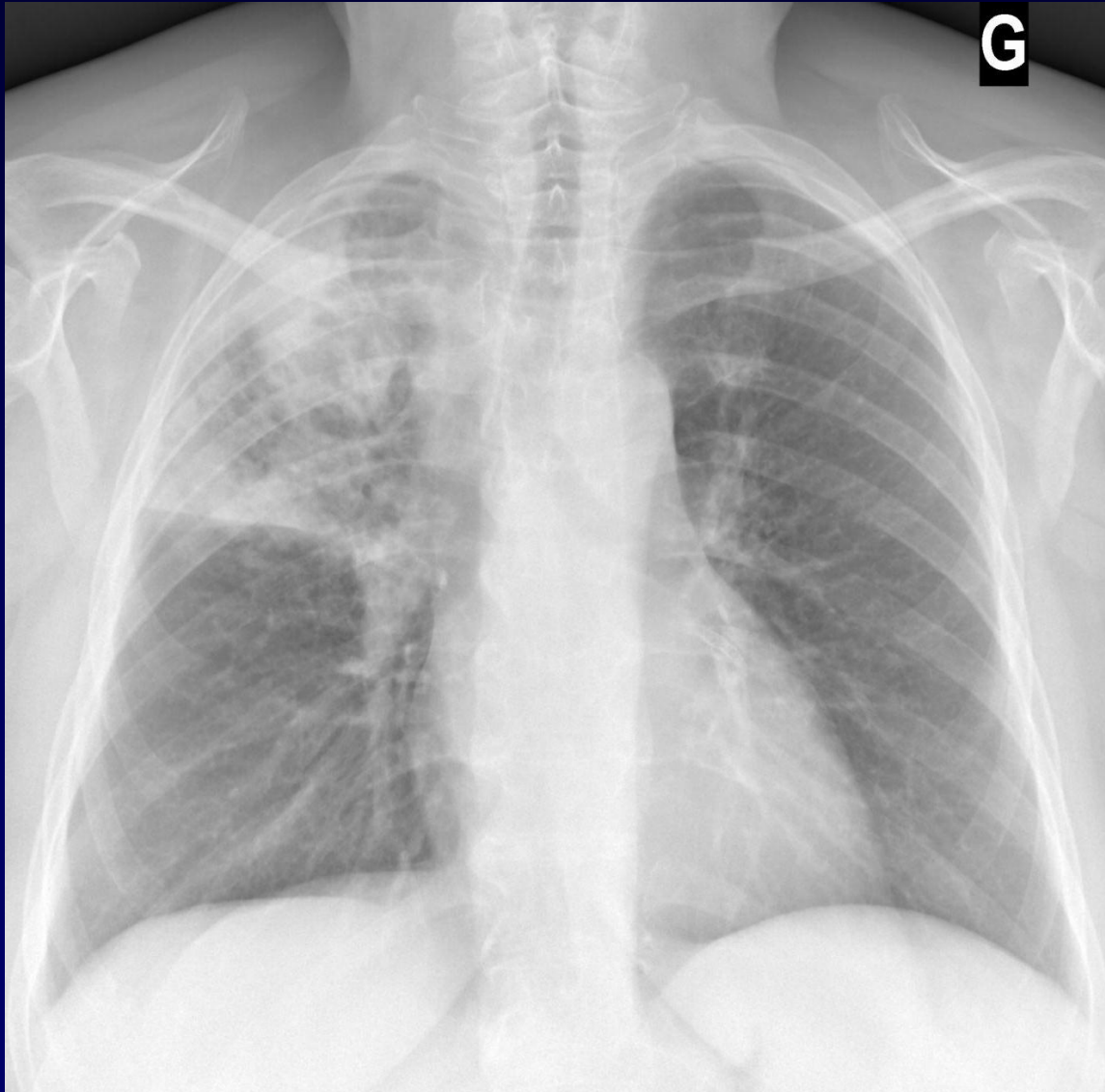

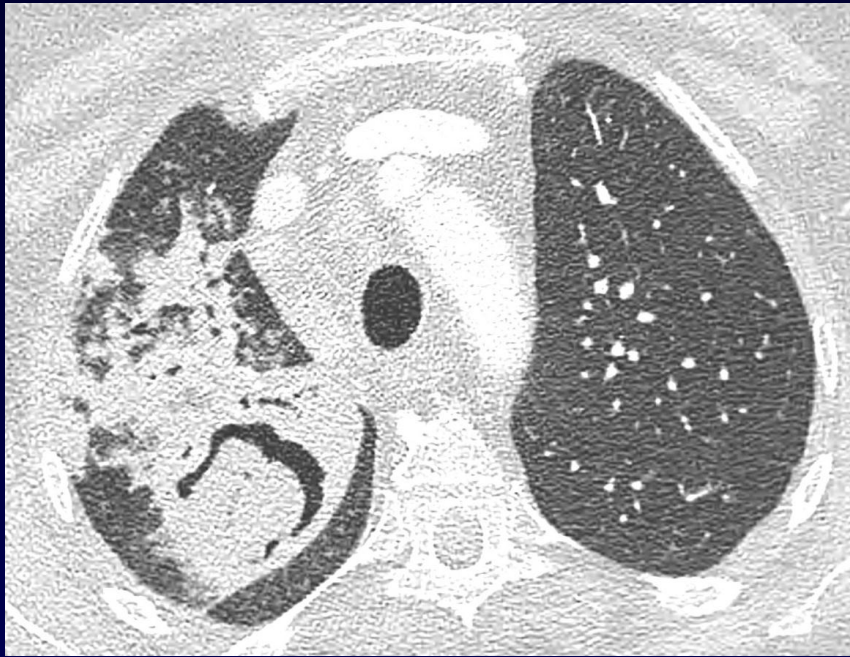

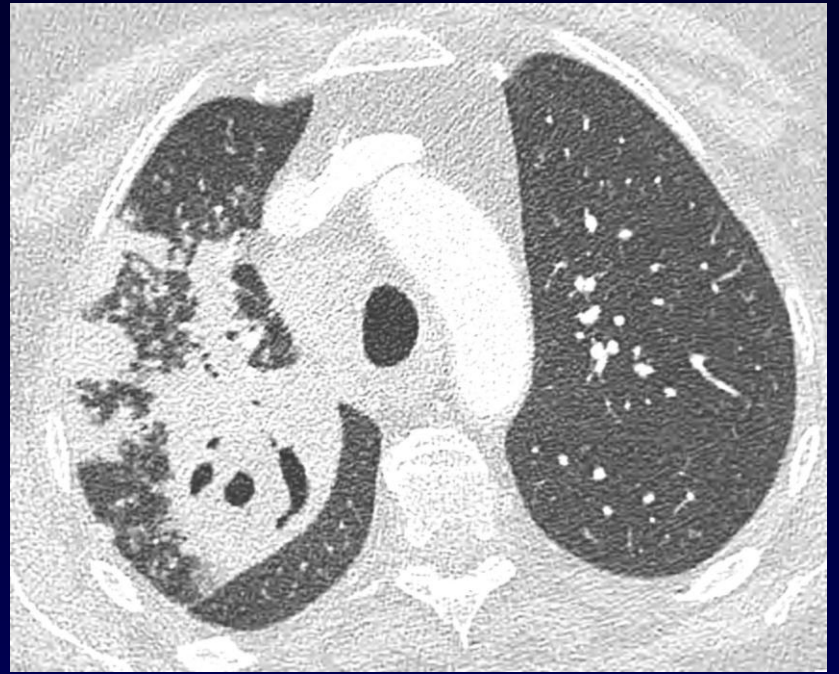

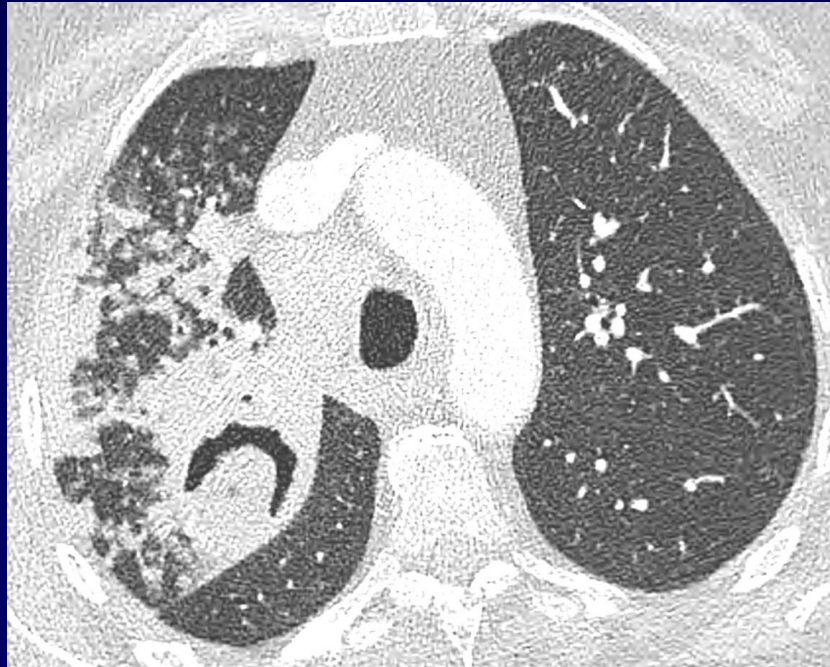

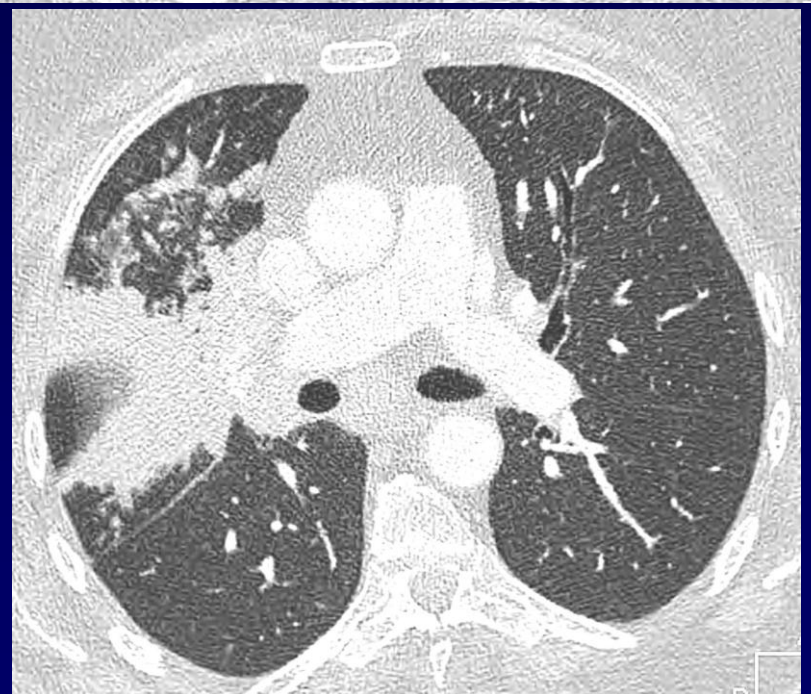

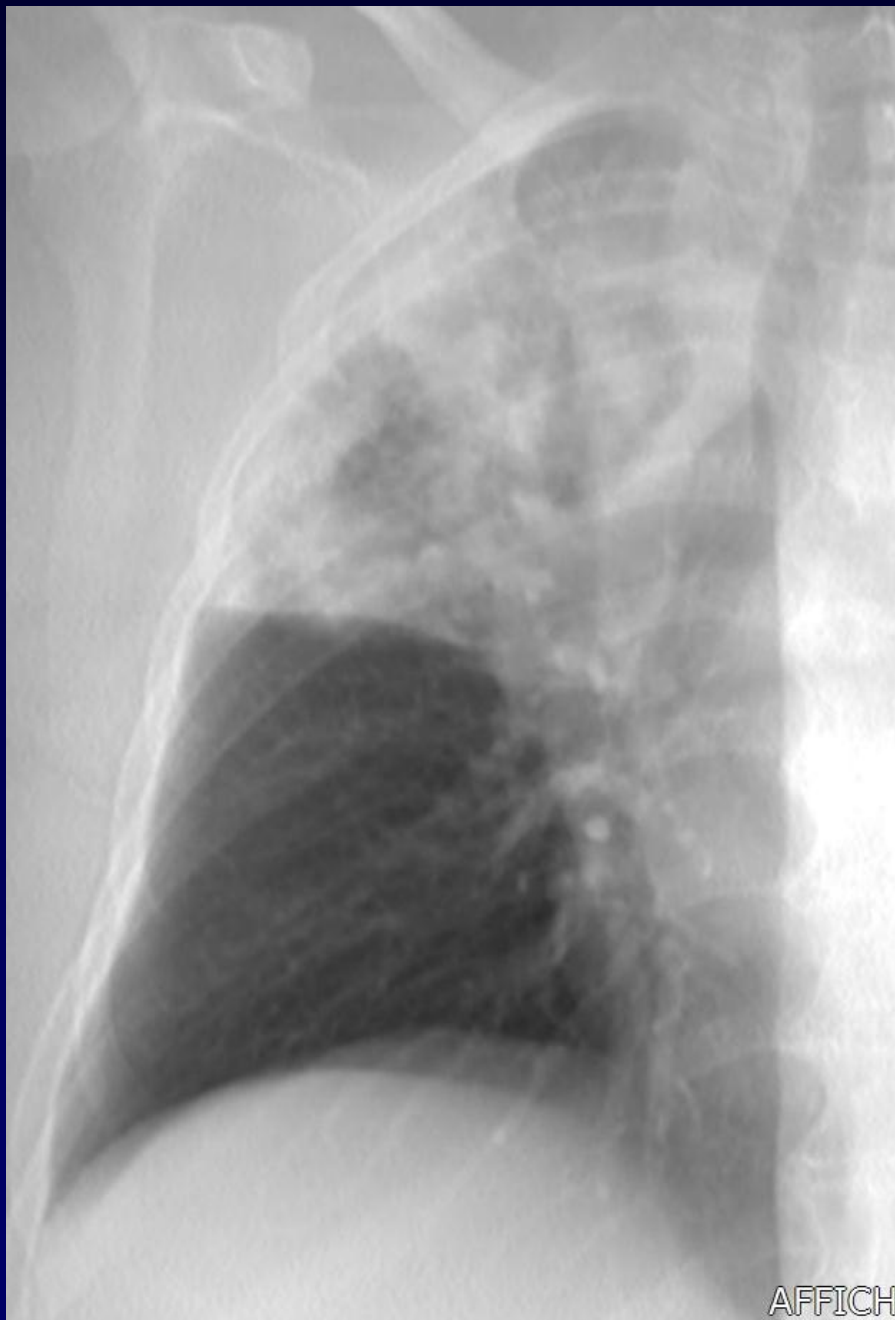

AFFICH



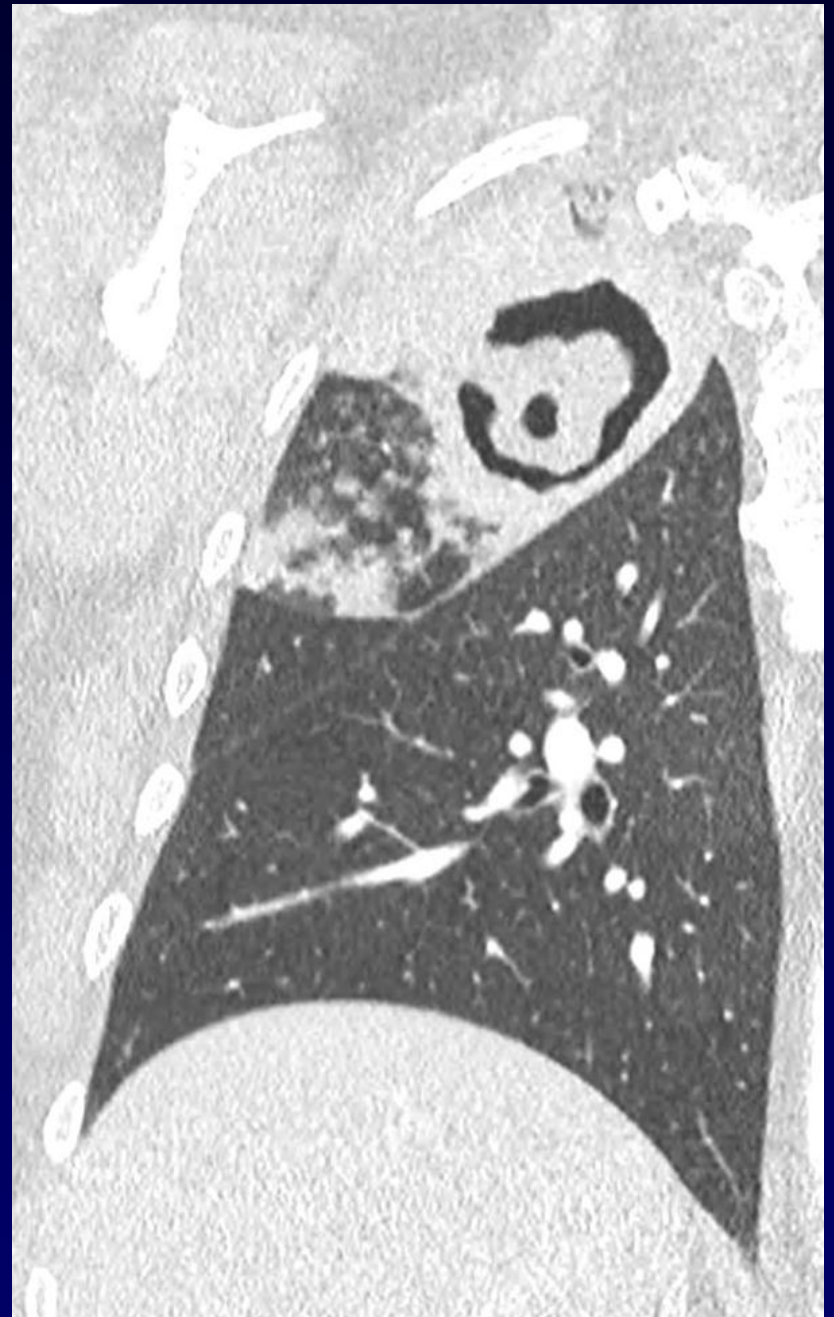

Diagnostic ?

**Fibroscopie , aspiration Bronchique :
PCR BK Positive**

DIAGNOSTIC

**Tuberculose pulmonaire chez une patiente
porteuse d'une Sarcoïdose**