A LACOUT

Patient de 54 ans

Découverte d'un nodule au cours d'un scanner thoracique

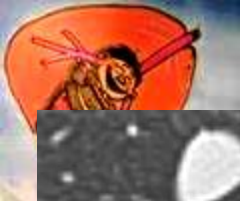

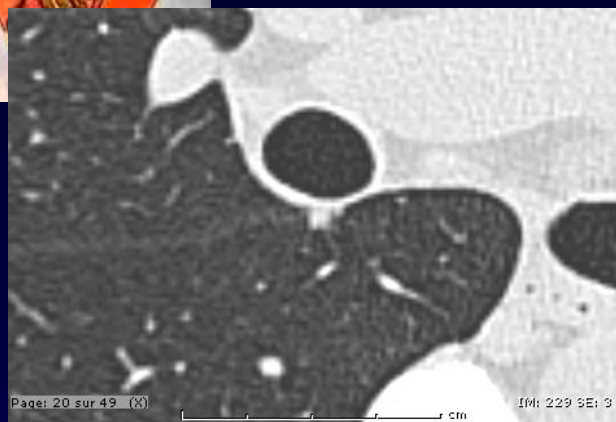

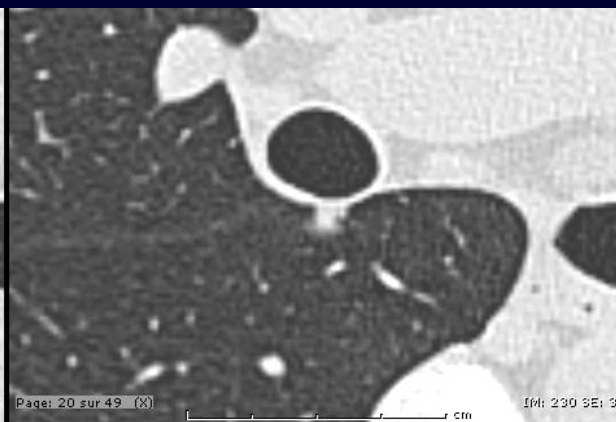

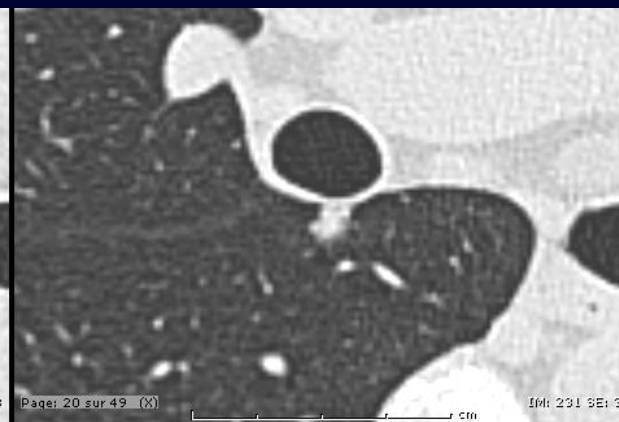

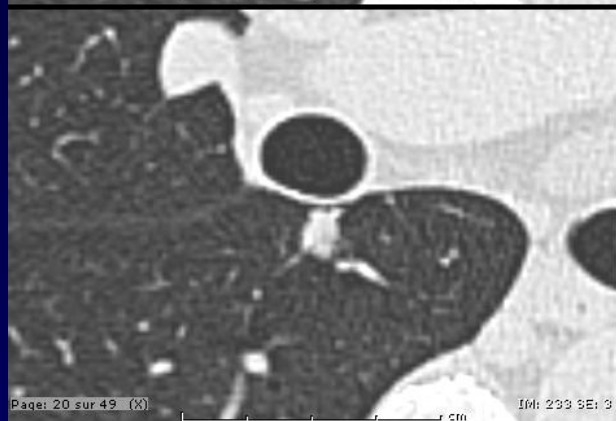

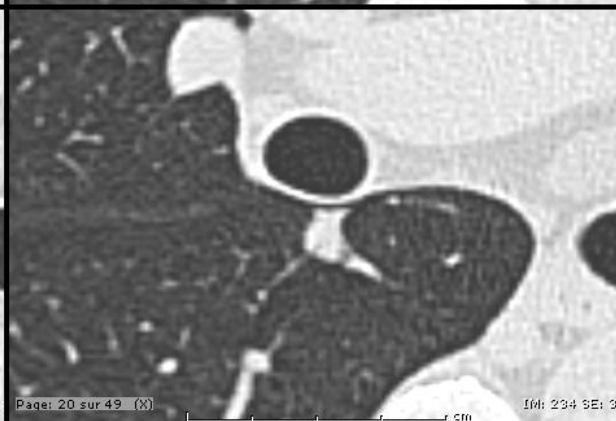

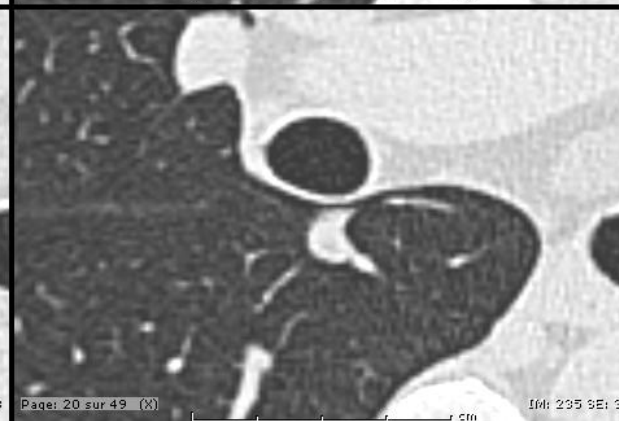

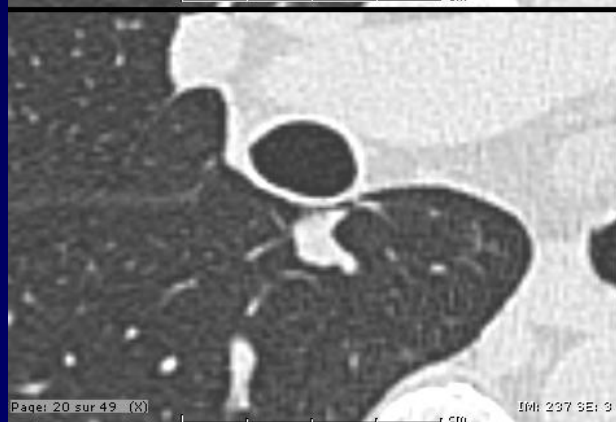

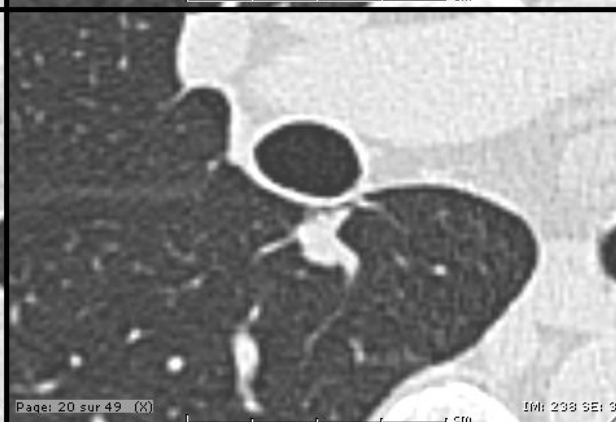

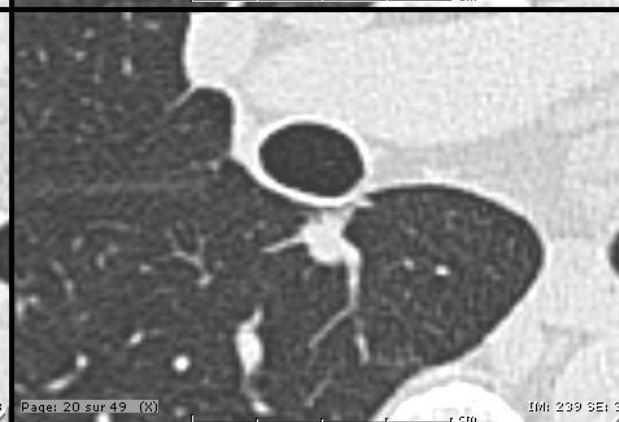

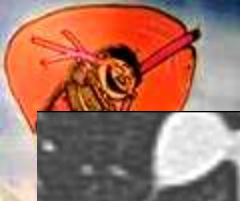

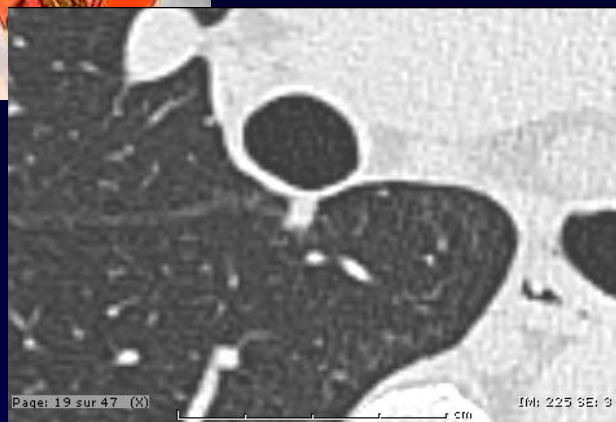

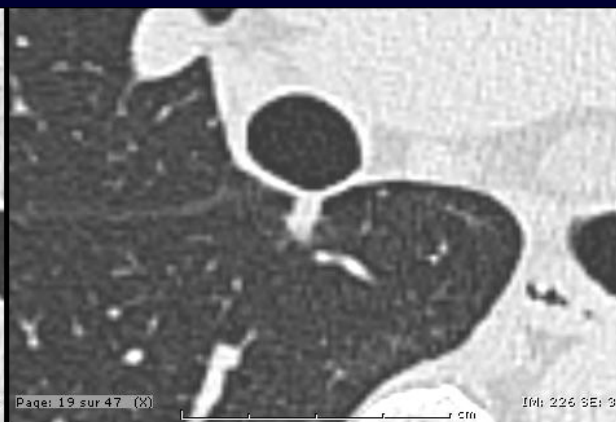

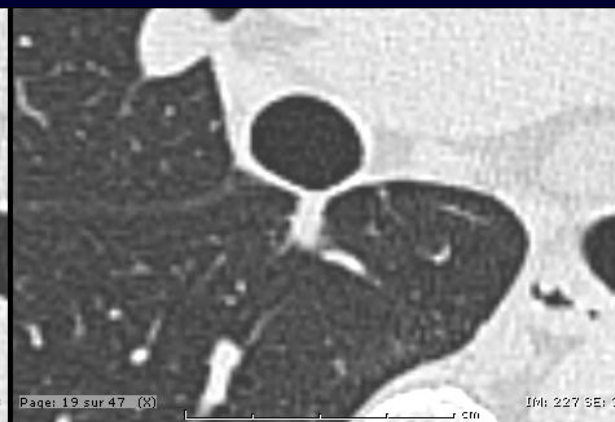

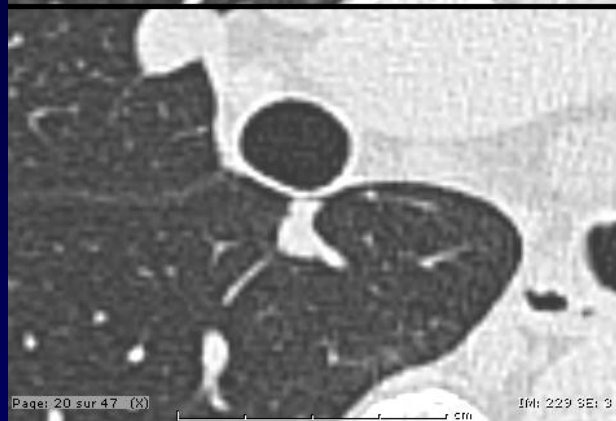

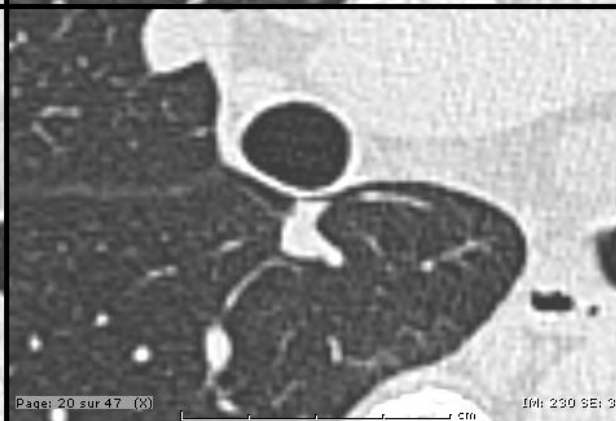

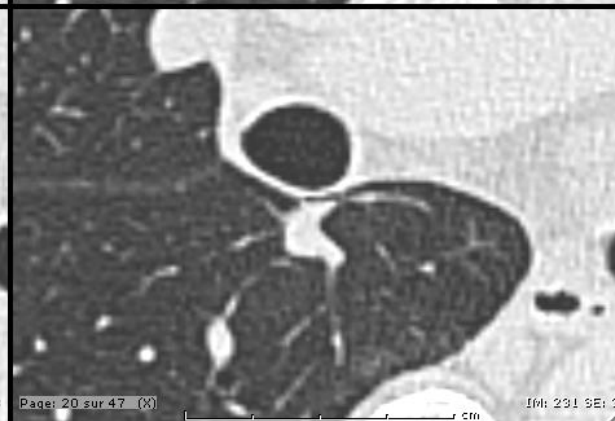

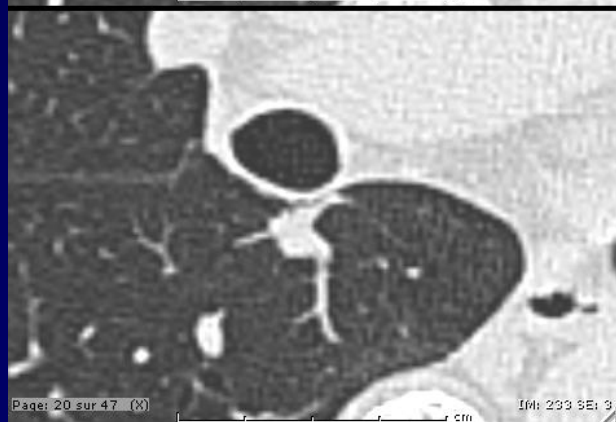

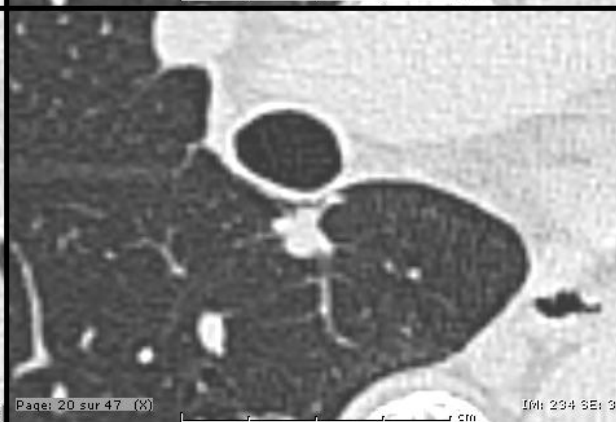

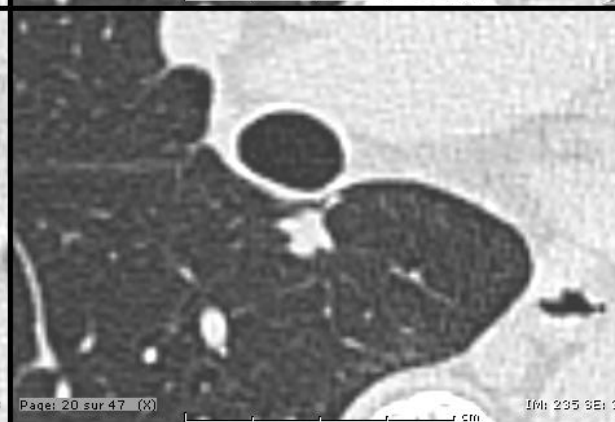

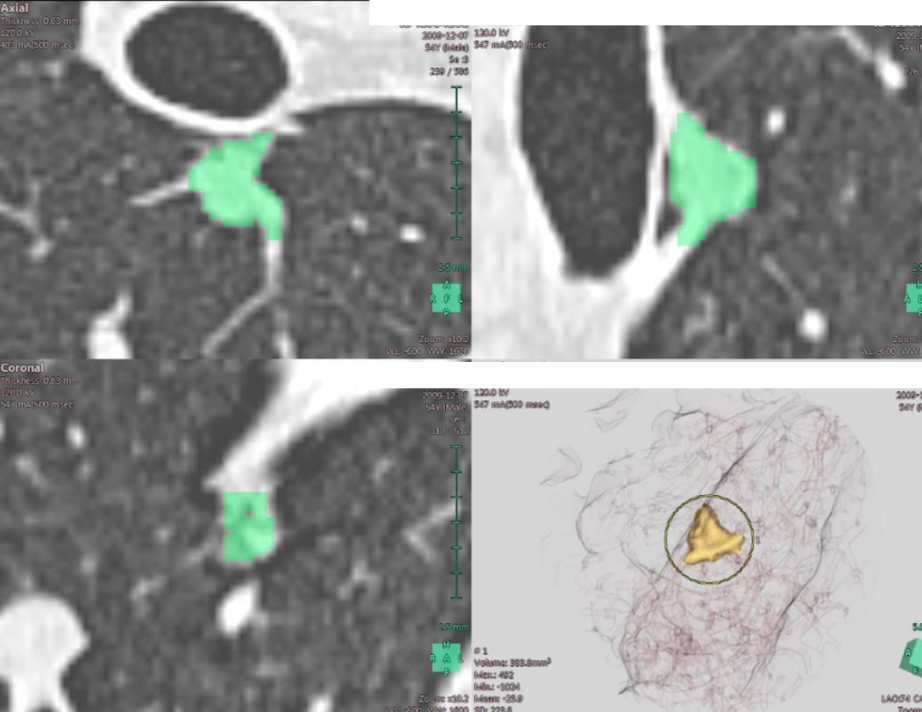

Malgré les mises en garde répétées... une surveillance est effectuée une fois, puis stoppée devant la stabilité du nodule...

Décembre 2009 – Novembre 2010 (11 mois) /
385 mm³ : Stabilité





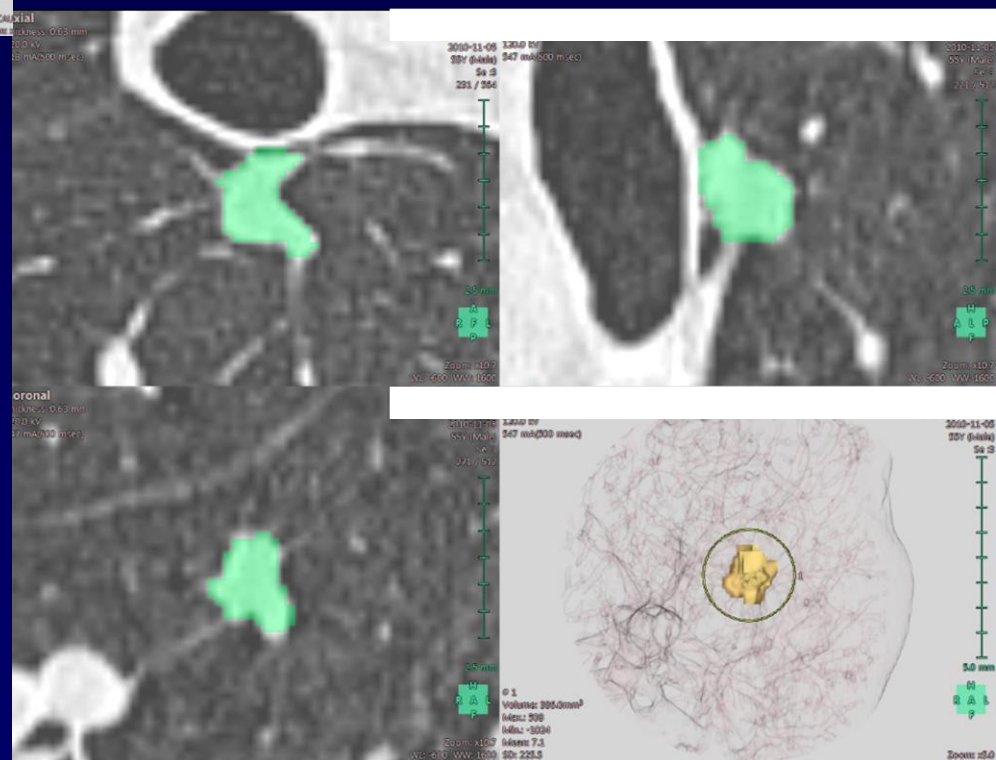

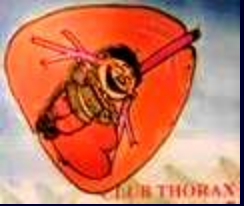

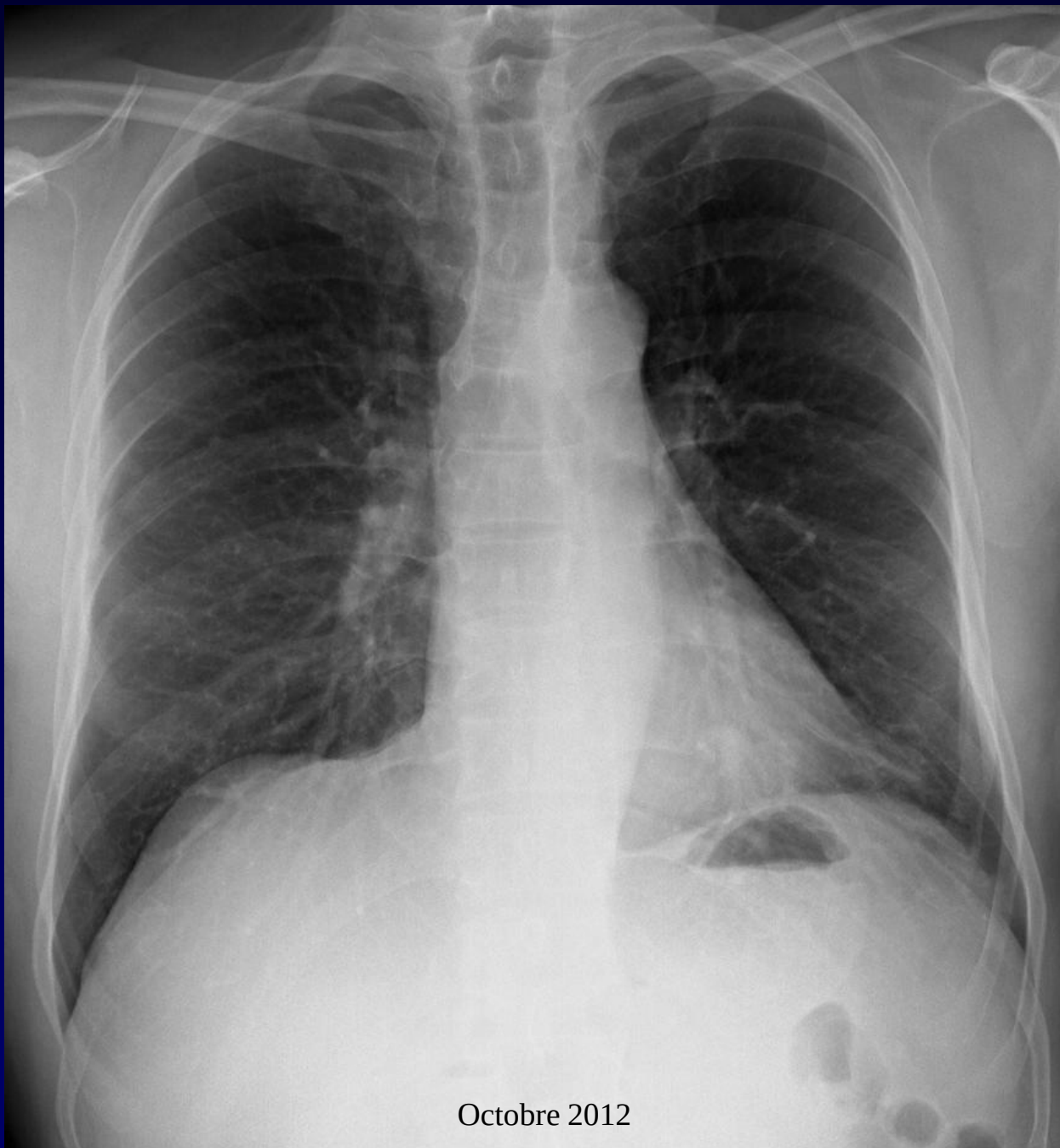

Octobre 2012



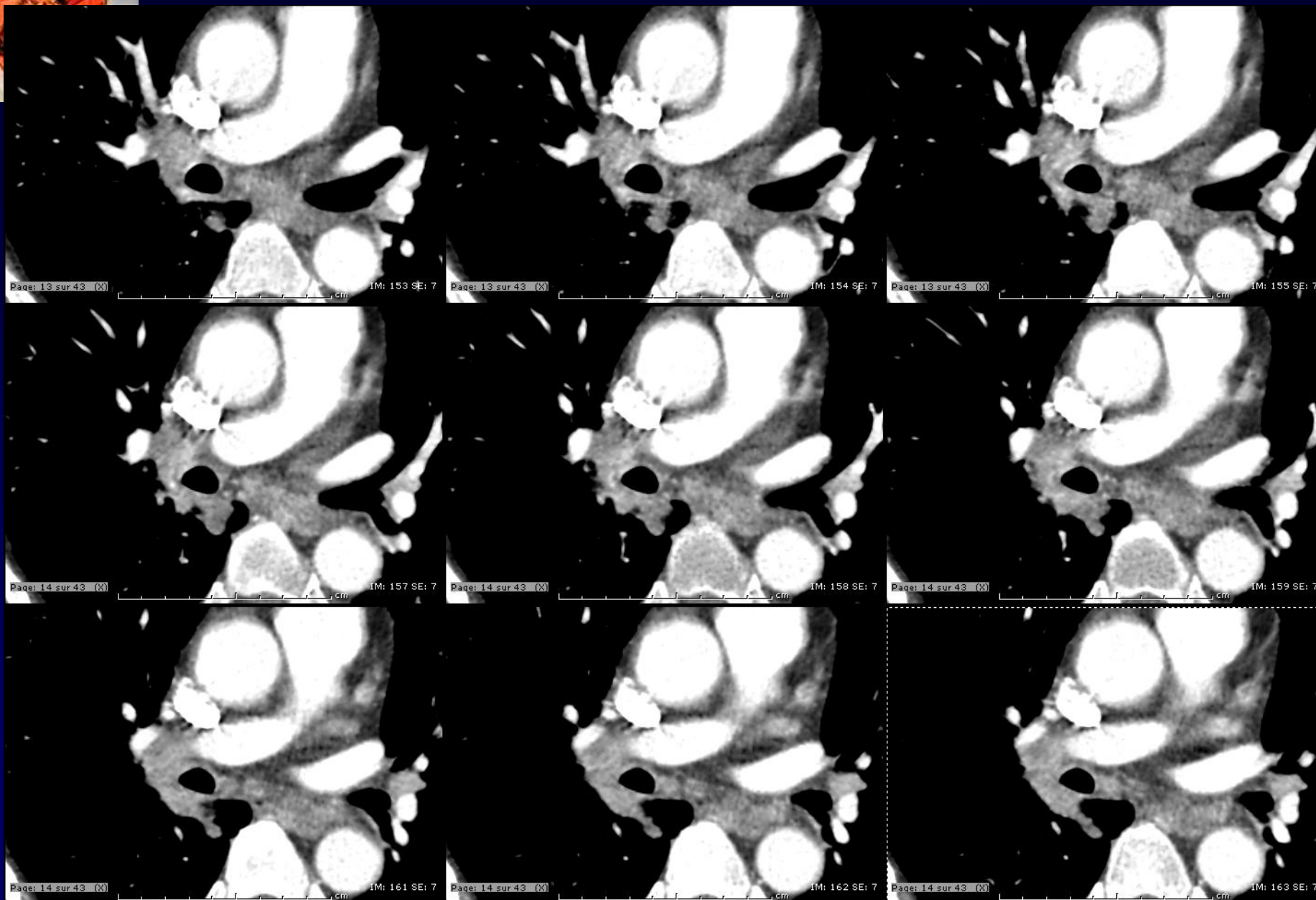

Janvier 2013



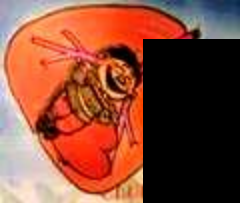

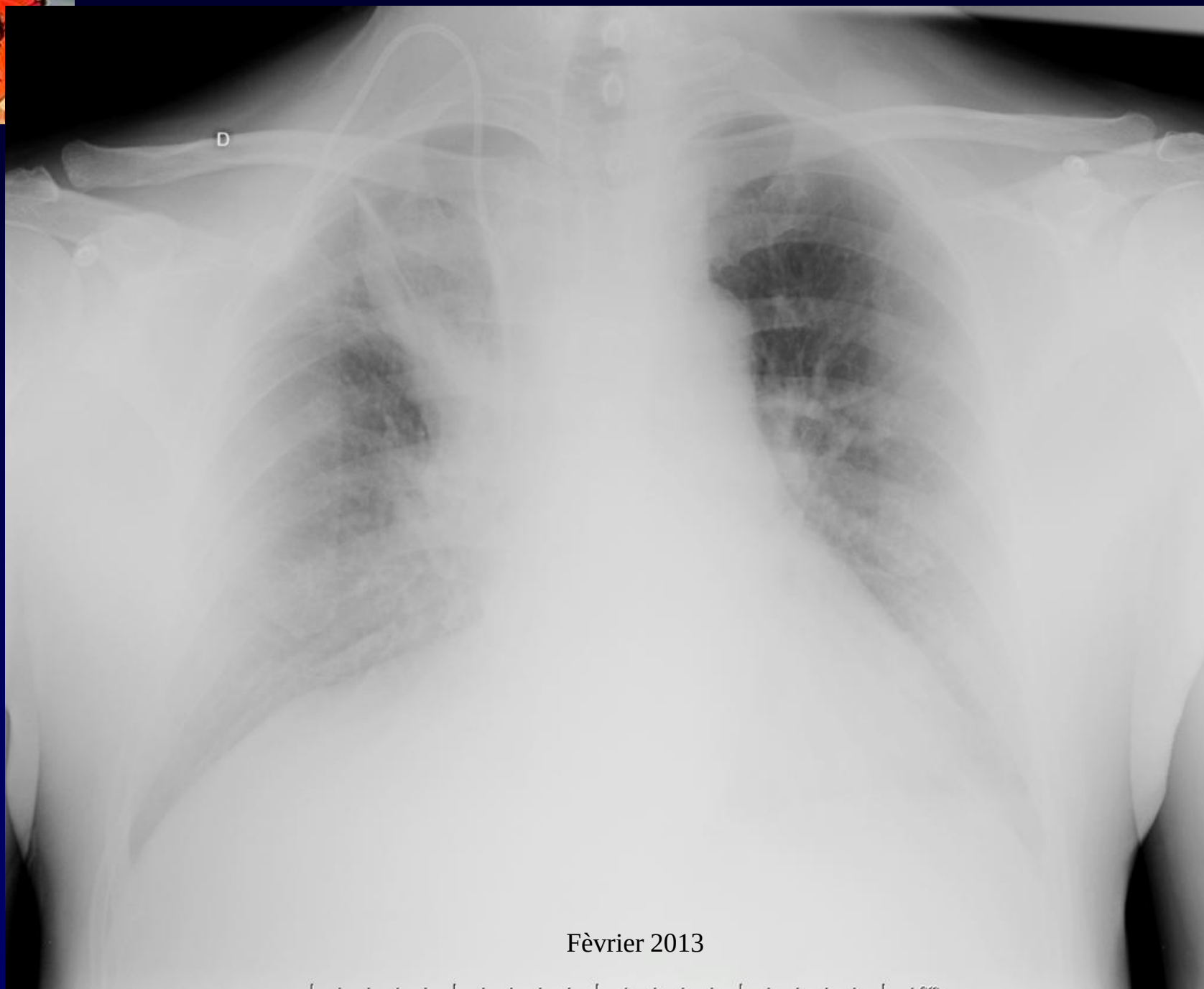

Fèvrier 2013



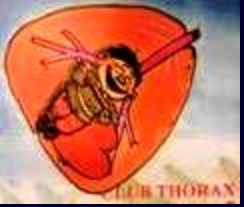

Diagnostic ?



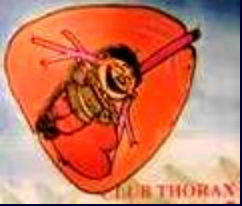

Diagnostic ?

Le nodule était suspect : irrégulier et spiculé

Carcinome à grandes cellules M+ (os)

Evolution d'un cancer bronchique

Stable puis fulminant