



Femme de 75 ans

Cancer colique M+

Radiographie thoracique





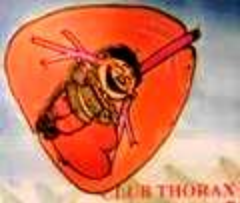

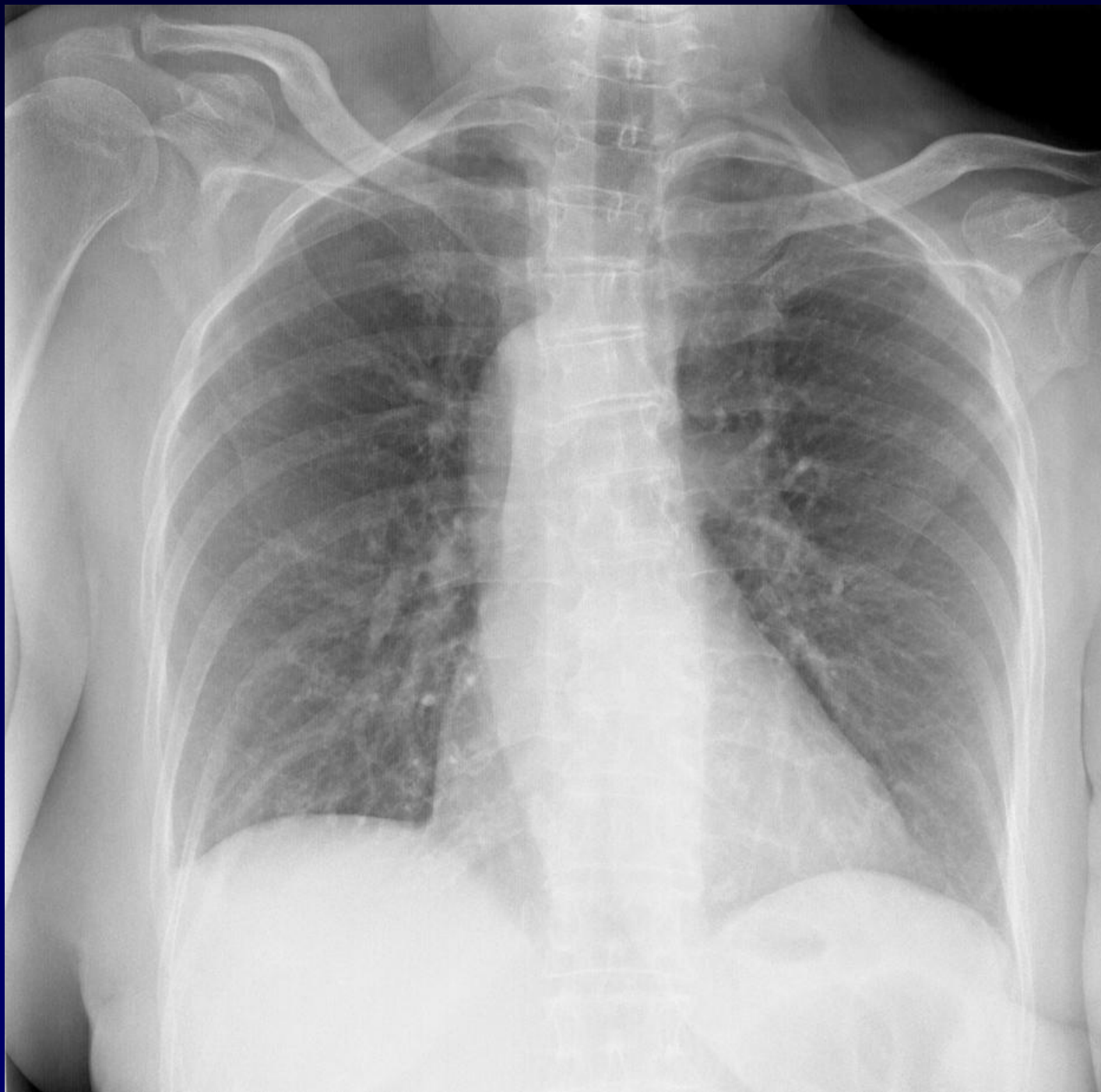

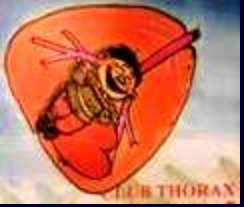

Diagnostic ?



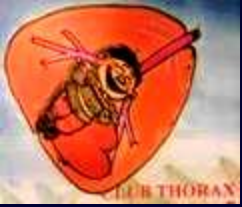

Diagnostic

Crosse aortique droite – image en « miroir »

Différent du « syndrome de Neuhauser » où ASC gauche aberrante (pré trachéale)

TABC gauche

Involution complète de l'arc gauche

Cardiopathies congénitales associées





