

A Khalil – MF Carette

H, 46 ans

Douleurs thoraciques

TDM thoracique





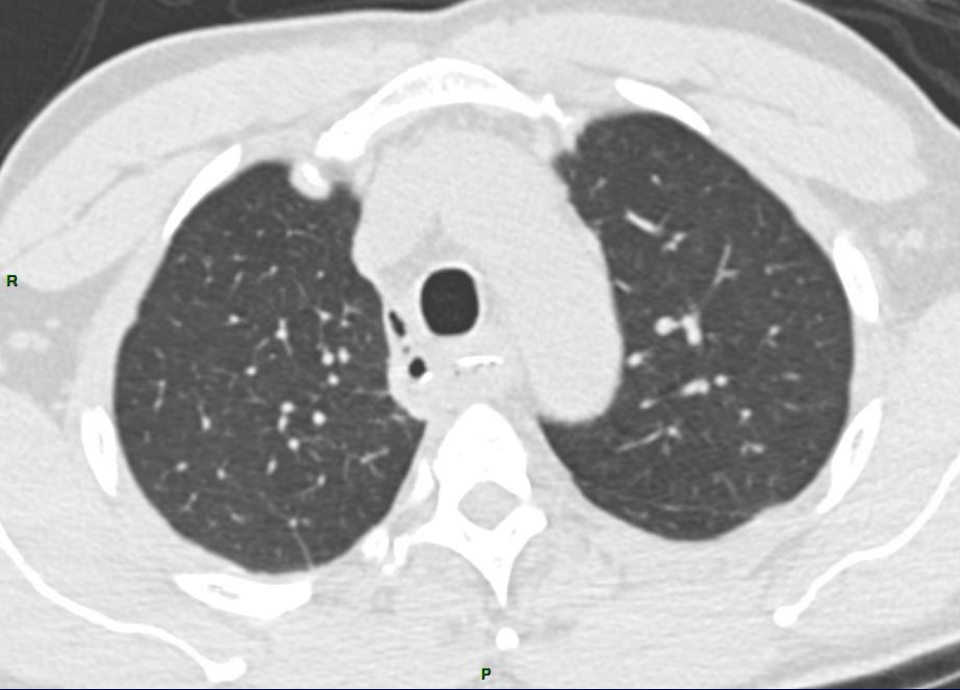

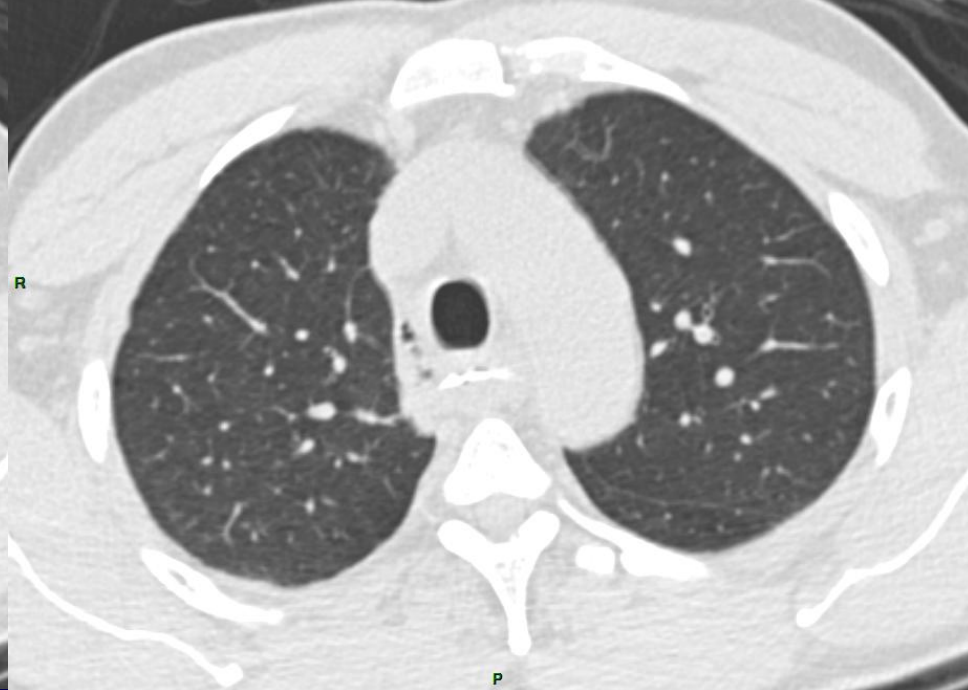

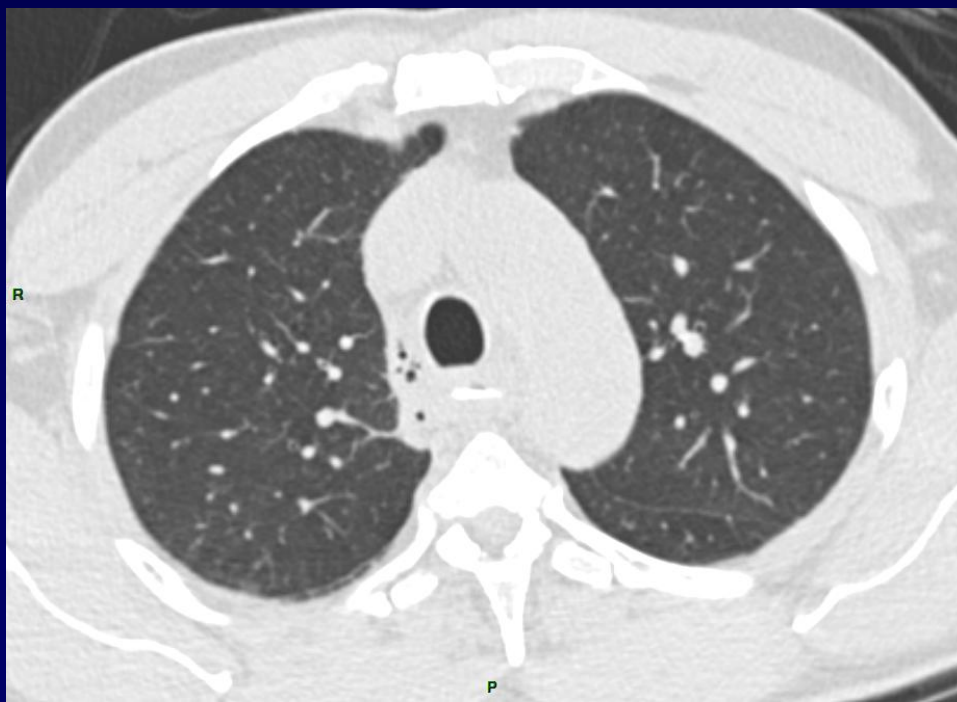

Diagnostic ?







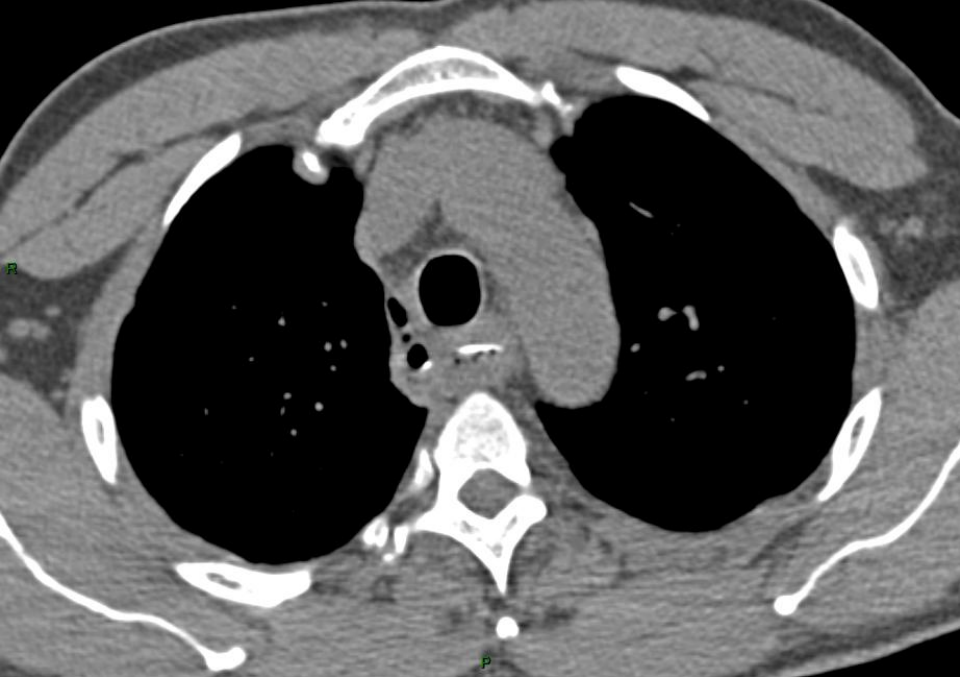

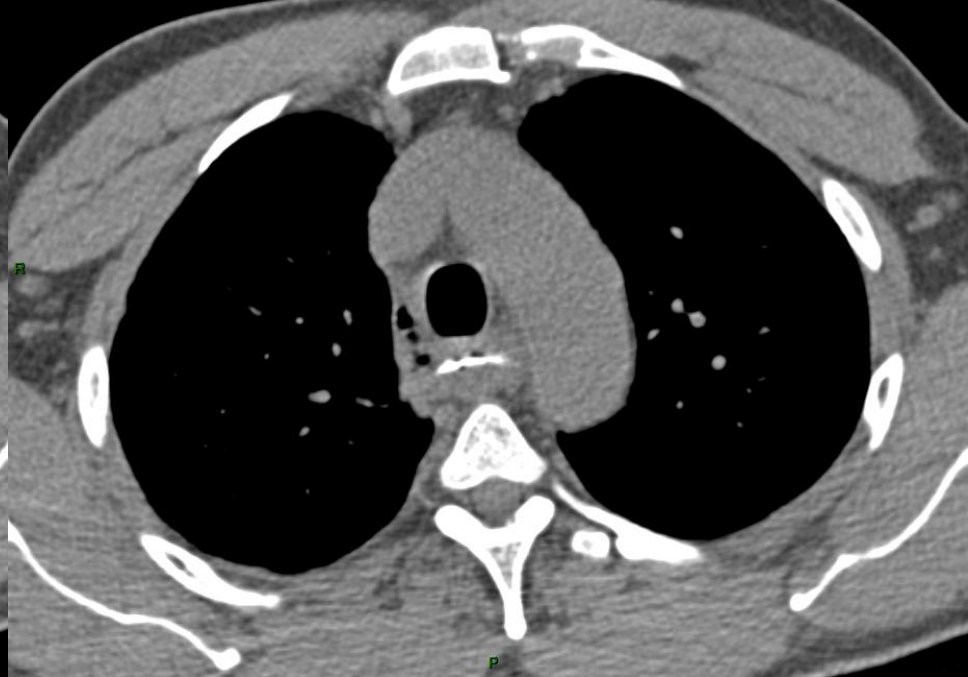

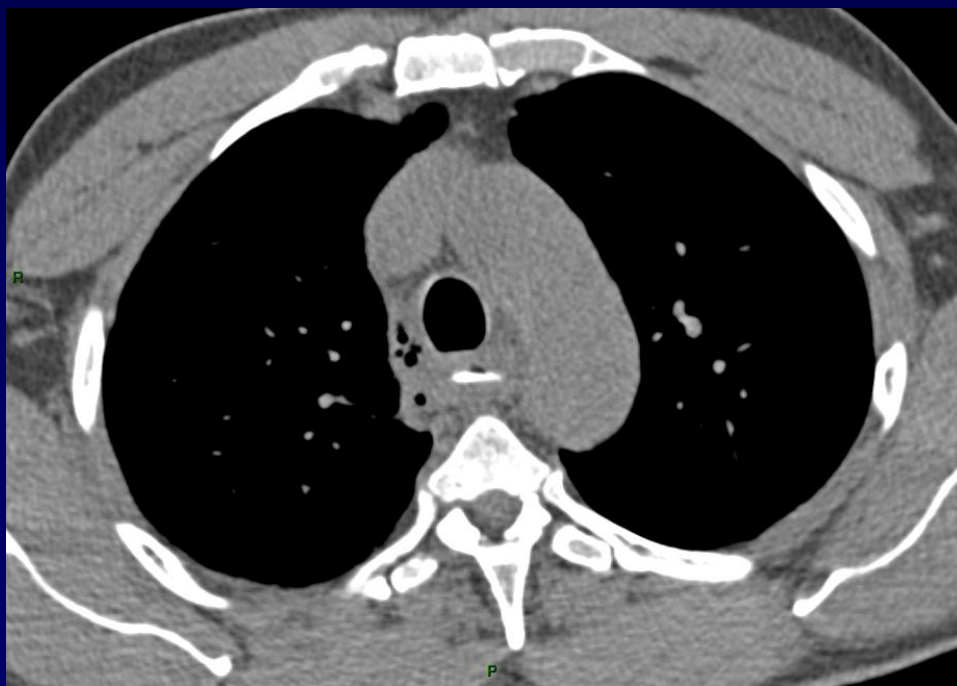

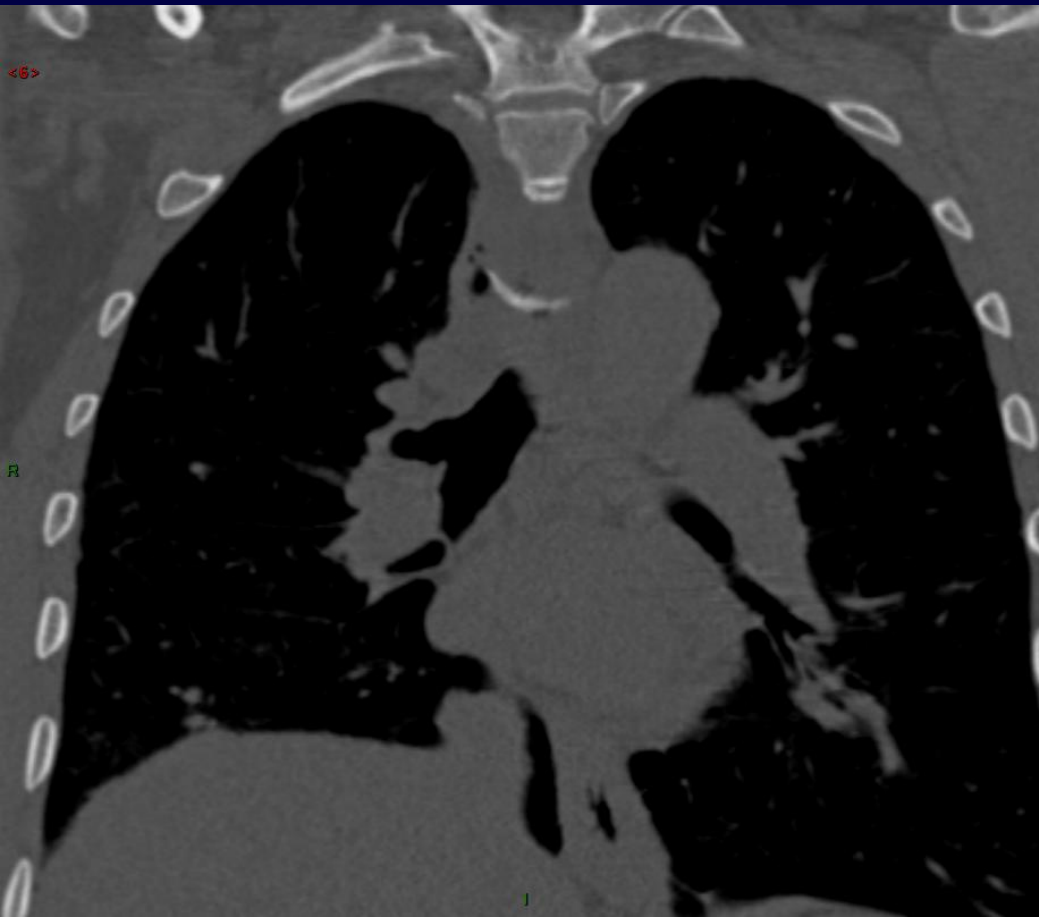

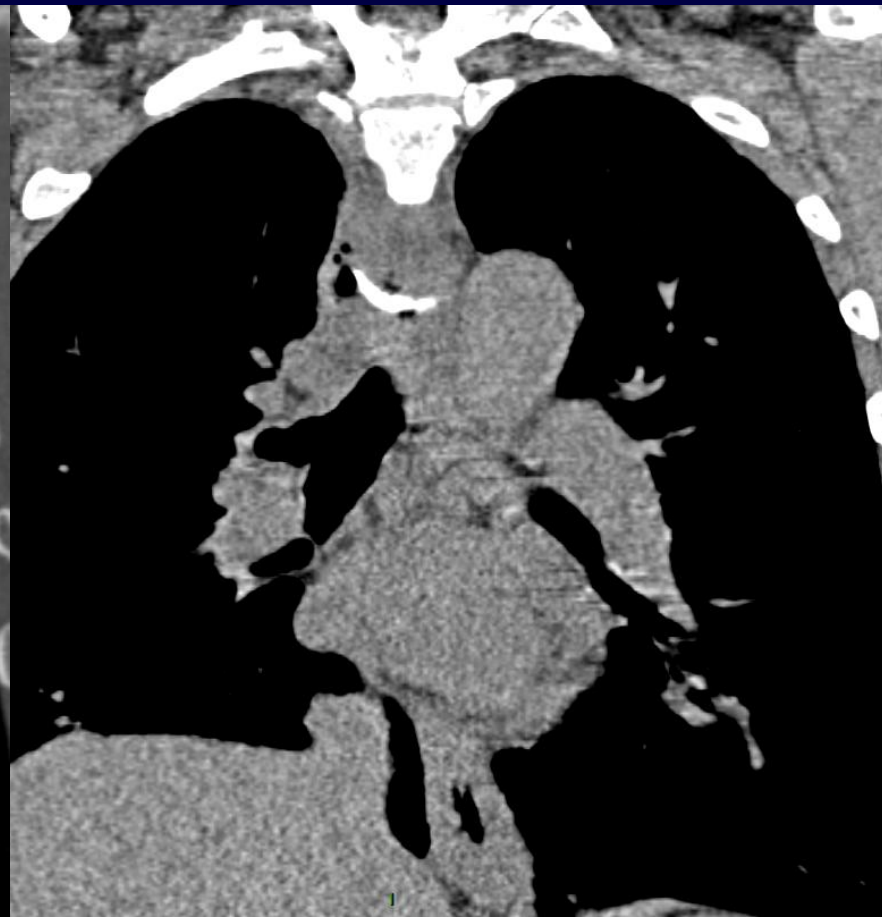

Perforation de l'œsophage par une arrête de poisson avec pneumomédiastin



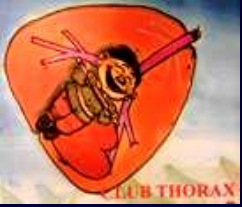

Examen TDM (4 jours) après ablation de l'arrête par fibroscopie digestive

