**M EL HAJJAM**  
**S DREMATCHEFF**  
**P LACOMBE**

- **Patient de 62 ans**
- **Masse thoracique douloureuse**



















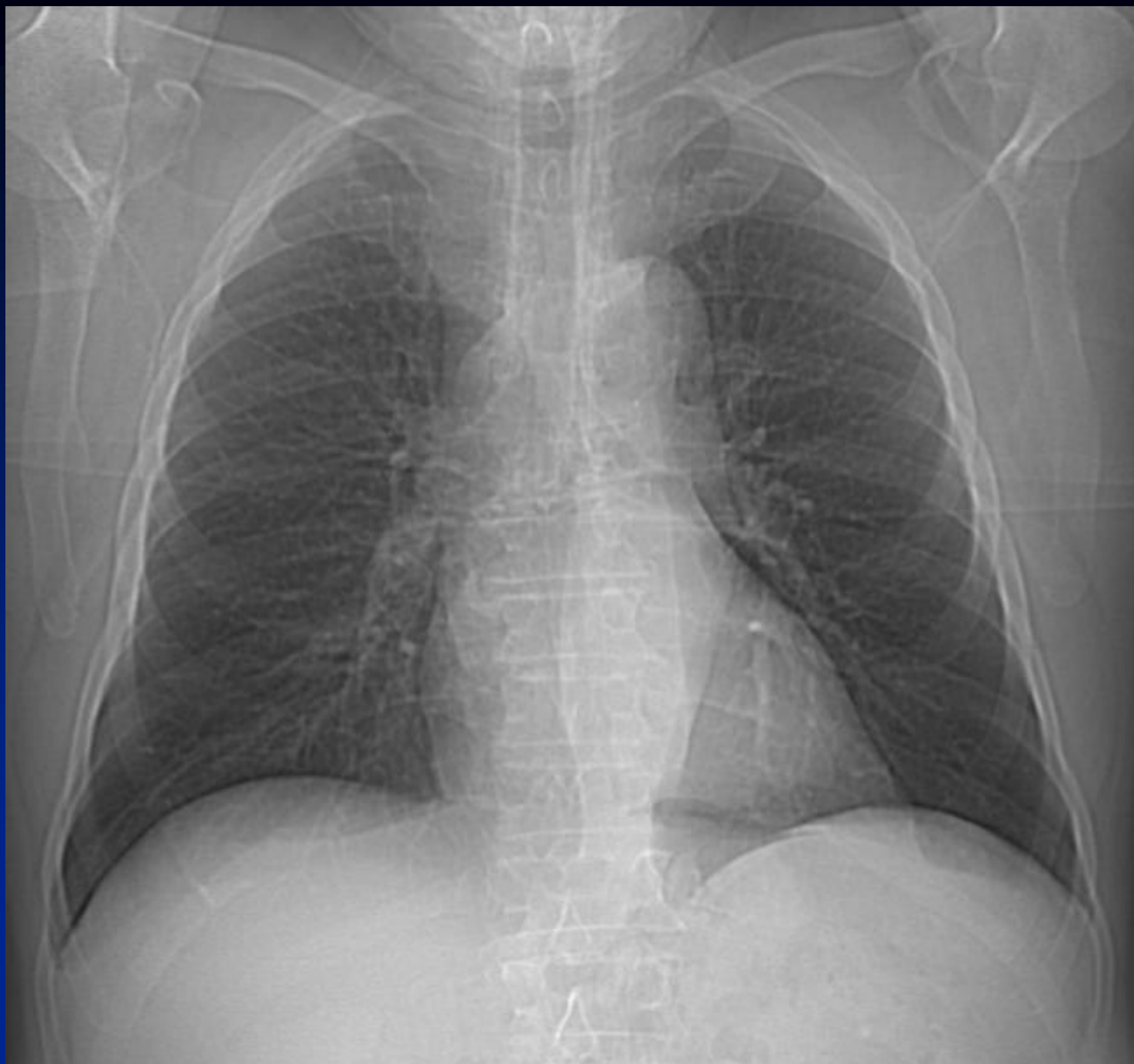

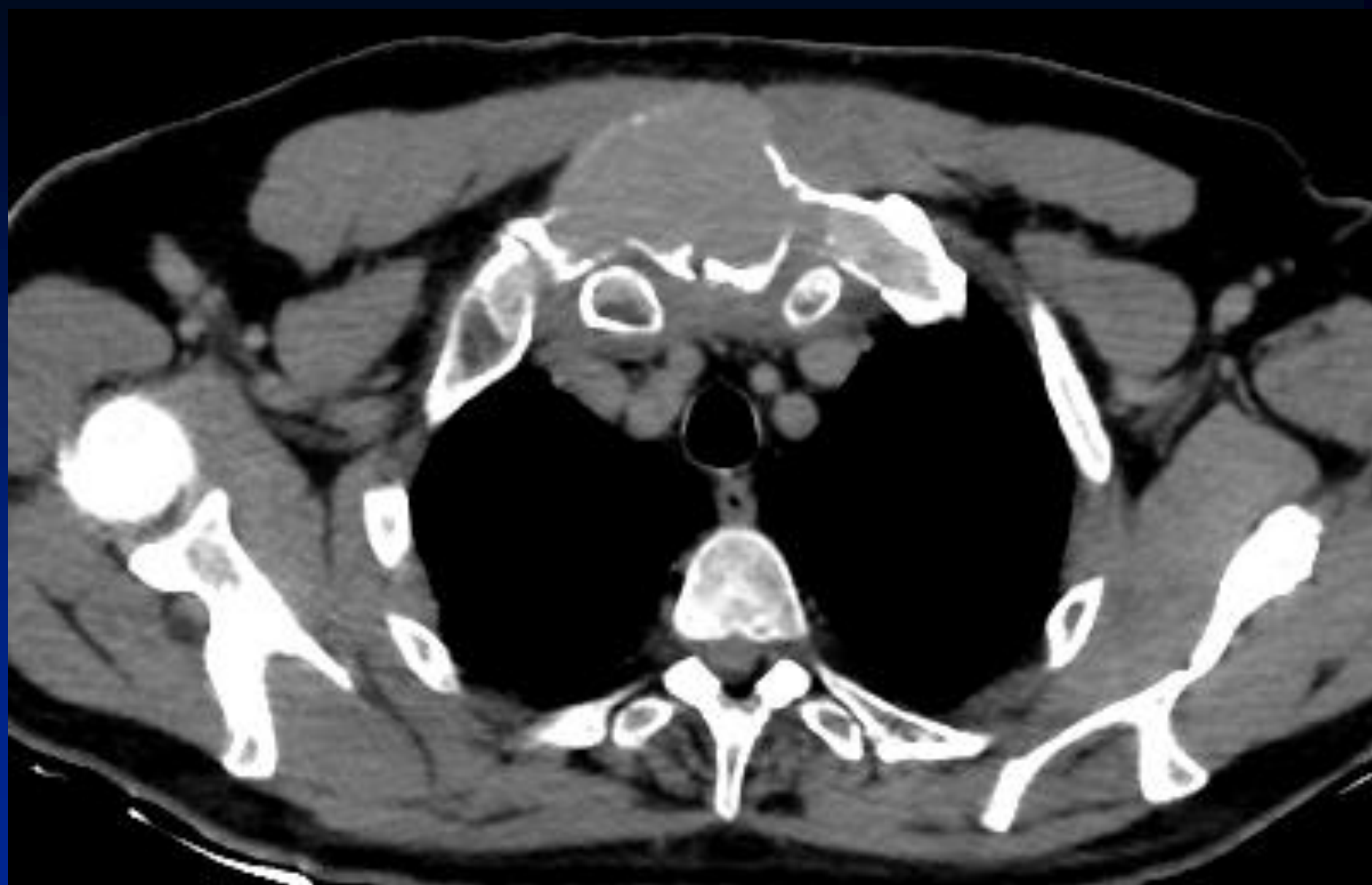

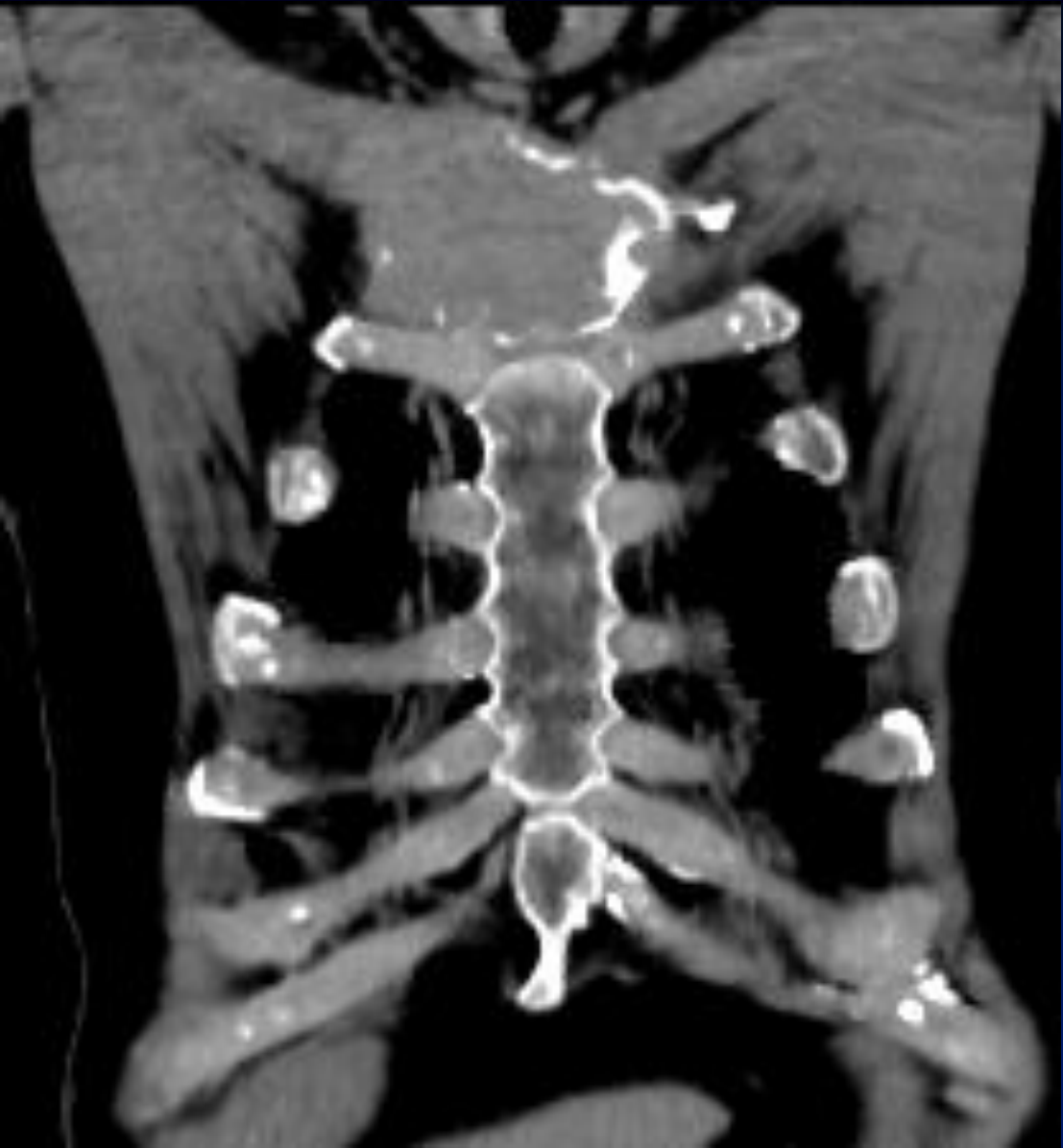

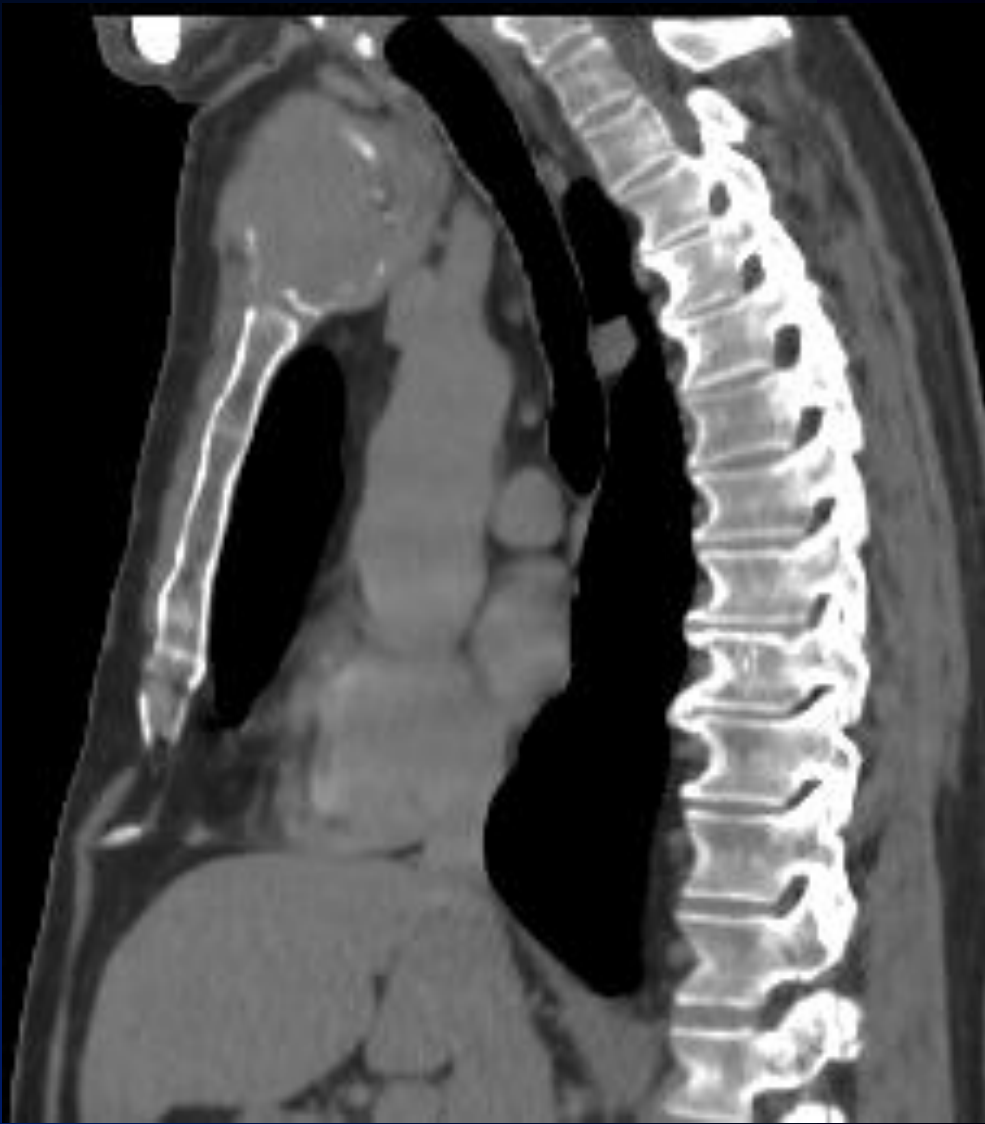

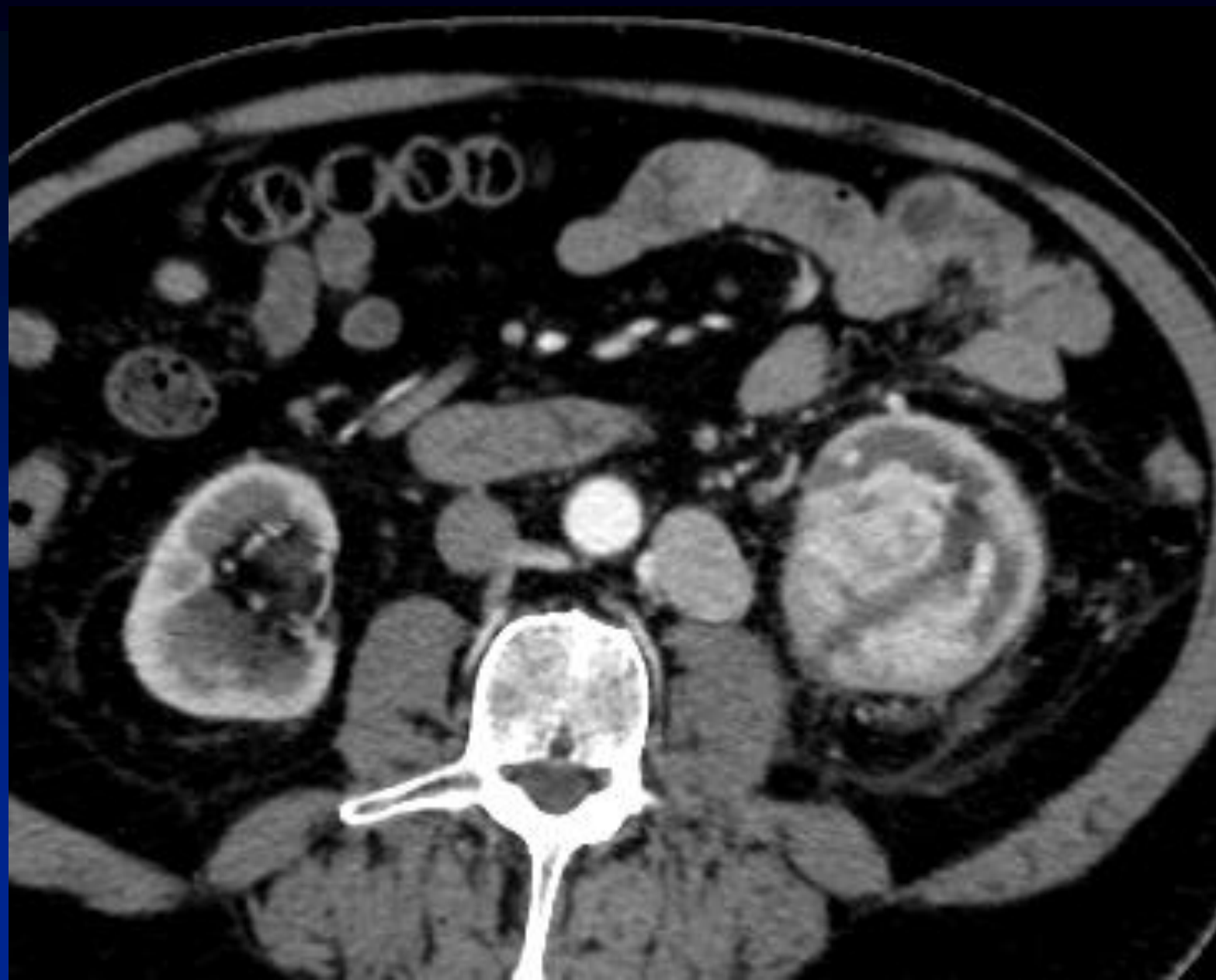

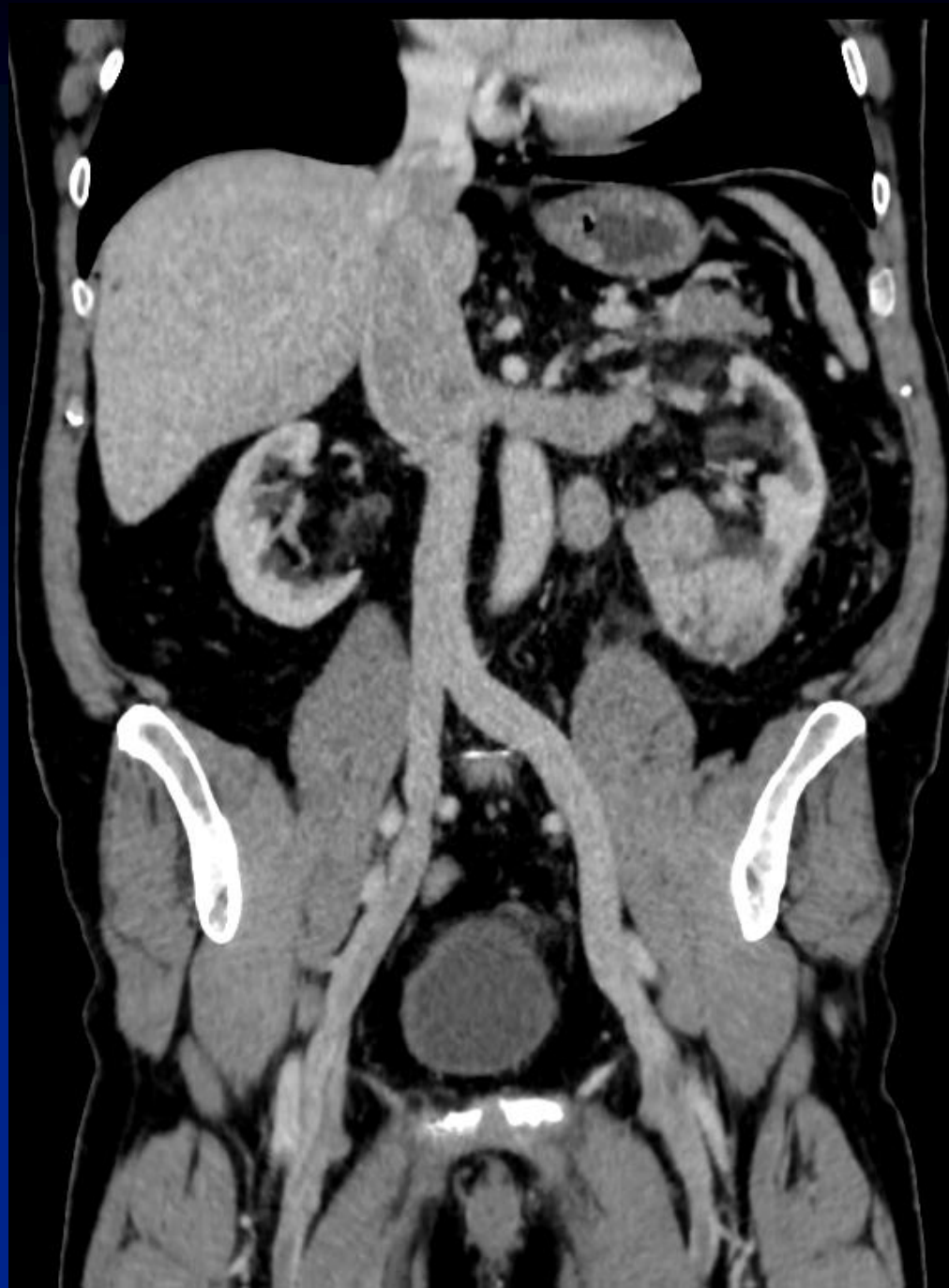

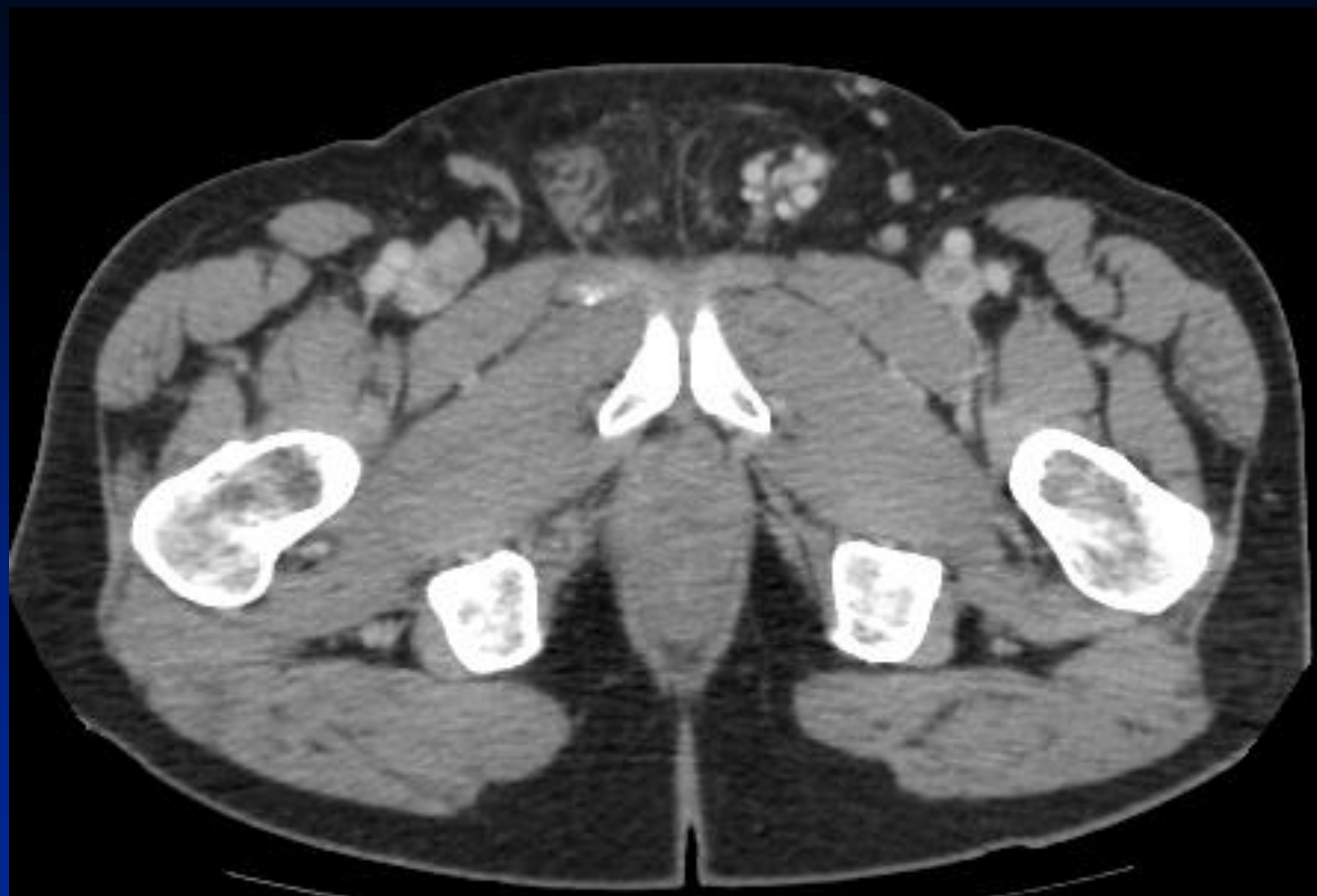

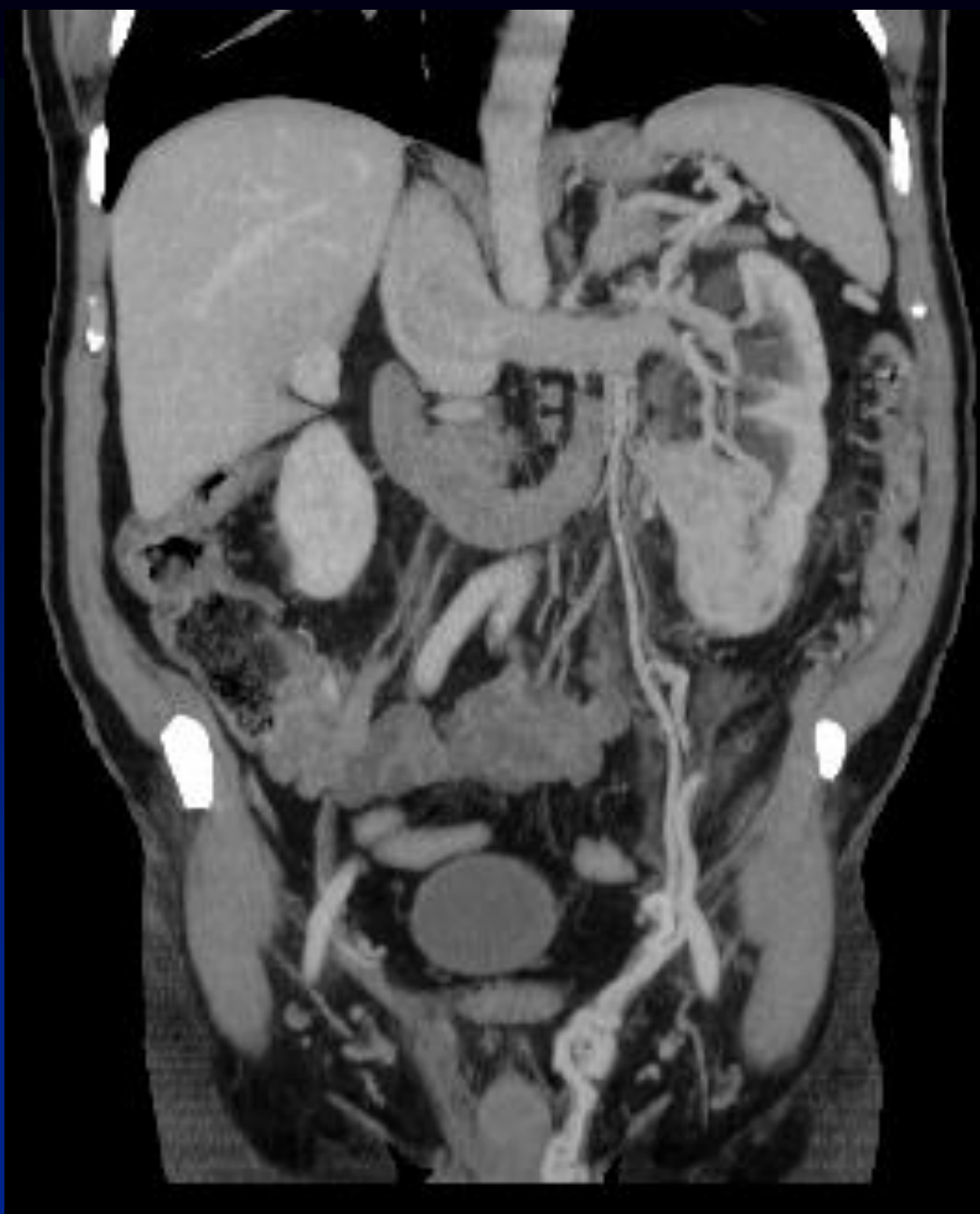

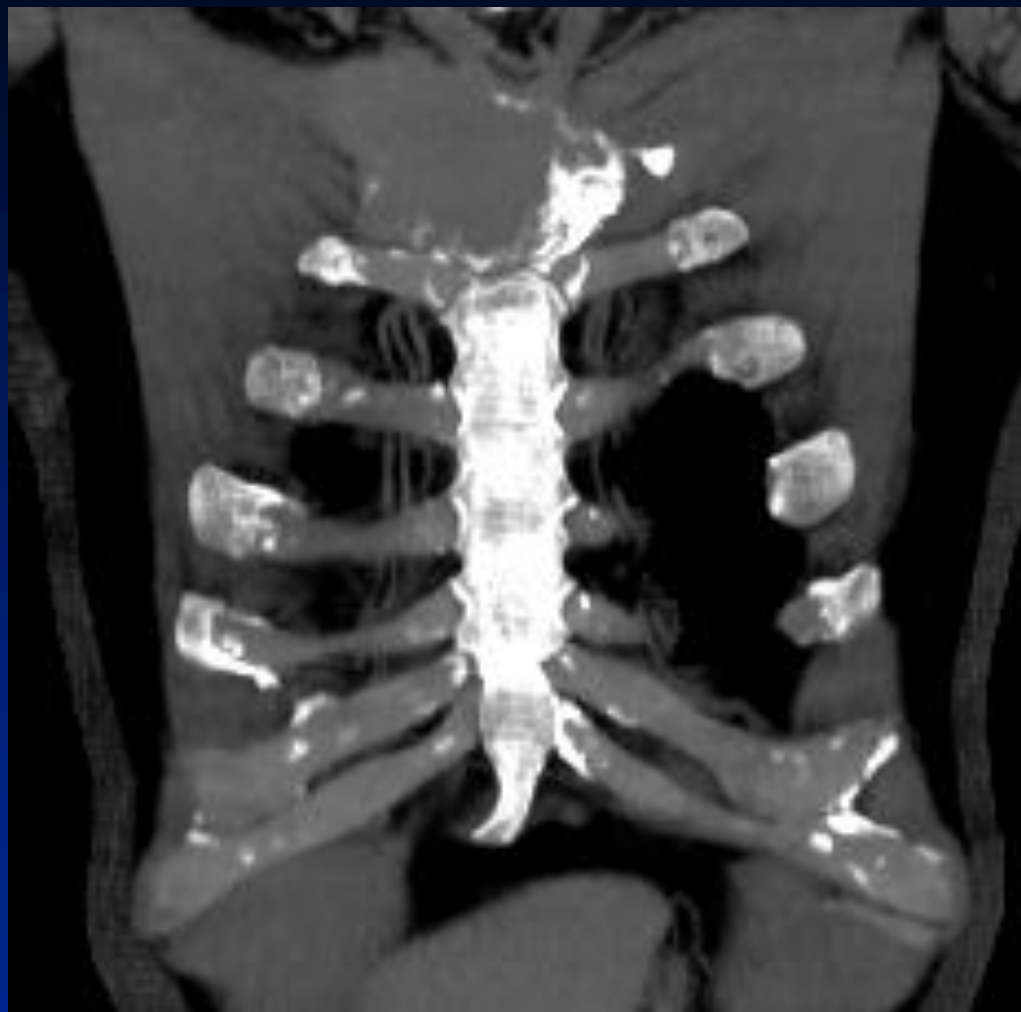

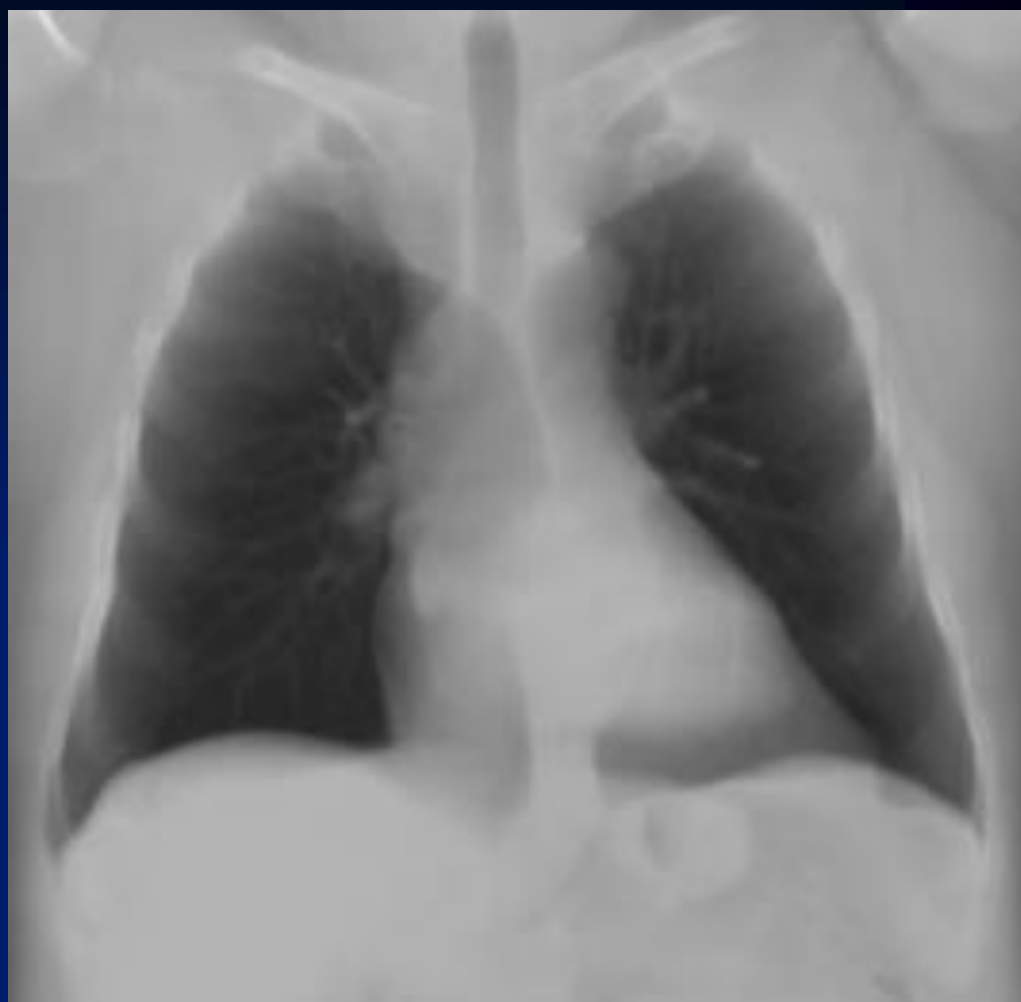

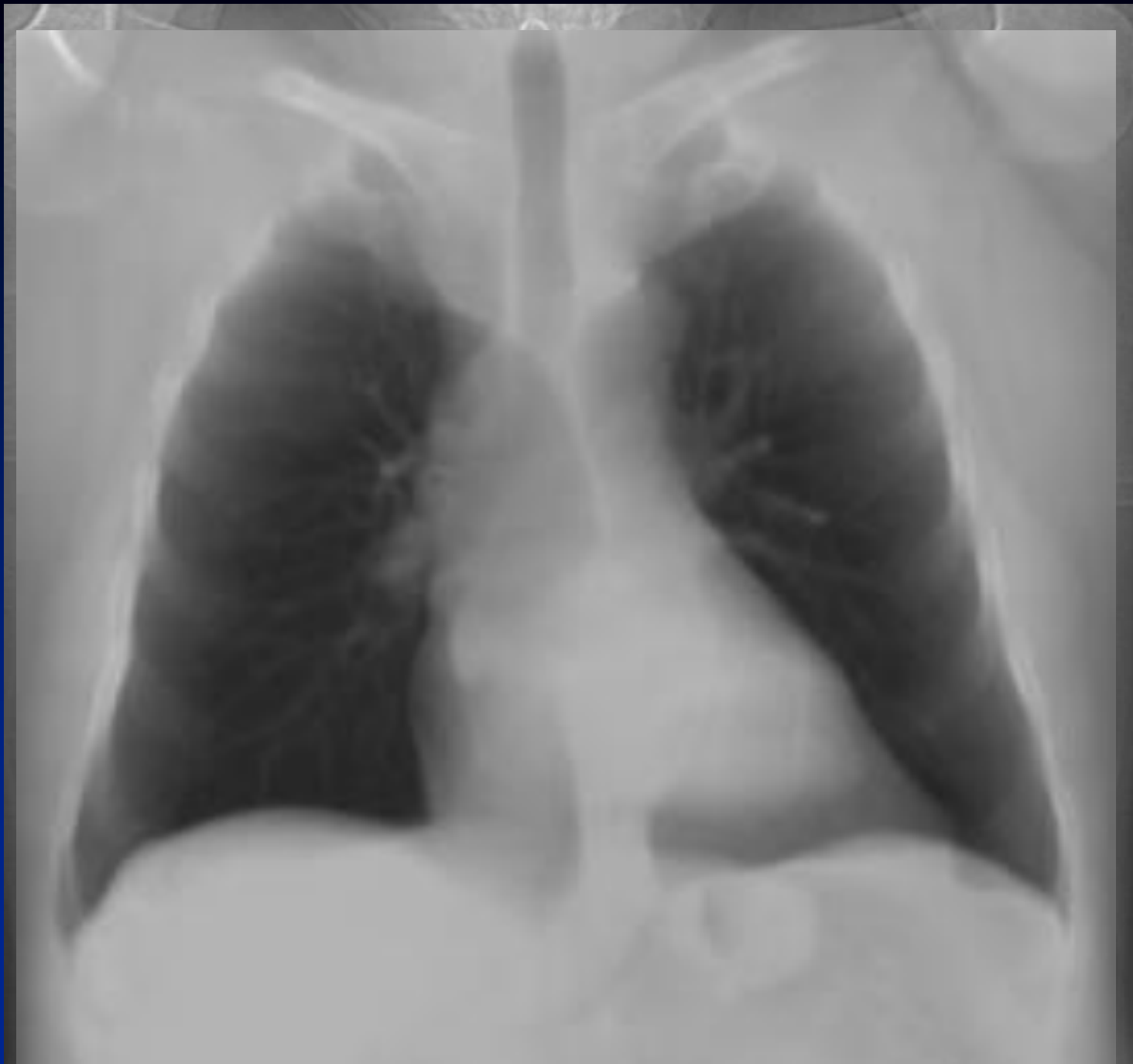

**Diagnostic ?**

# Diagnostic

## Adénocarcinome rénal gauche

- Thrombose veineuse tumorale rénale gauche et cave inférieure
- Métastase soufflante du manubrium sternal
- Varicocèle gauche