G.PERRONCEL-- P.FAJADET –J.GIRON

- F, 30 ans
- N'est pas d'ici
- Sur élévation (sous) cutanée sus mammaire D....







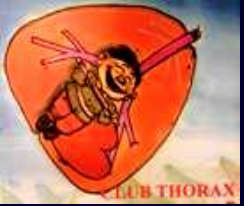

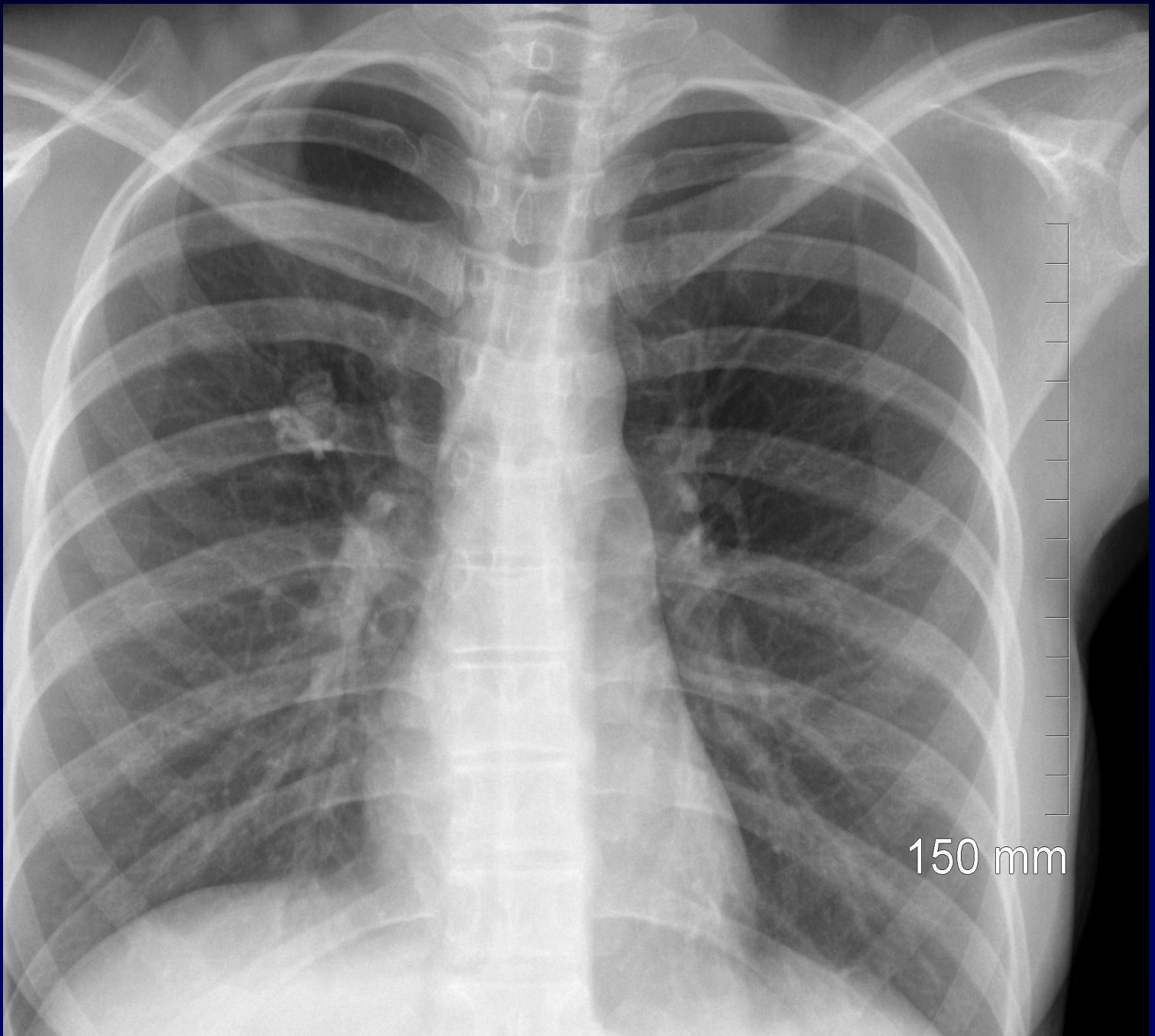

Diagnostic ?



DIAGNOSTIC :

FILARIOSE sous cutanée
« morte » calcifiée



Diagnostic: « Visuel –Mémoriel »

- **Quand on l'a vu ...une fois ...**

..... **FILARIOSE calcifiée**

