

J-GIRON – P -FAJADET

F, 45 ans

Habituée à des épisodes de Crachats Hémoptoïques









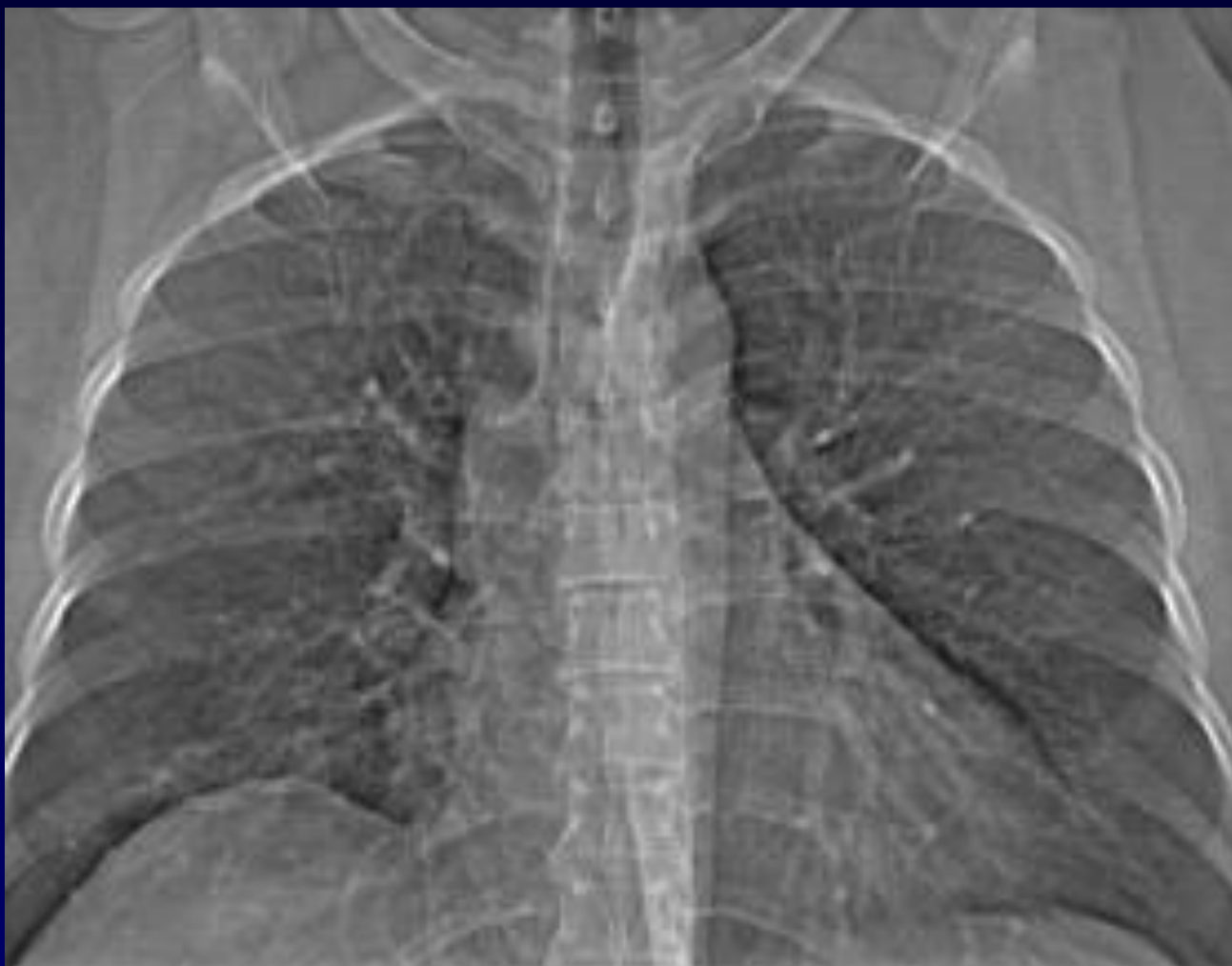

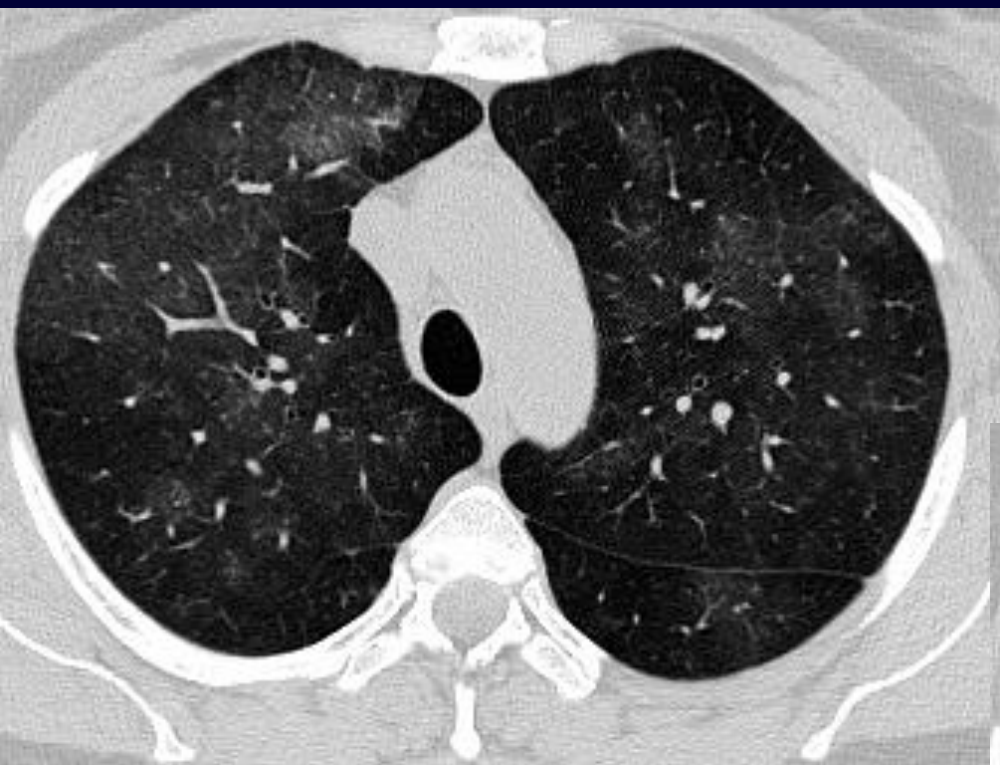

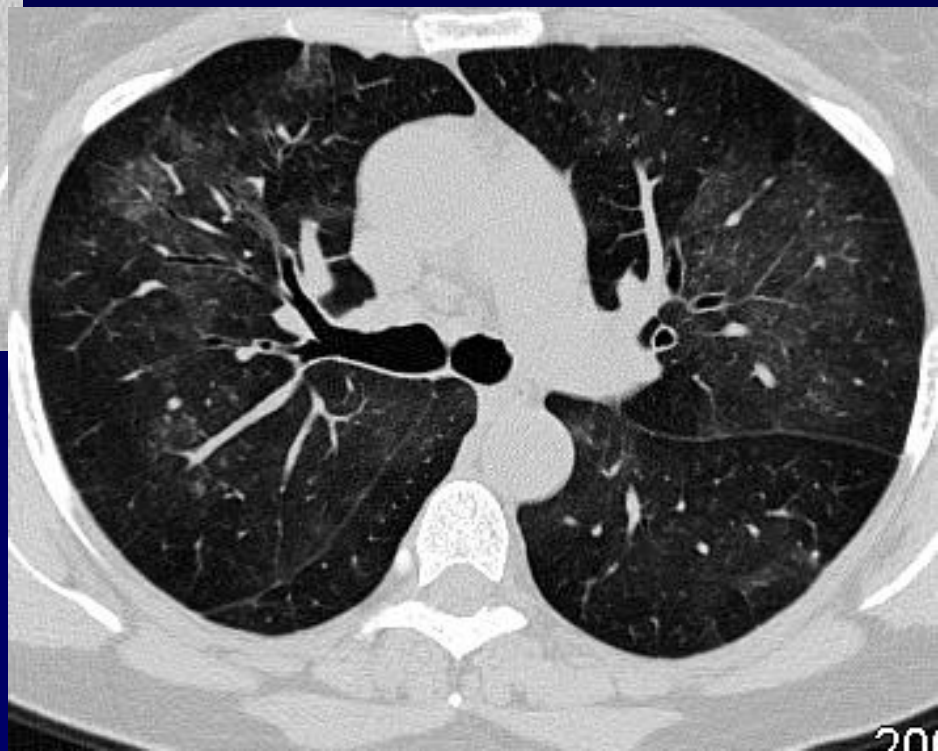

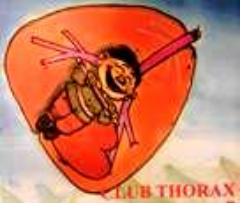

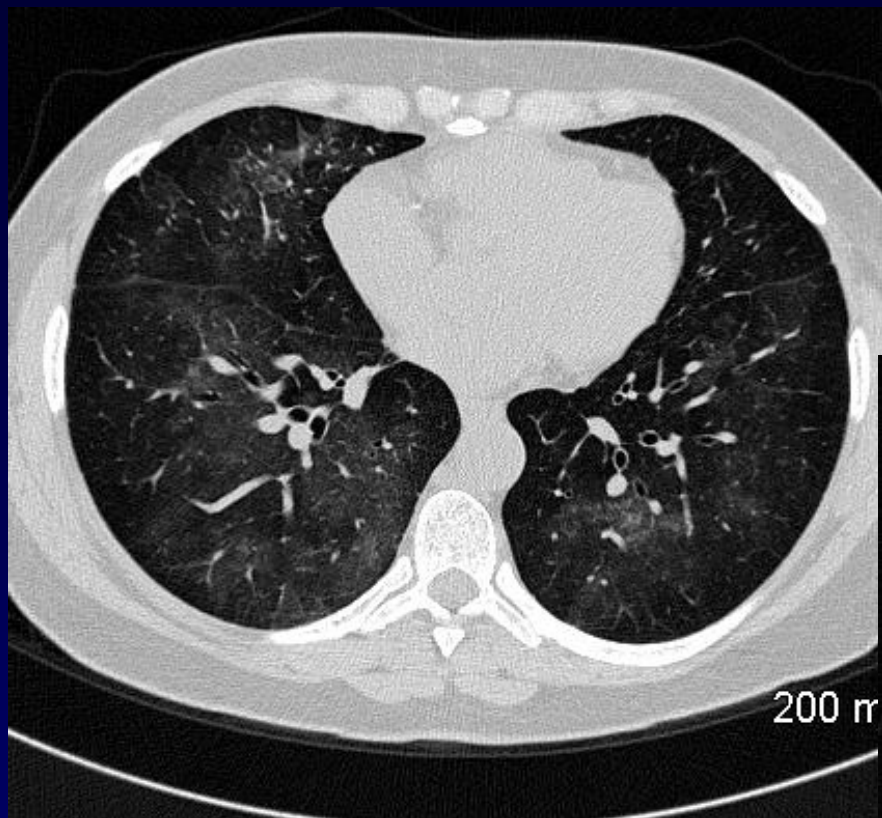

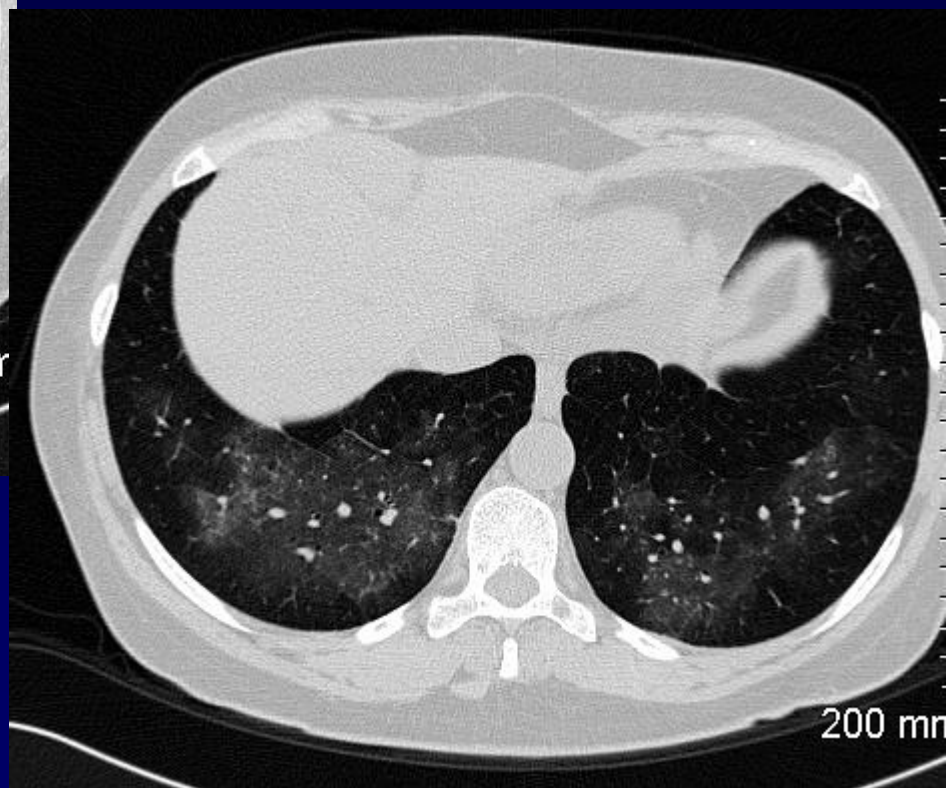

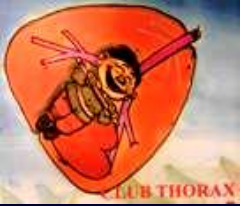

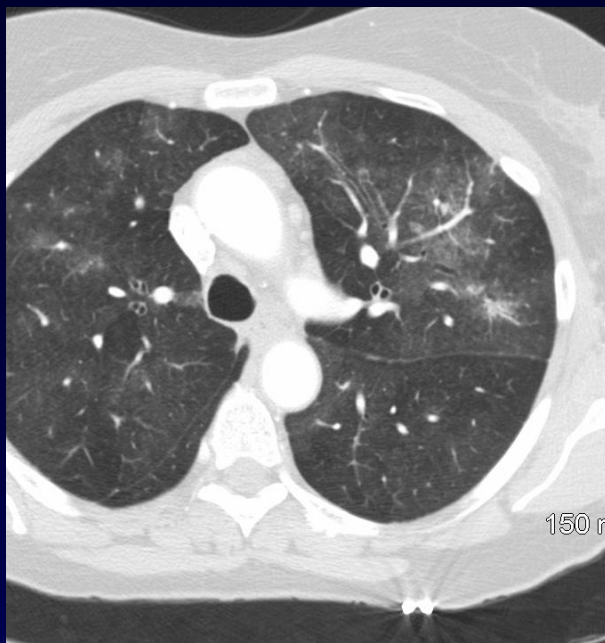

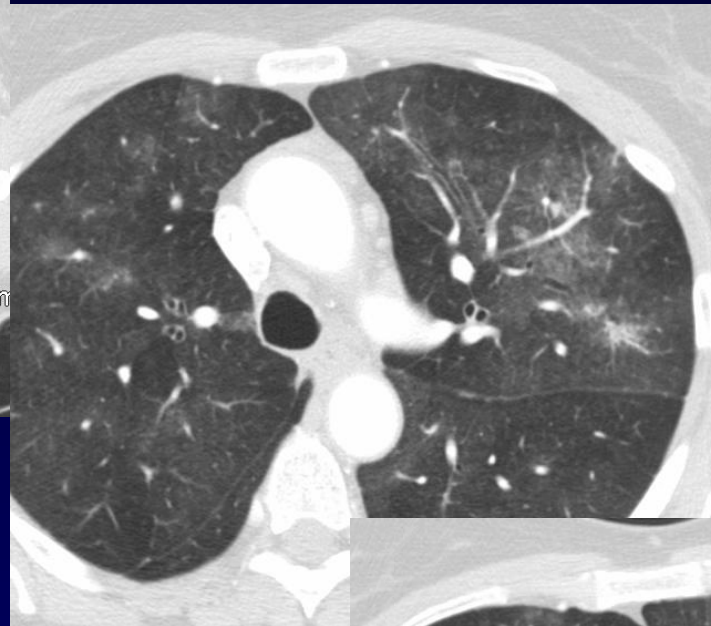

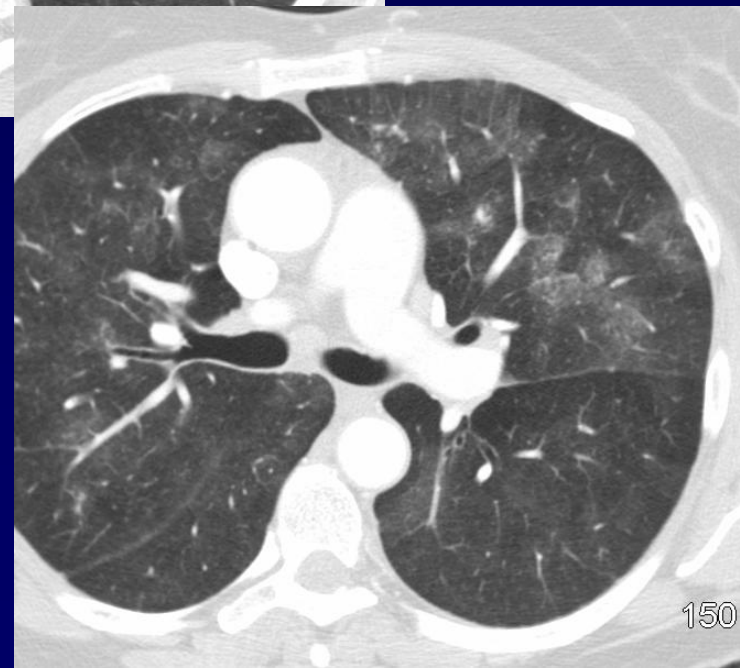

**Episode Antérieur
(1 an avant)**



**Autre Episode
: 2 ans avant**





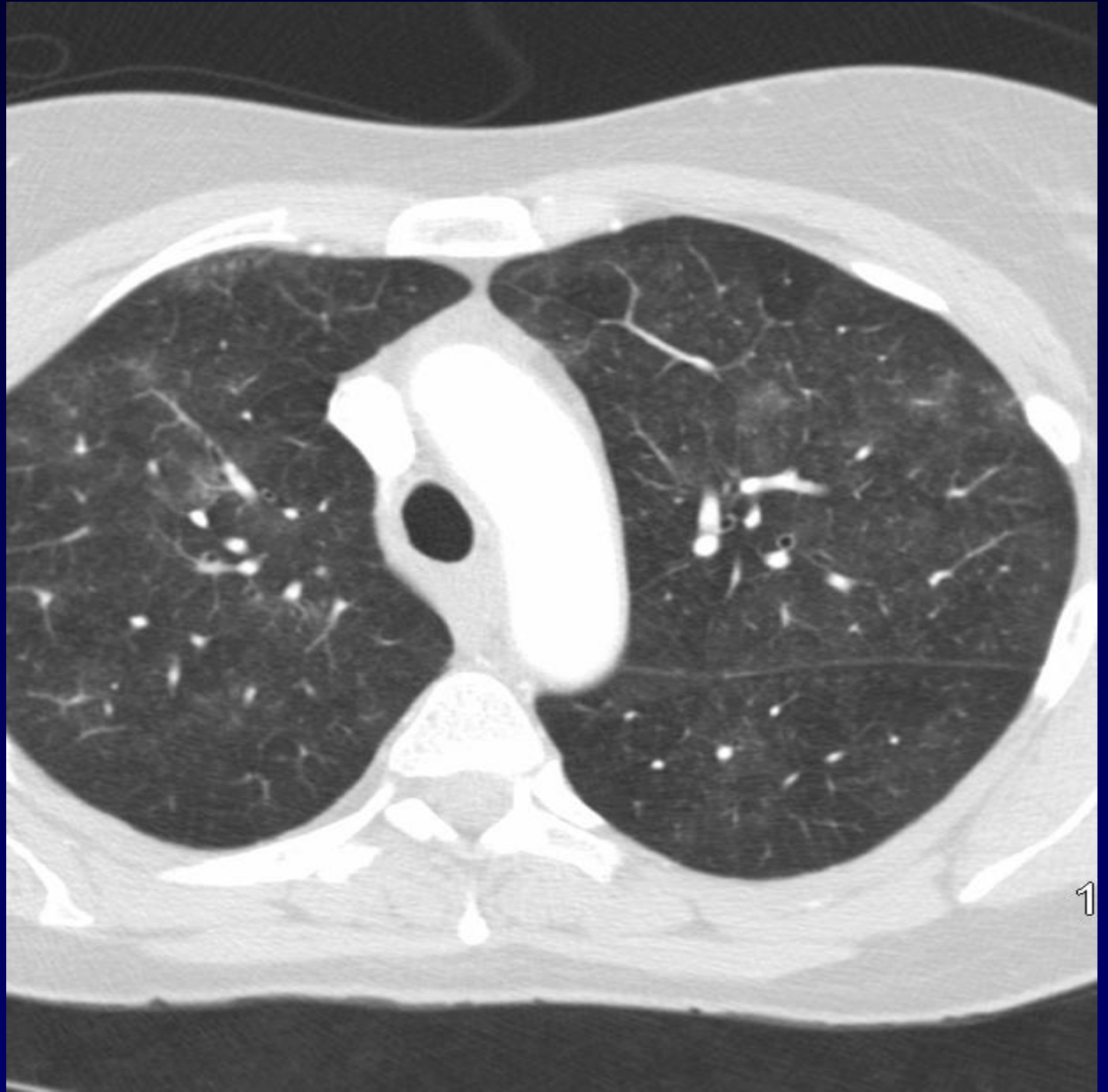

DIAGNOSTIC ?



LBA

et biopsies trans-bronchiques



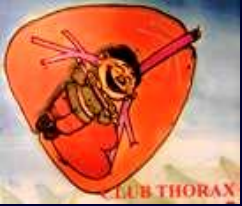

Diagnostic

HIA : Hémorragie Intra –Alvéolaire

Depots : pas de polarisation / Membrane basale

Faut –il faire PB rénale ?

Ou en rester à « **Hémosidérose idiopathique** »

Traiter par Corticoides et Immuno-suppressurs



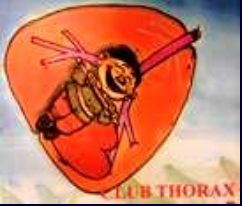

DIAGNOSTIC :

Dépôts d' Immunoglobulines d'auto-immunité
type **Goodpasture** ...

dans le poumon (rare et faible intensité)

Faire PB Rénale ?

OU En rester à :

« **HIA idiopathique : Hémosidérose** » ?