



J . GIRON – P . FAJADET

F , 43 ans

RT : anormale

Médecine du travail SNCF

....pas de RT antérieure ...









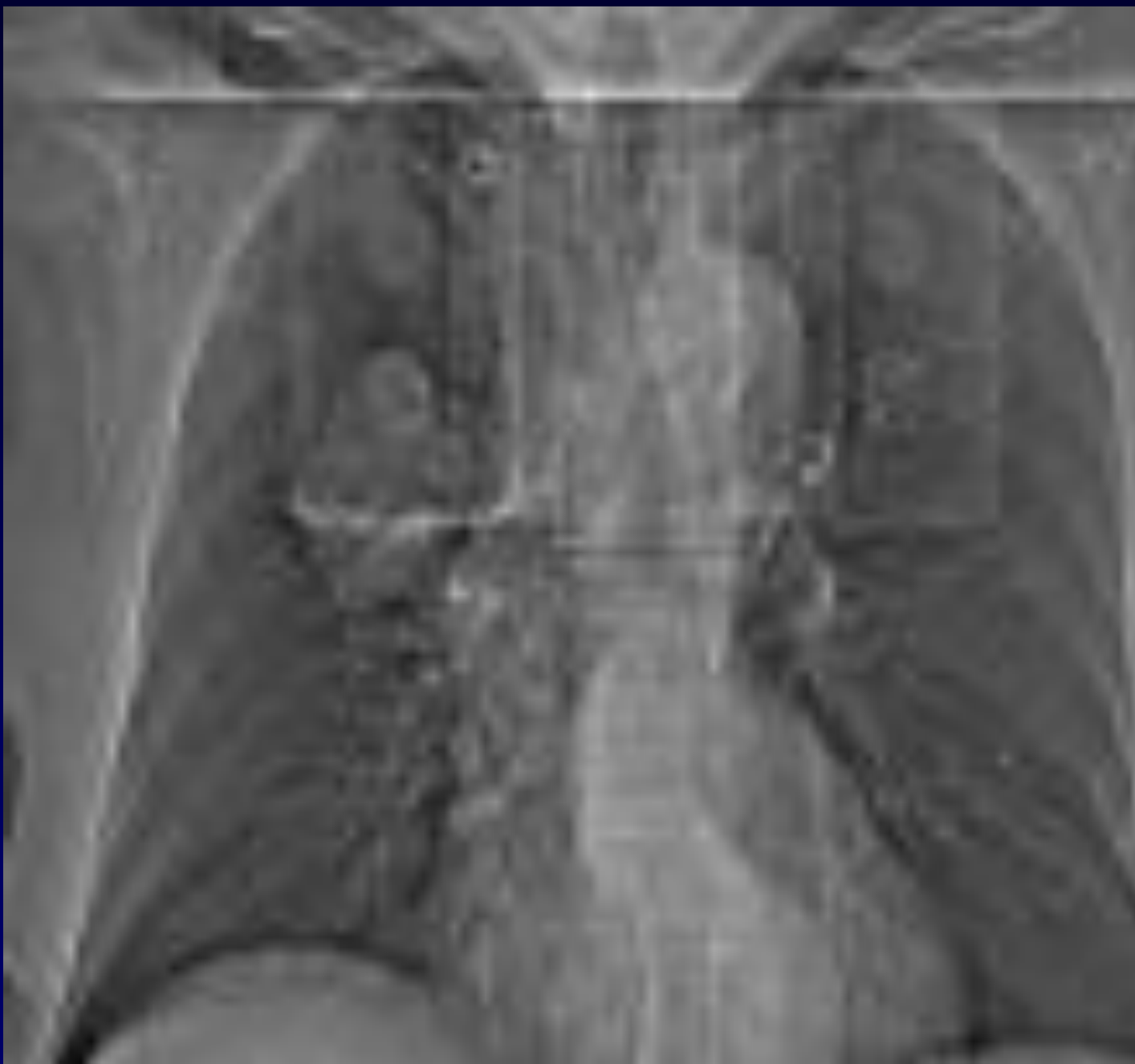

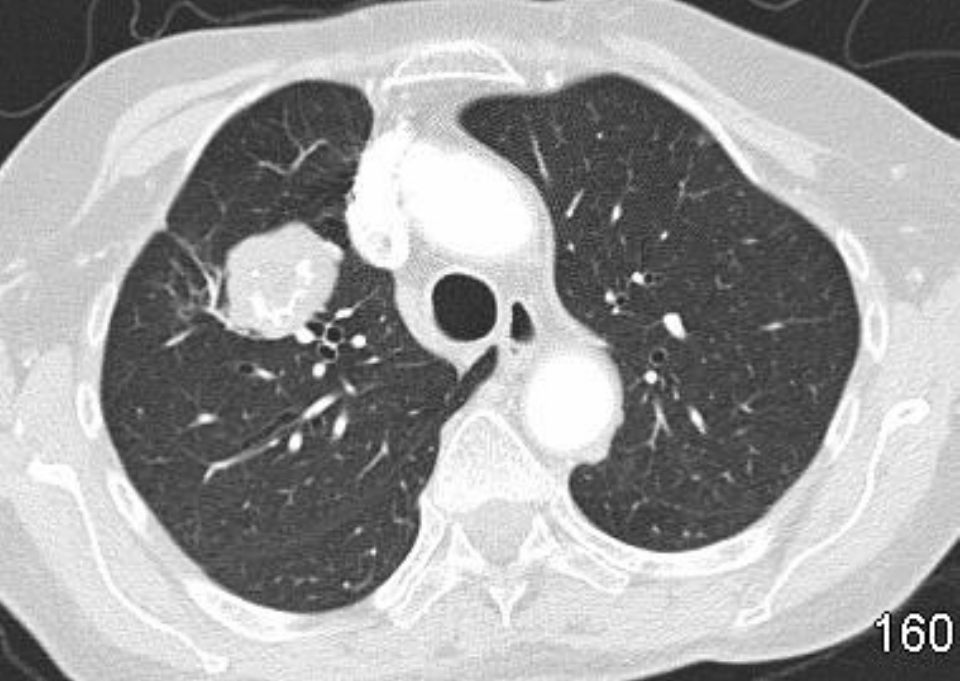

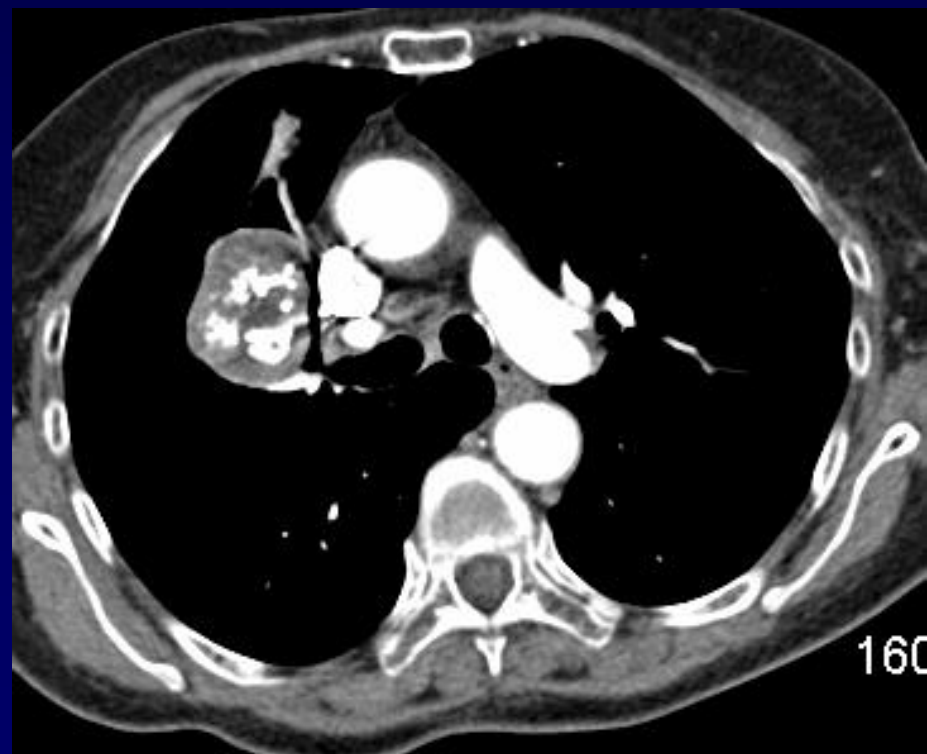

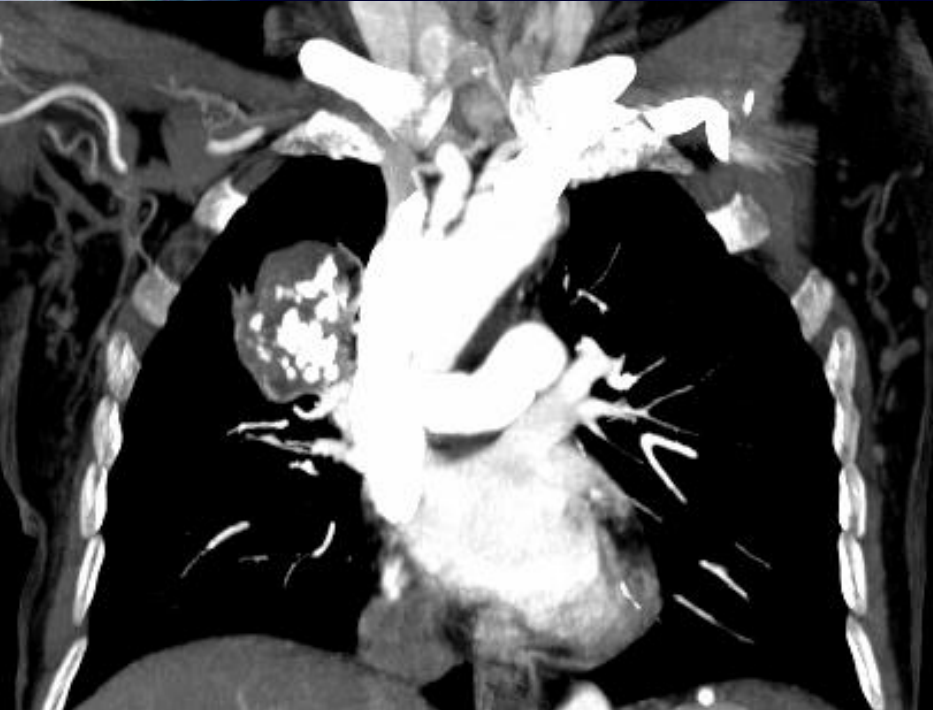

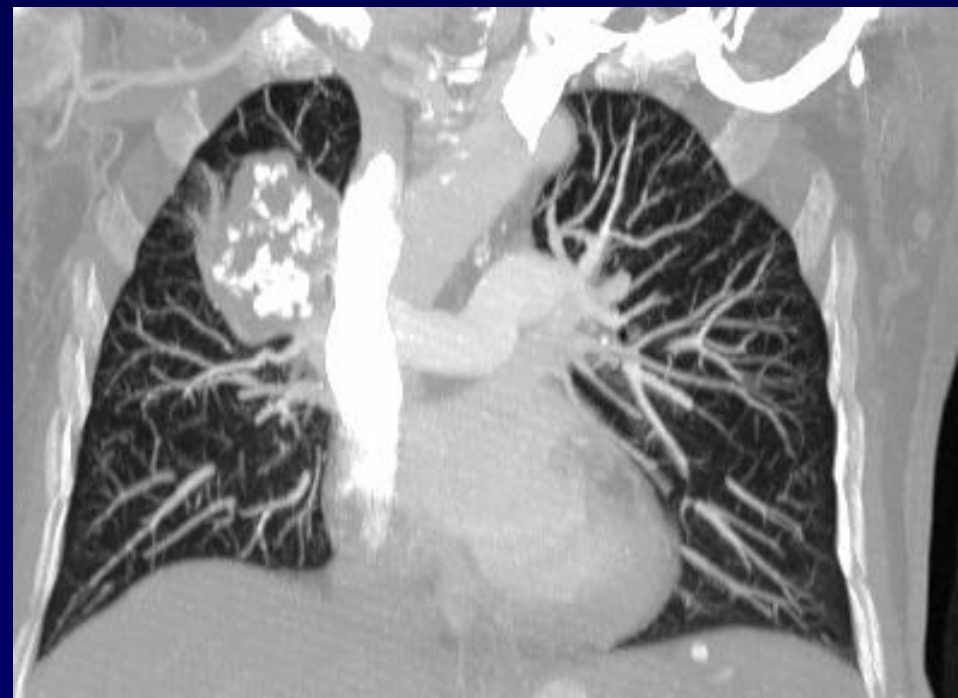

Diagnostic ?



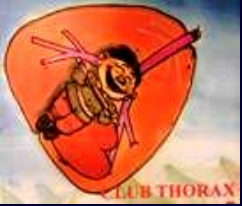

Diagnostic

- **Hamartochondrome**

Plus de 5CM : donc Chirurgie !

sans énucléation possible ...Lobectomie !



POST - OP

