



J-GIRON – P -FAJADET

H, 55 ans

Longue suite d'épanchements pleuraux

(dernièrement épisodes de chyloptysie...)



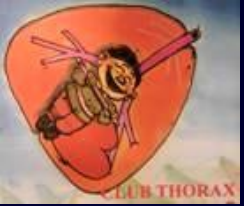

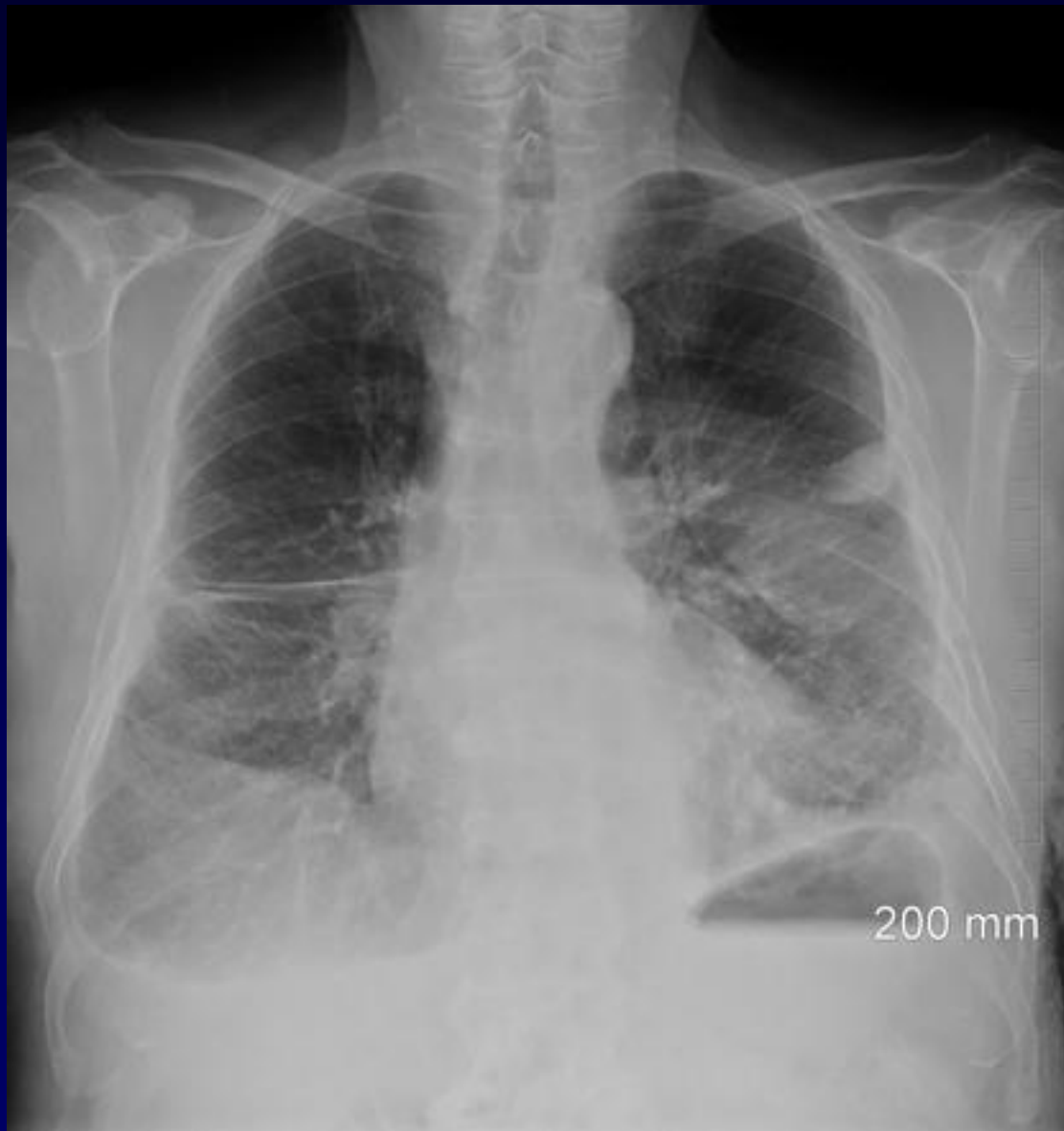

Etat actuel (Aout 2012)



SEPT 2002 : épanchement exsudatif



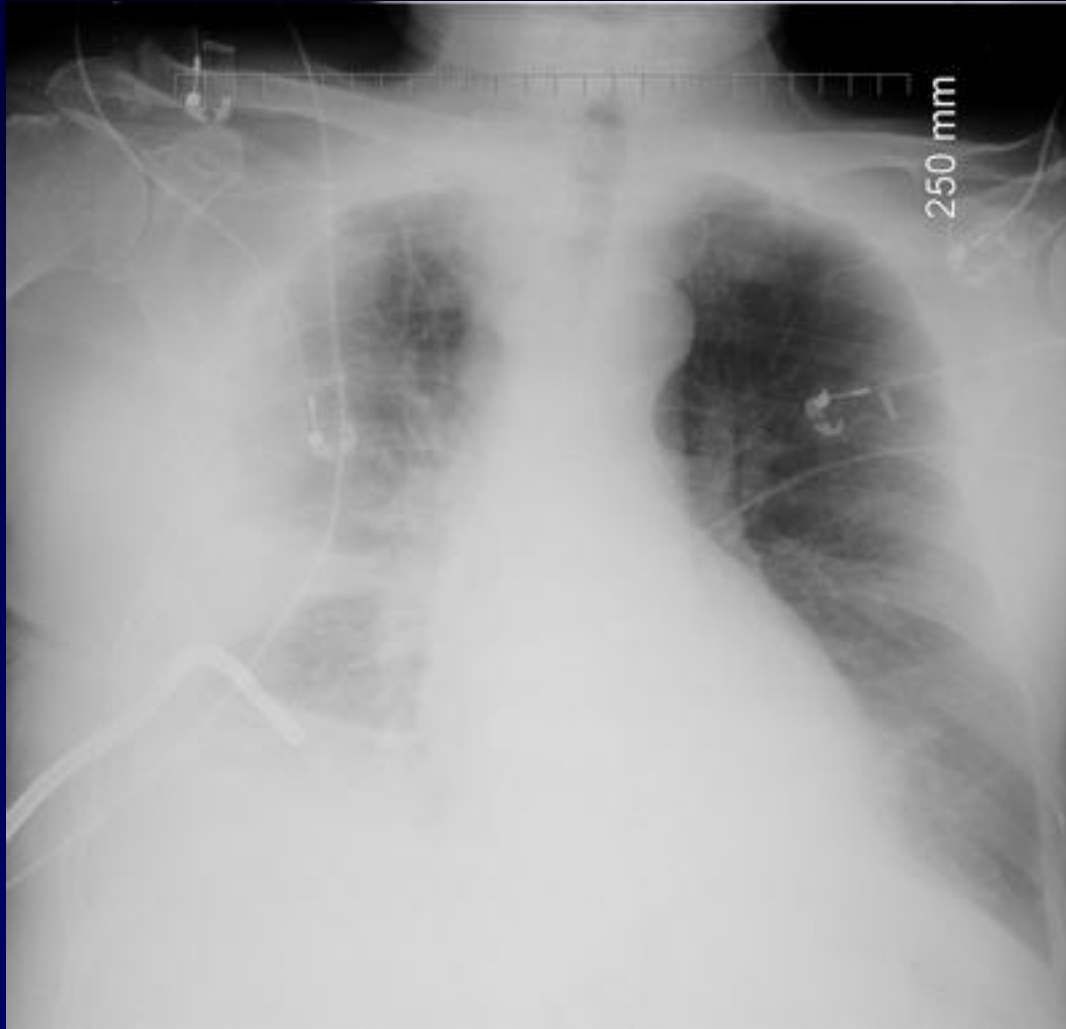

FEVRIER 2012 : exsudatif





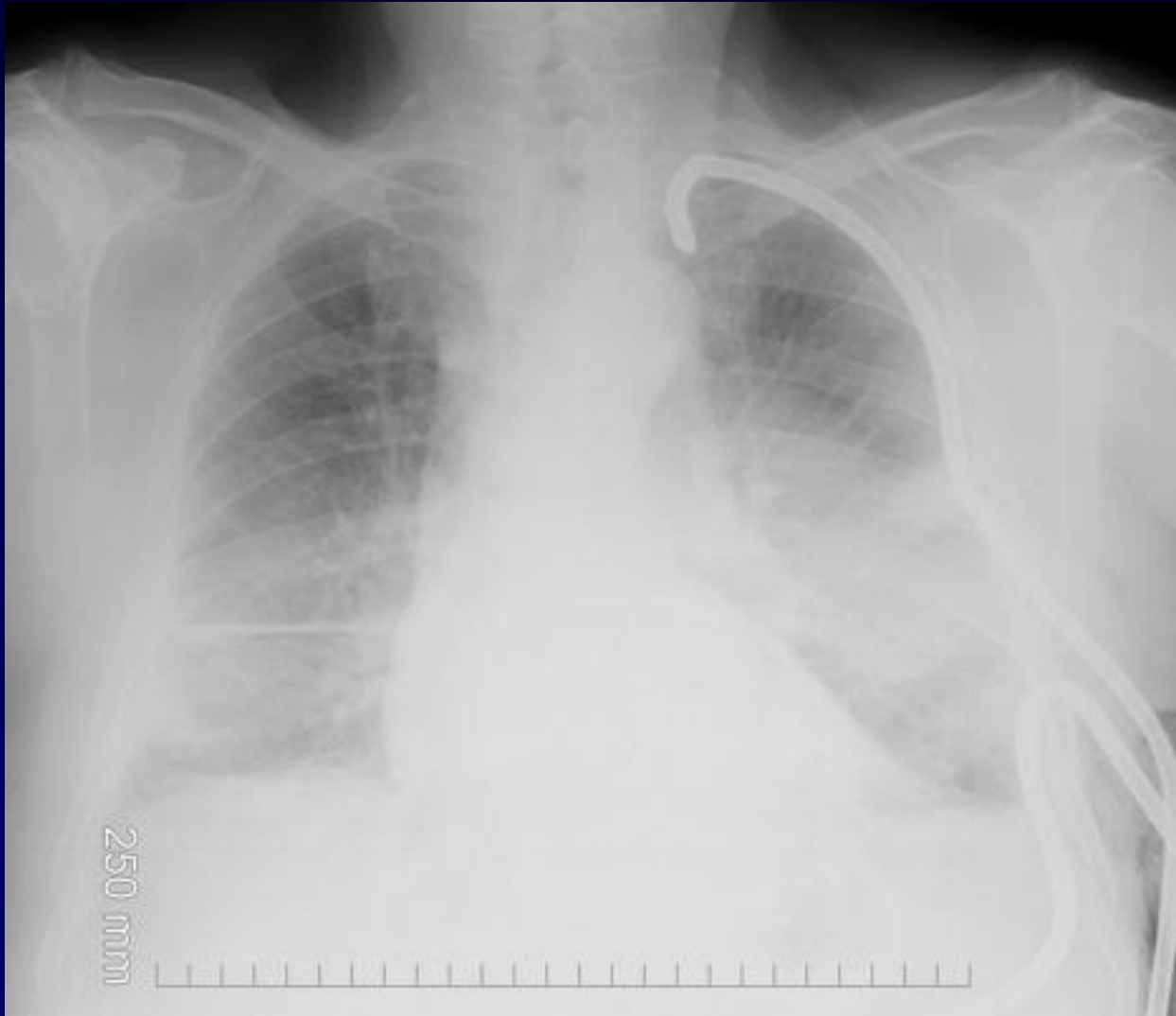

Avril 2012 : chylothorax !...





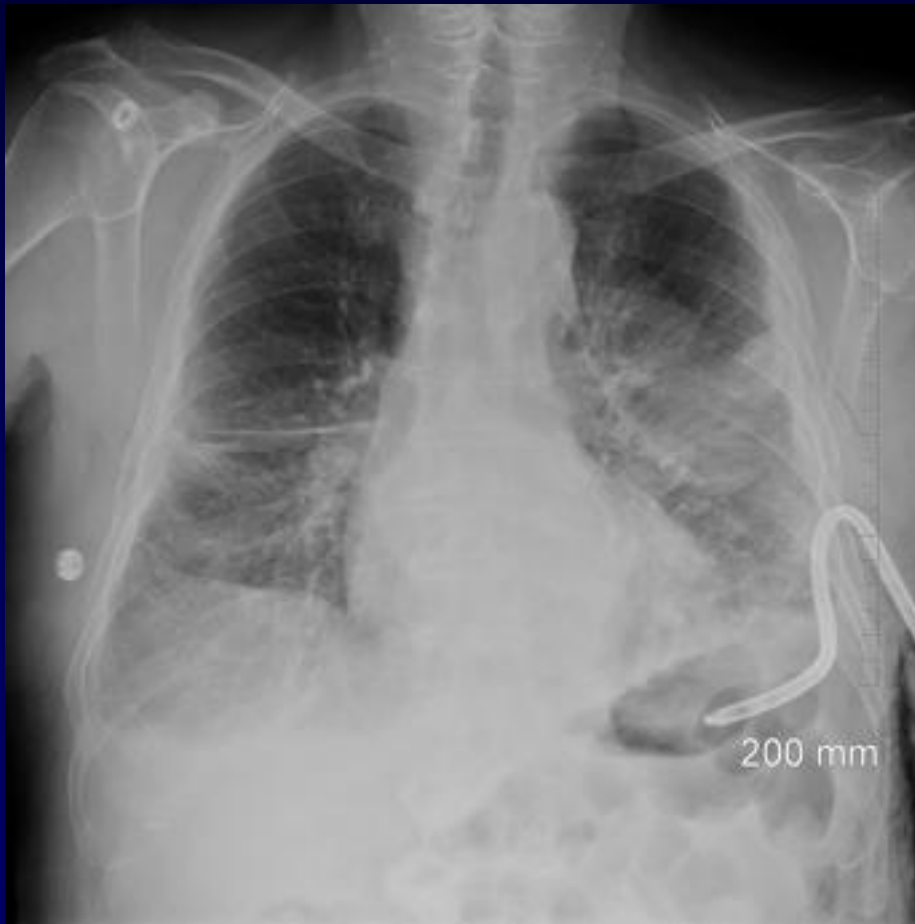

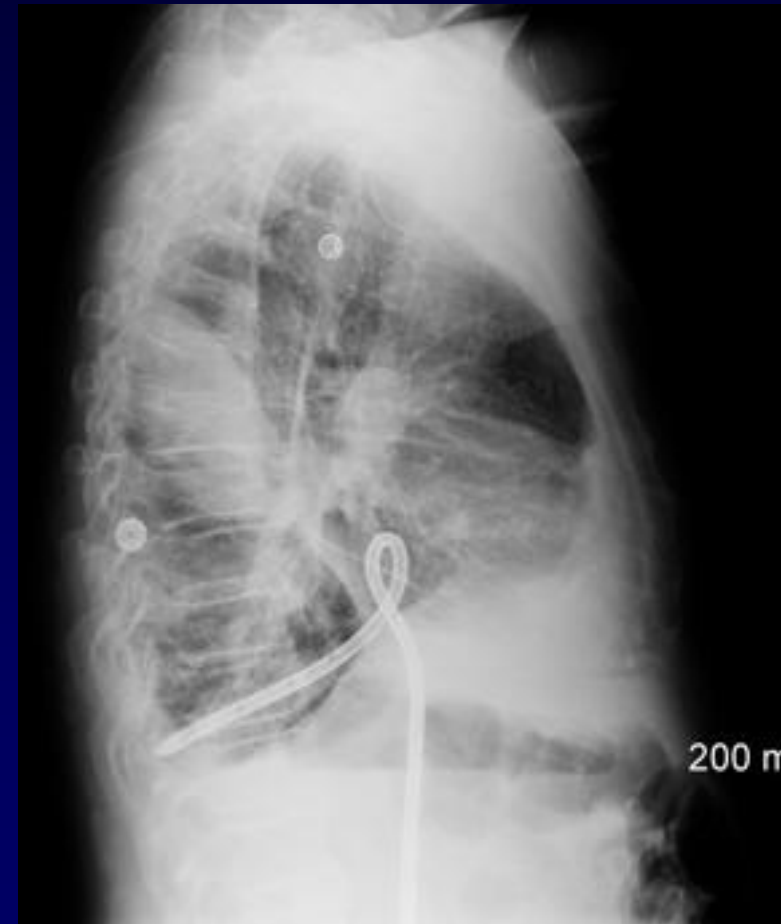

DIAGNOSTIC ?

...GAMUT :

des épanchements pleuraux récidivants...

...PR , Amiante ,Maladie périodique etc .

...et avec chylothorax...

jusqu'au syndrome des ongles jaunes



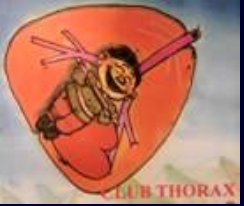

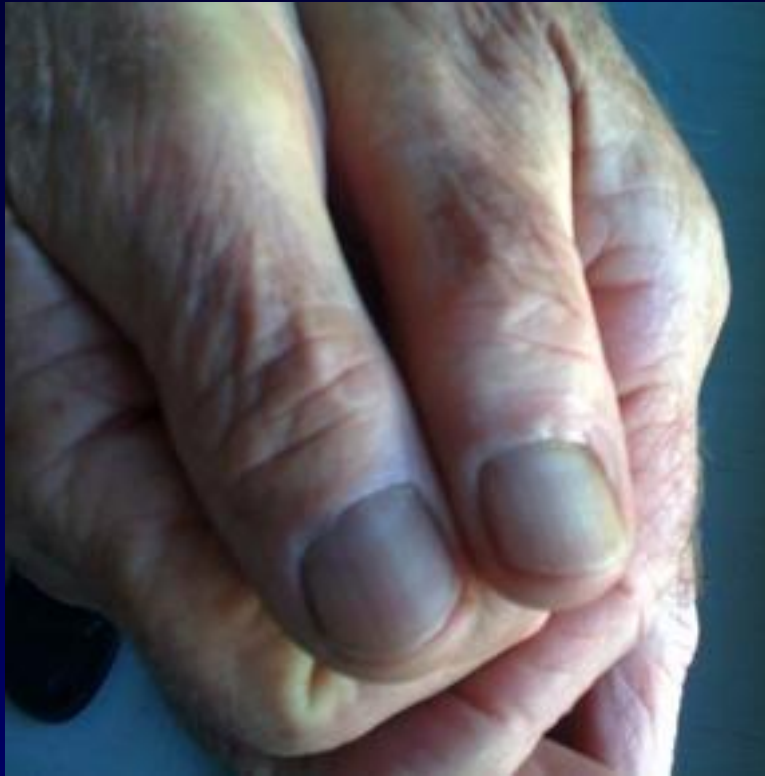

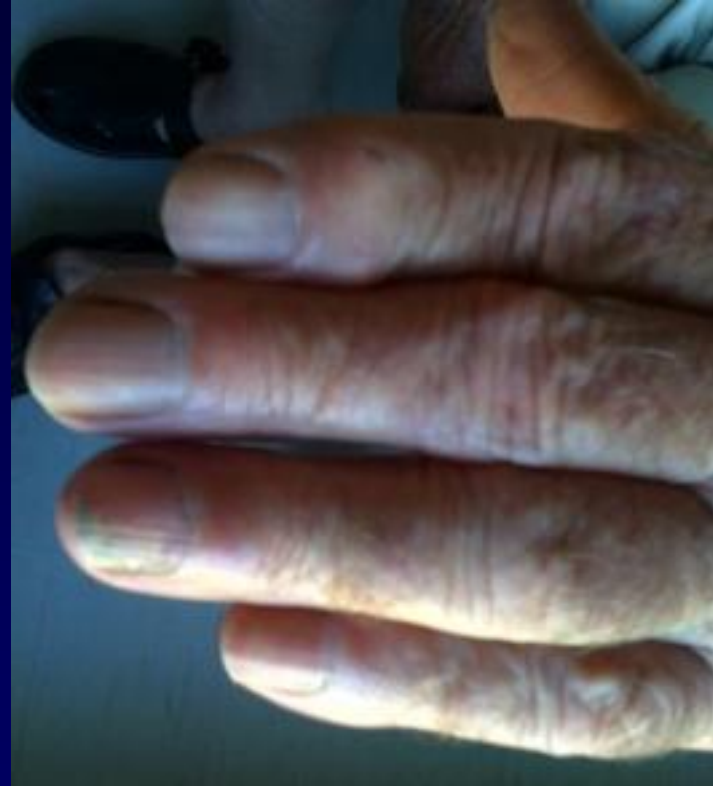

Ongles jaunes



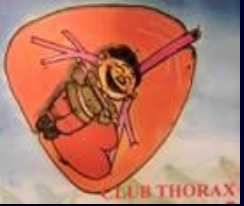

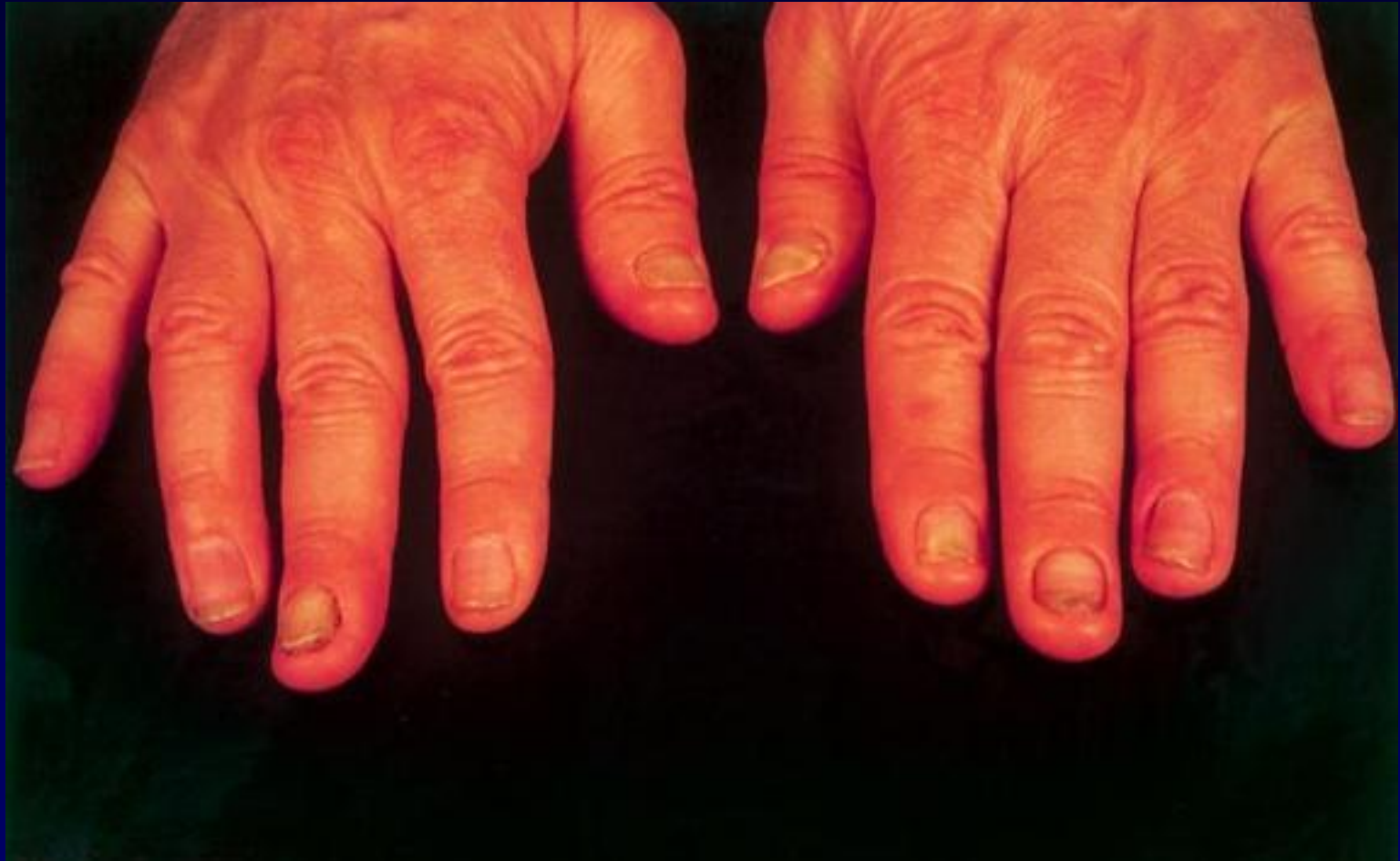

Ongles dystrophiques



Ongles Jaunes (littérature)





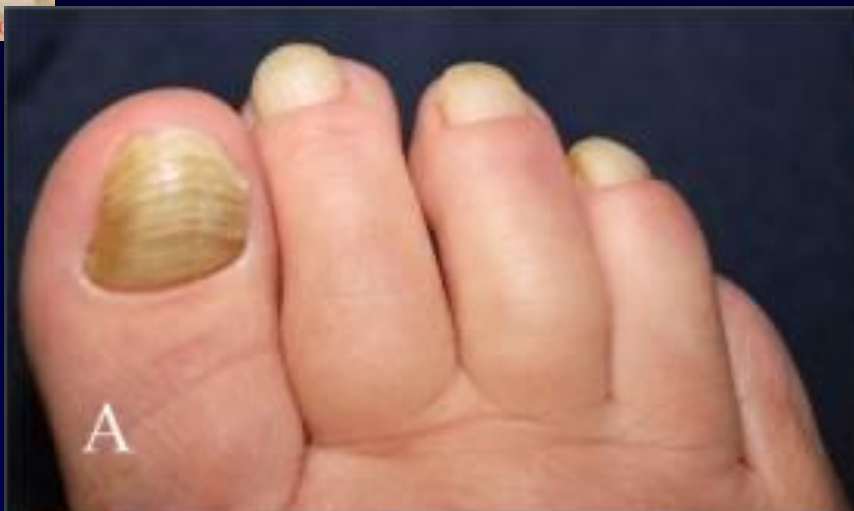

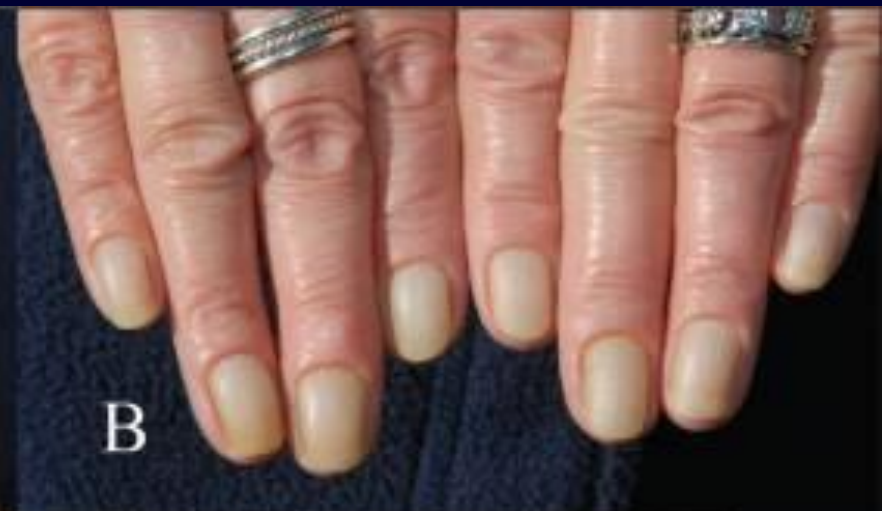

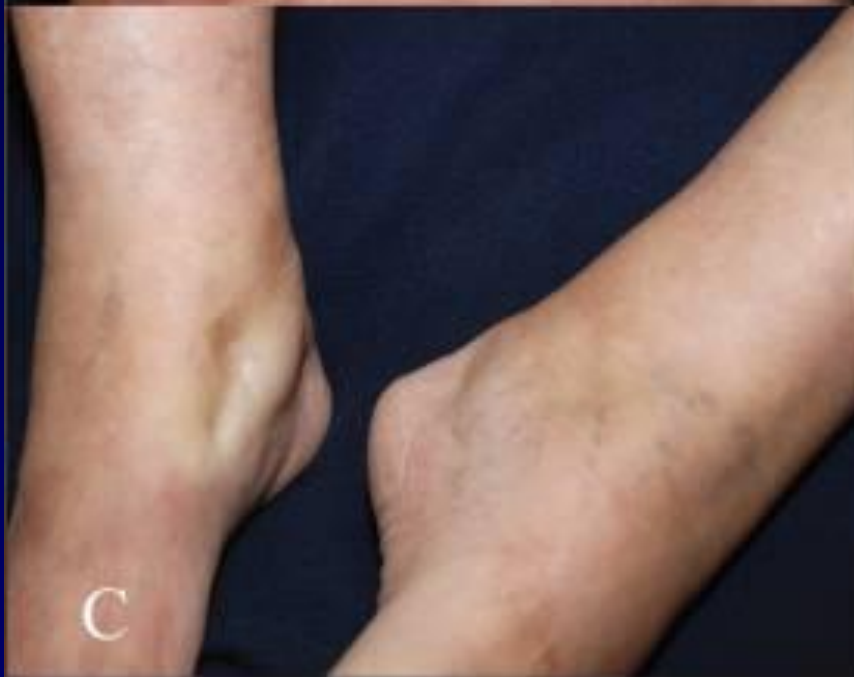

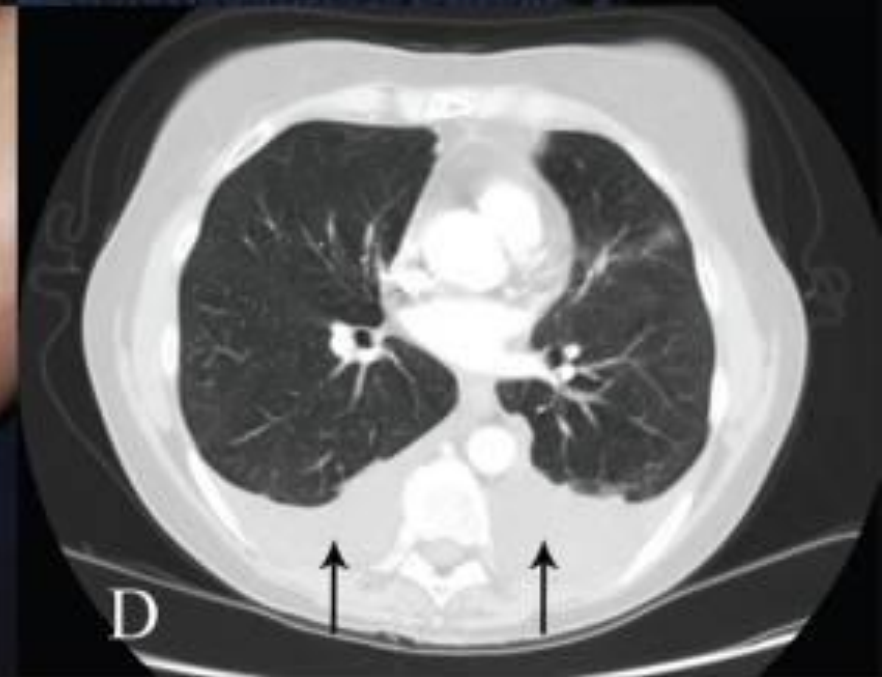

Diagnostic

Epanchements pleuraux itératifs
nécessitant symphyses ...

....et Maladie des « ONGLES JAUNES »



EVOLUTION:

Ongles : moins jaunes ...

Lors dernière symphyse :

ligature canal

thoracique



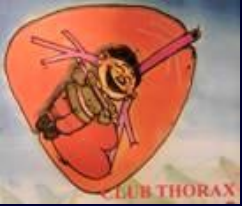

BIBLIO:

1964 : SAMMAN and WHITE :

Yellow nail syndrome (200 cas /littérature)

Déficit immunitaire (association PR.. Thyroïde..)
et/ ou :

hypoplasie acquise des lymphatiques

Lymphoedeme des MInf

sinusites , bronchites -

DDB

Epanchements pleuraux

voire chylothorax récidivants



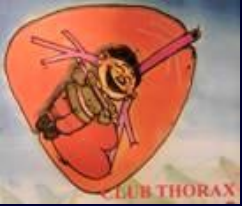

Evolution:

Favorable avec kiné drainage bronchique

Régime pauvre en graisse

Vitamine E « topique » unguéale

...nécessité parfois de symphyses pleurales et car
(notre cas)