



H, 53 ans

Antécédent chirurgie sur abcès marge anale
et fistule chronique

Tabagisme 15 PA





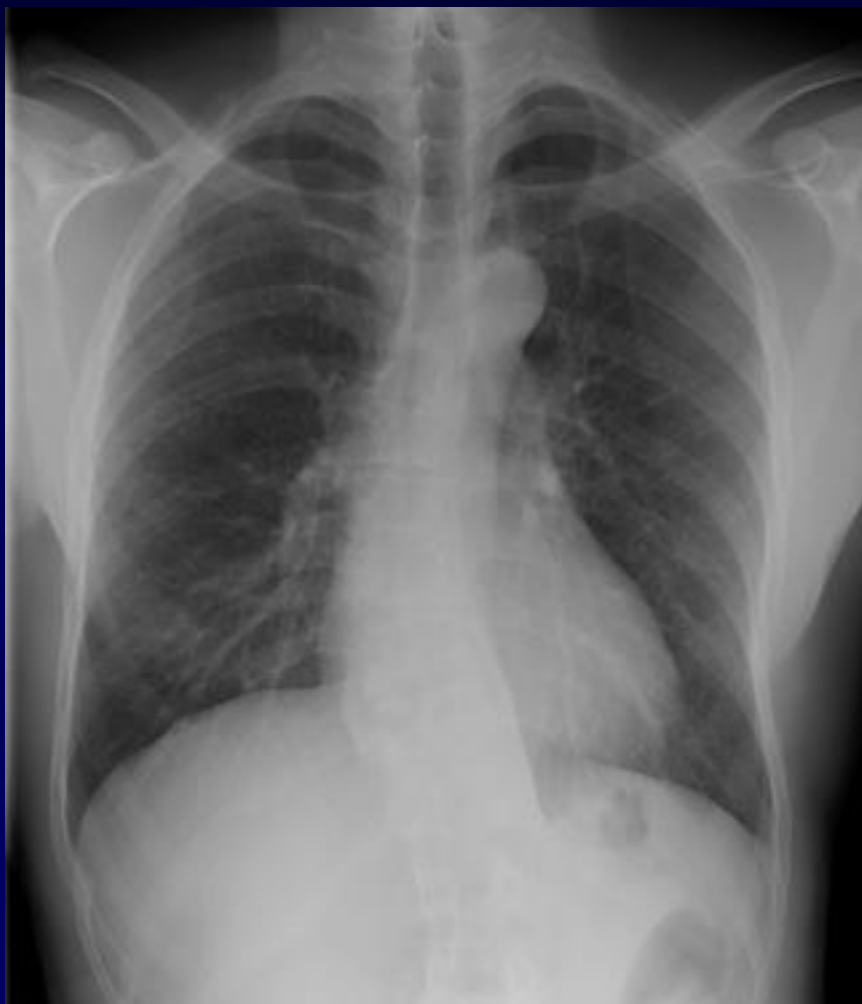

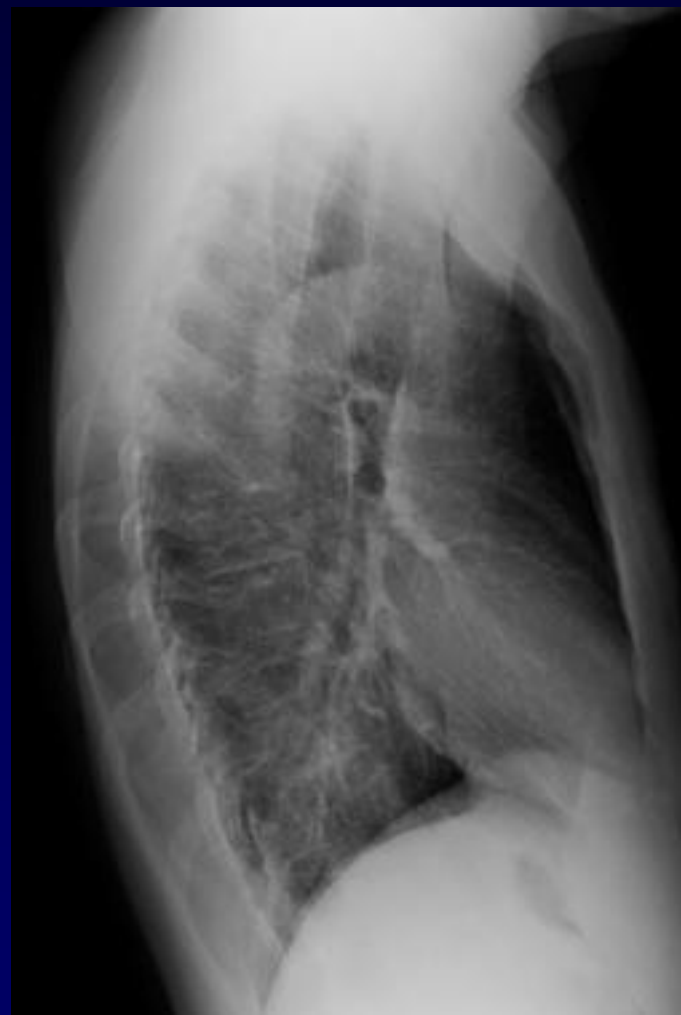

Un mois après, dorso-lombalgies traînantes



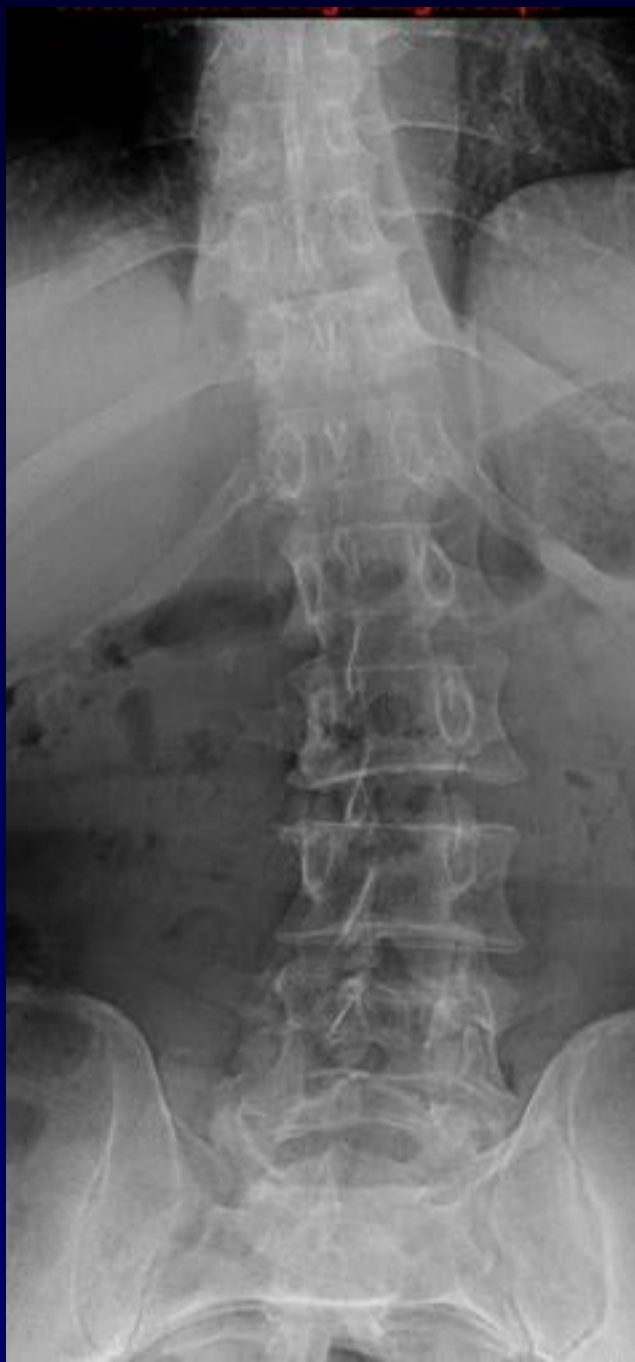

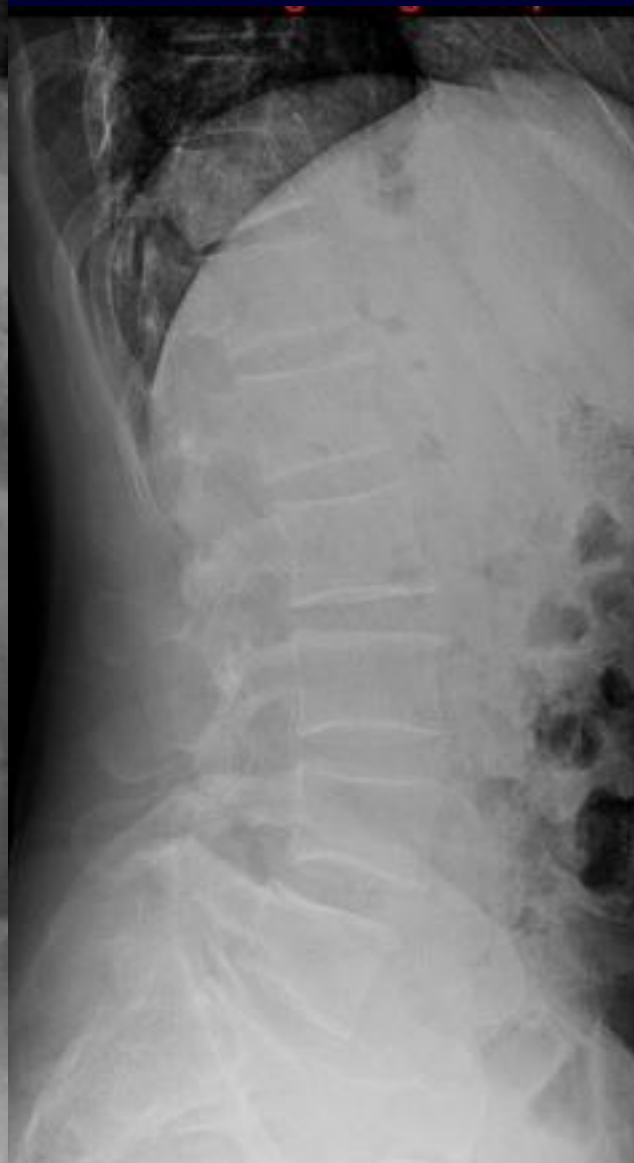

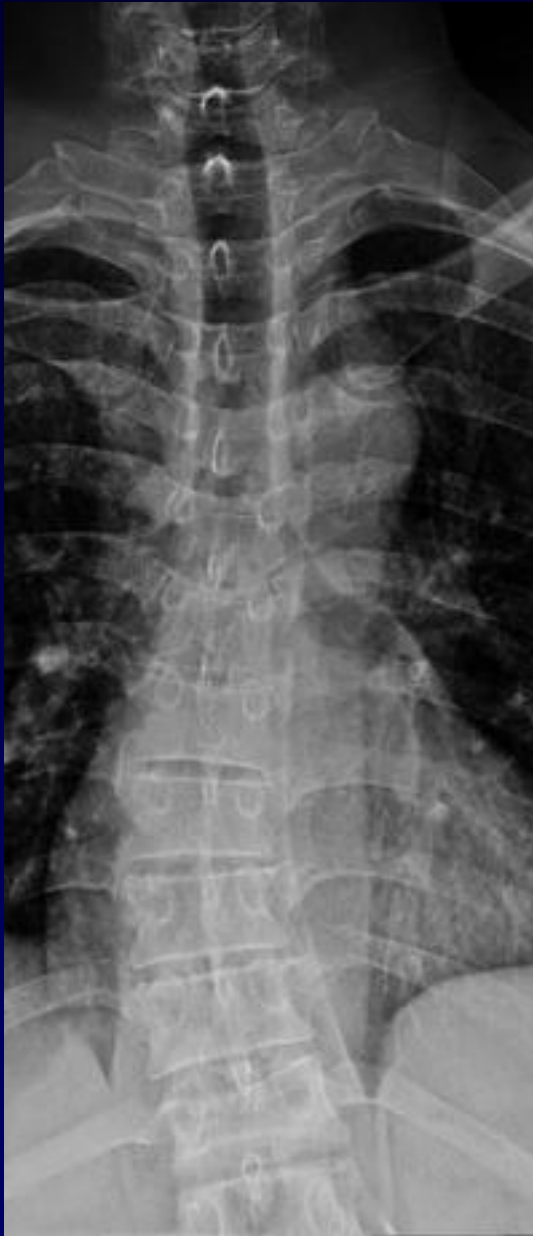

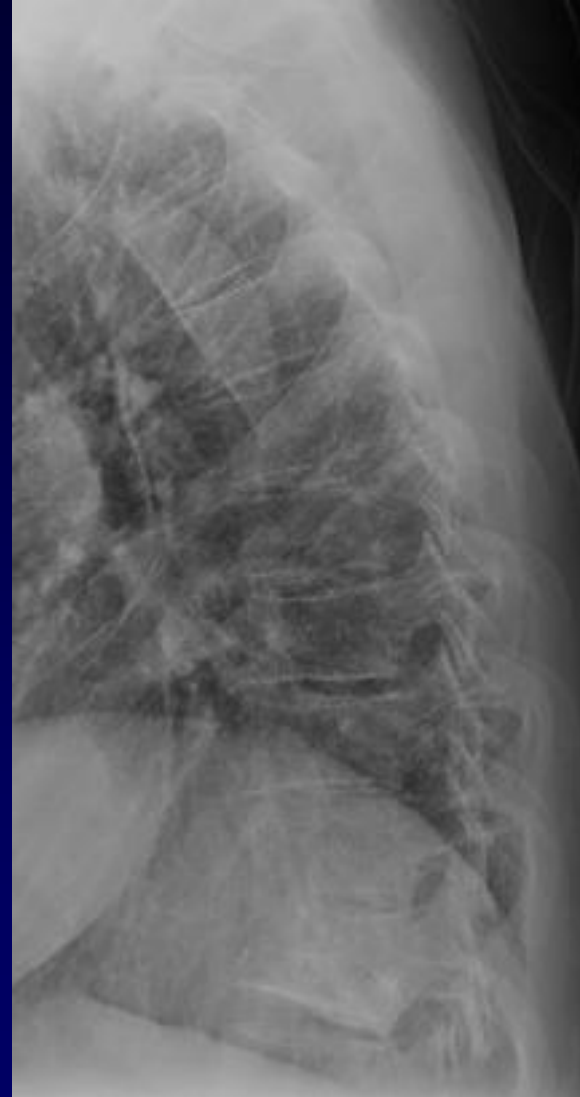

Diagnostic ?



Consulte 2 mois après en Urgence
pour troubles de la marche et chute





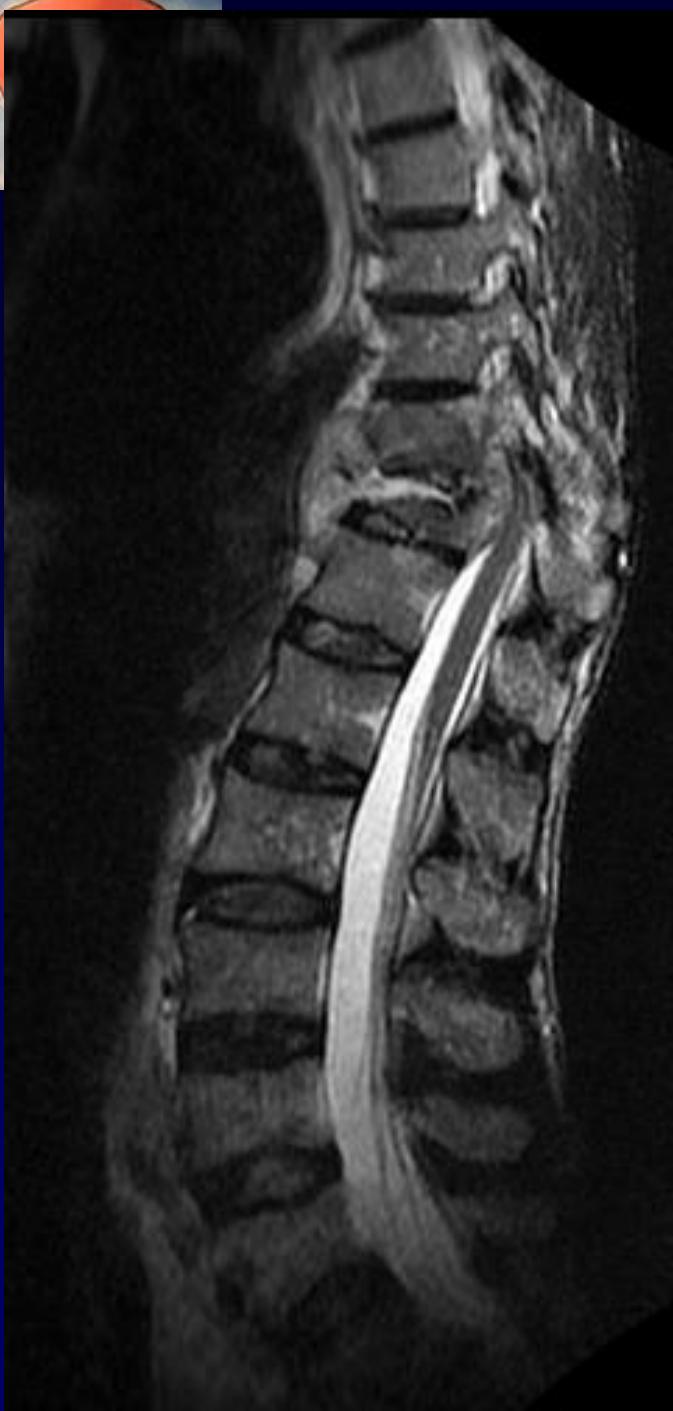

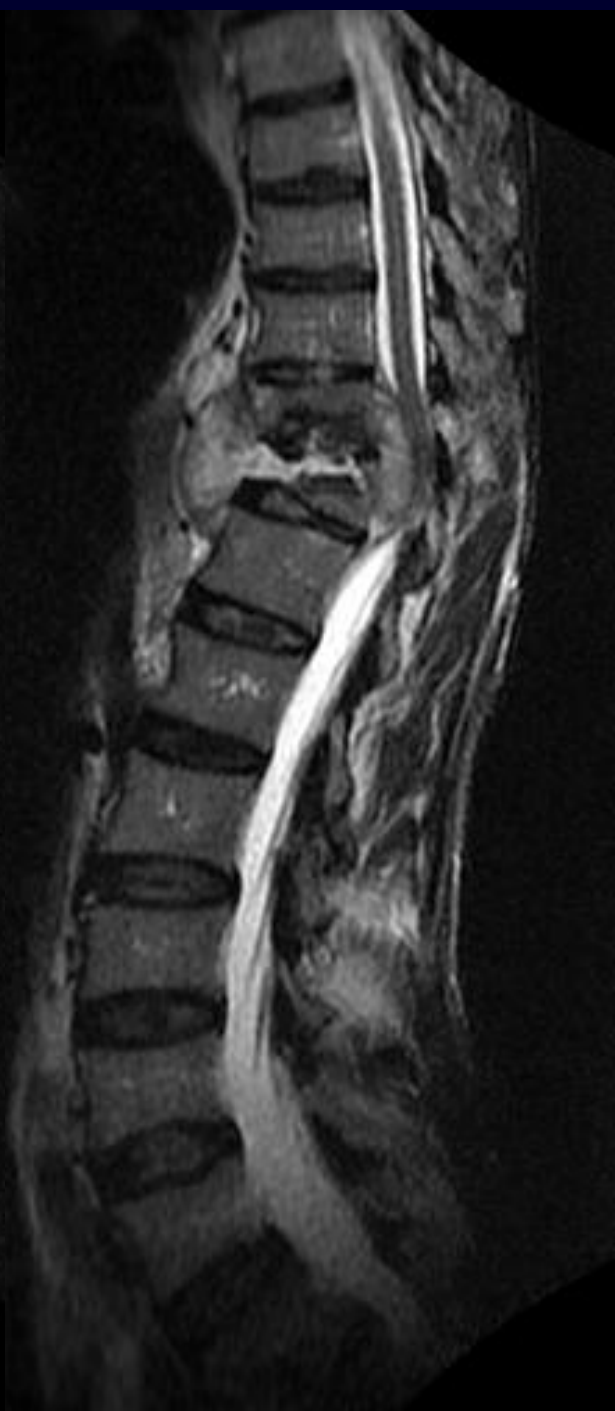

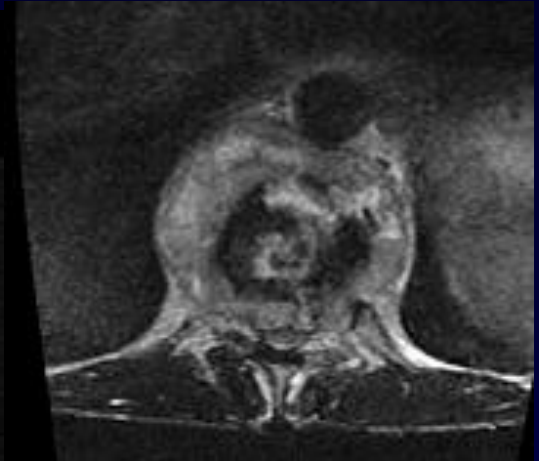

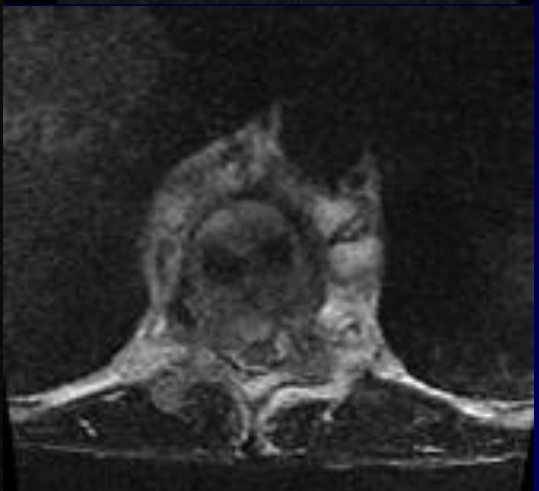

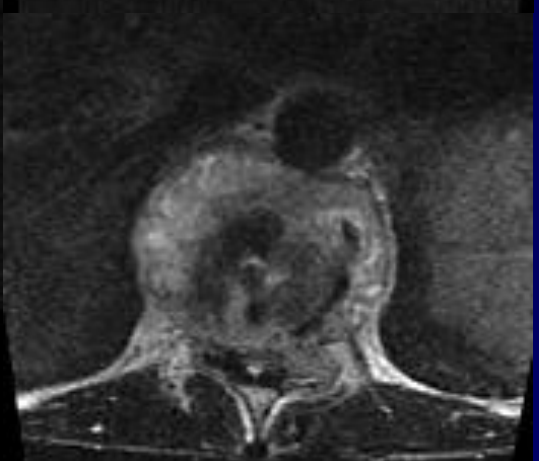

Diagnostic ?



Compression de moelle T10-T11

Avec abcès épidural



Evolution-Discussion-Point fort

Décompression en urgence :
Mycobacterium tuberculosis+
Staphylocoques + anaérobies

Traitement antituberculeux
Traitement anti staphylocoques



Evolution-Discussion-Point fort

Puis réintervention sur séquestre osseux

Puis rééducation à la marche

Evolution favorable du Mal de Pott à 18 mois



Evolution-Discussion-Point fort

Evolution favorable à 18 mois

(Regarder) Observer l'os

sur les radiographies thoraciques

Séméiologie du médiastin postérieur

Signe thoraco abdominal