

LMetge

H, 53 ans, sportif, tabagique

Douleur postéro latérale thoracique gauche
Pas de fièvre









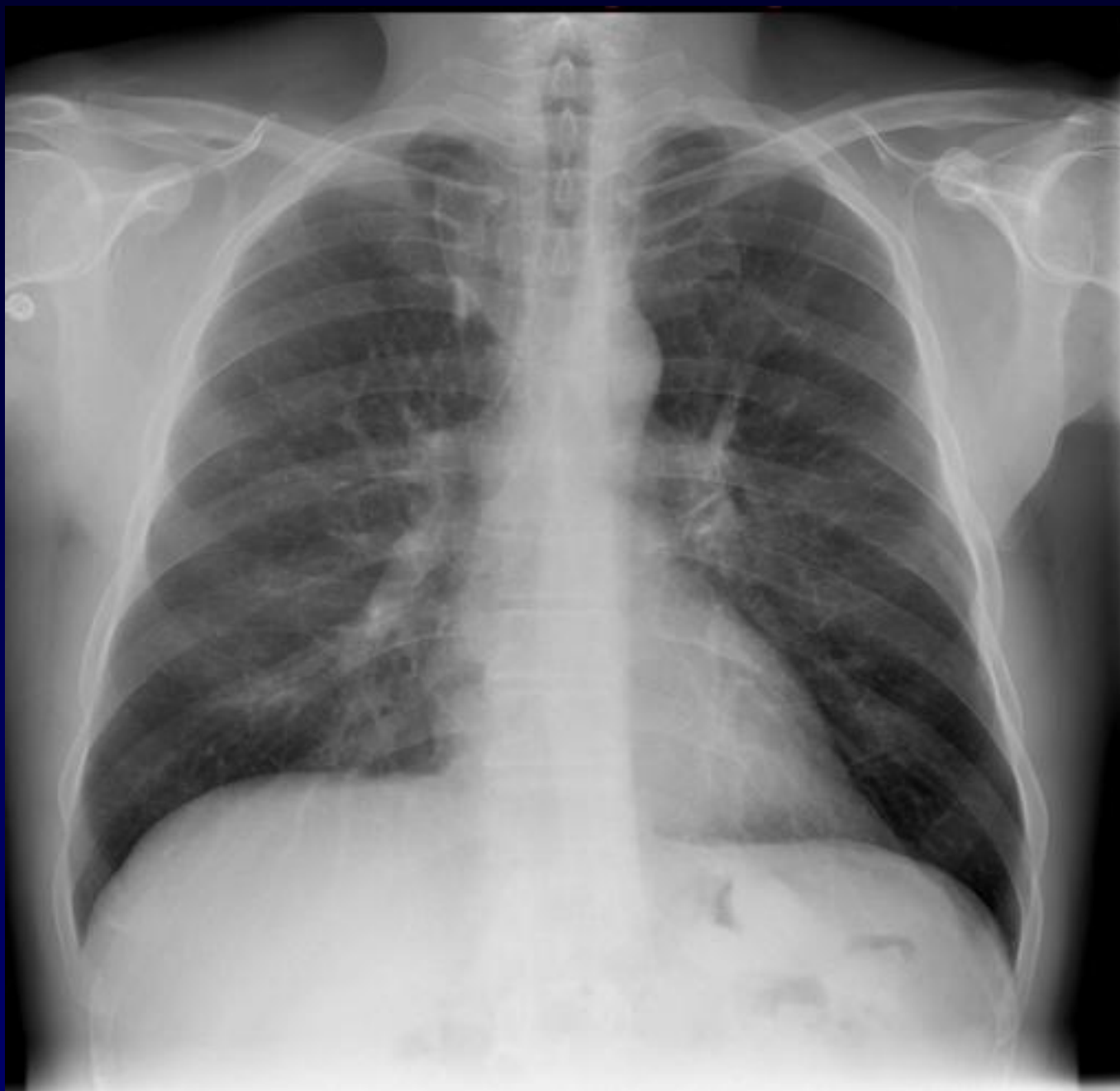

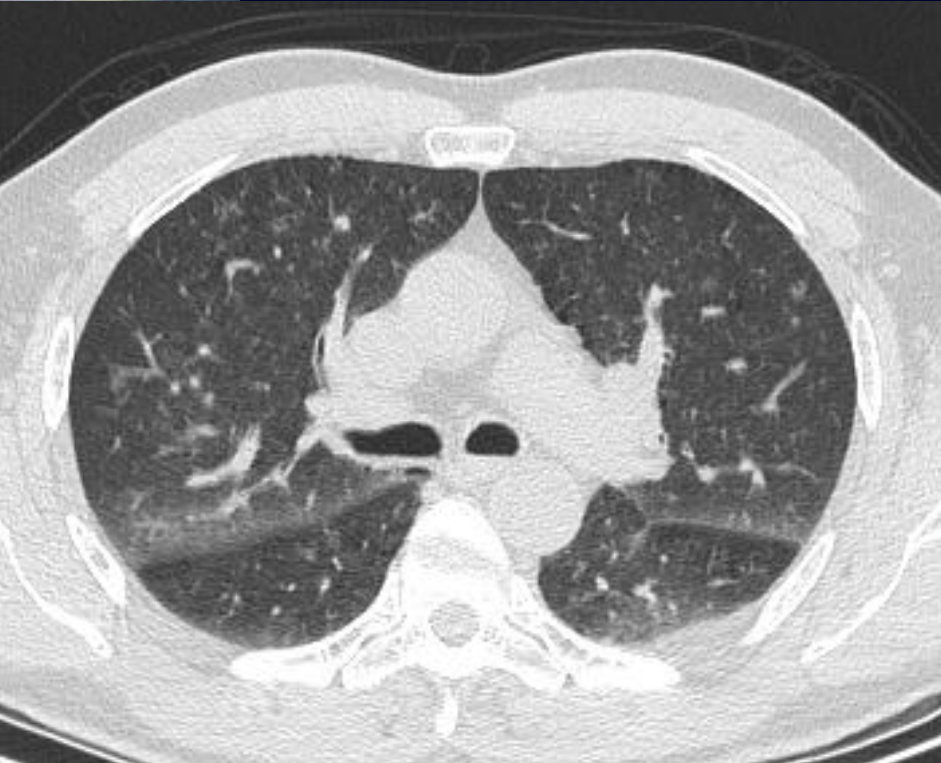

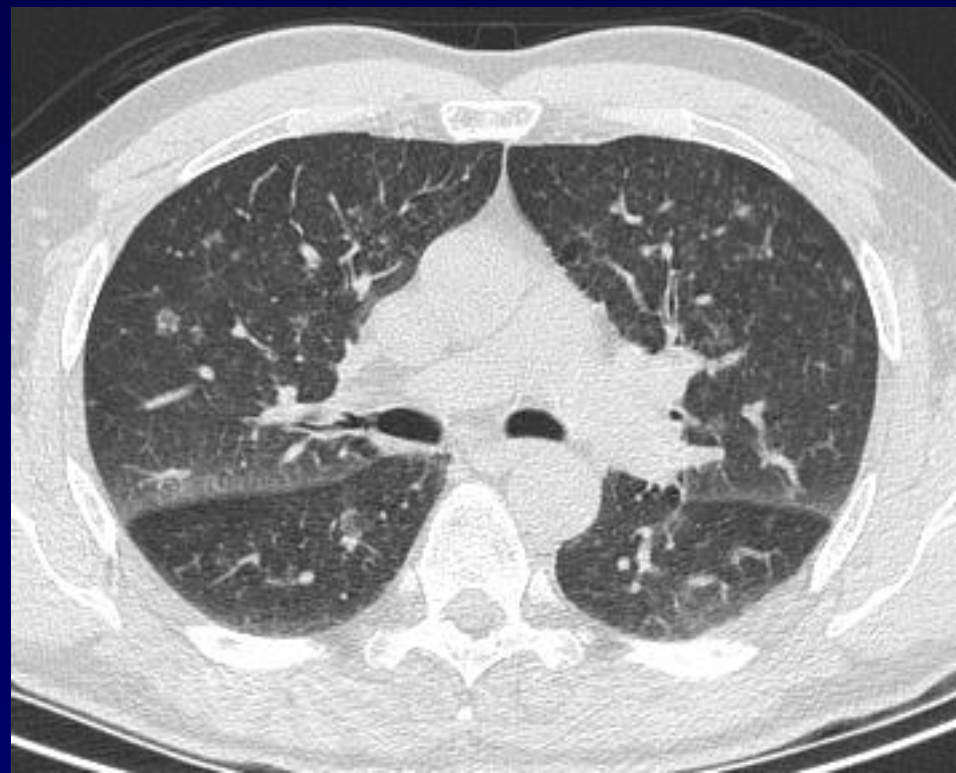

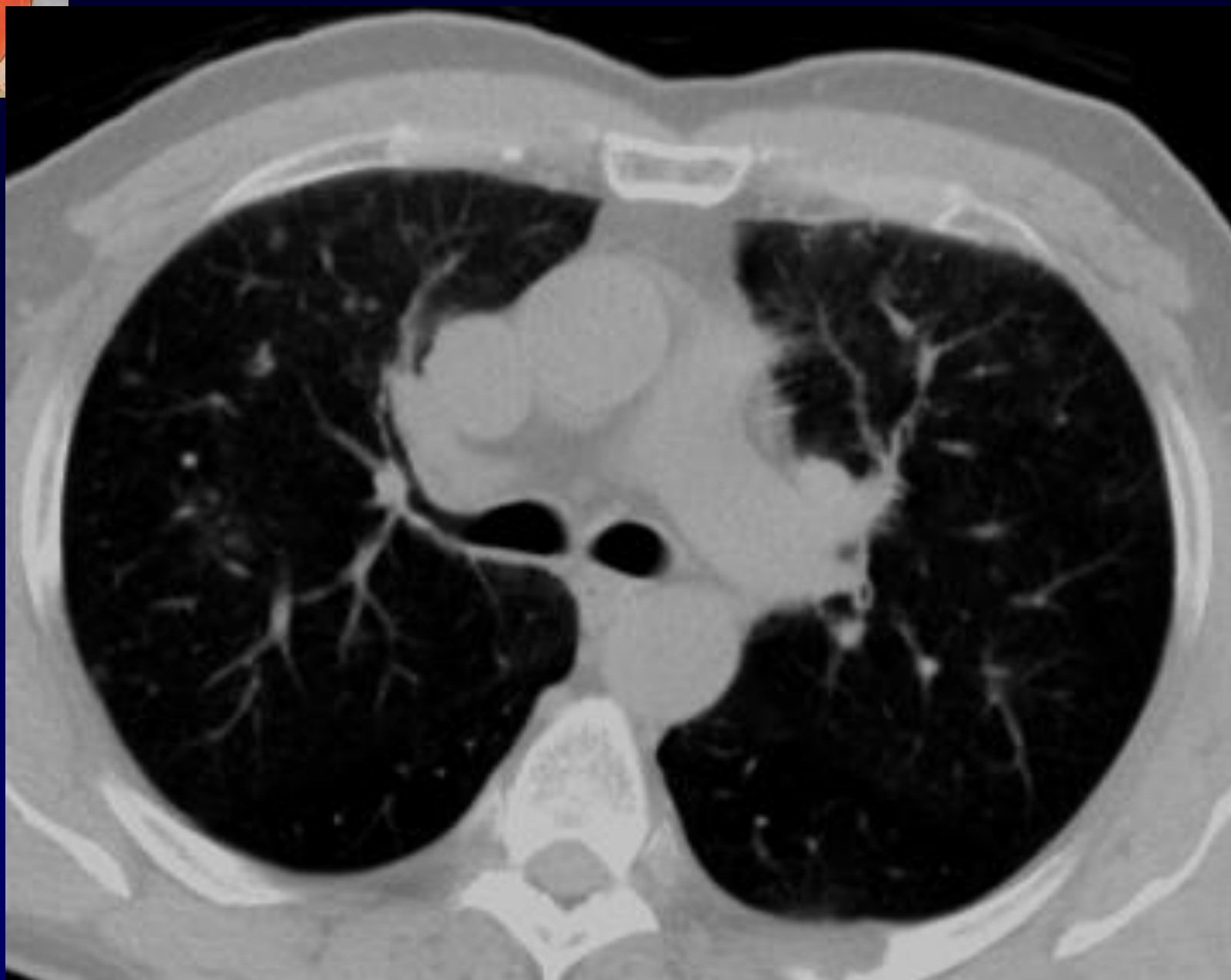

Diagnostic ?

Diagnostic :

Nodules , nodules « troués »

Lacune costale

Suspicion d'Histiocytose
Langhériansienne





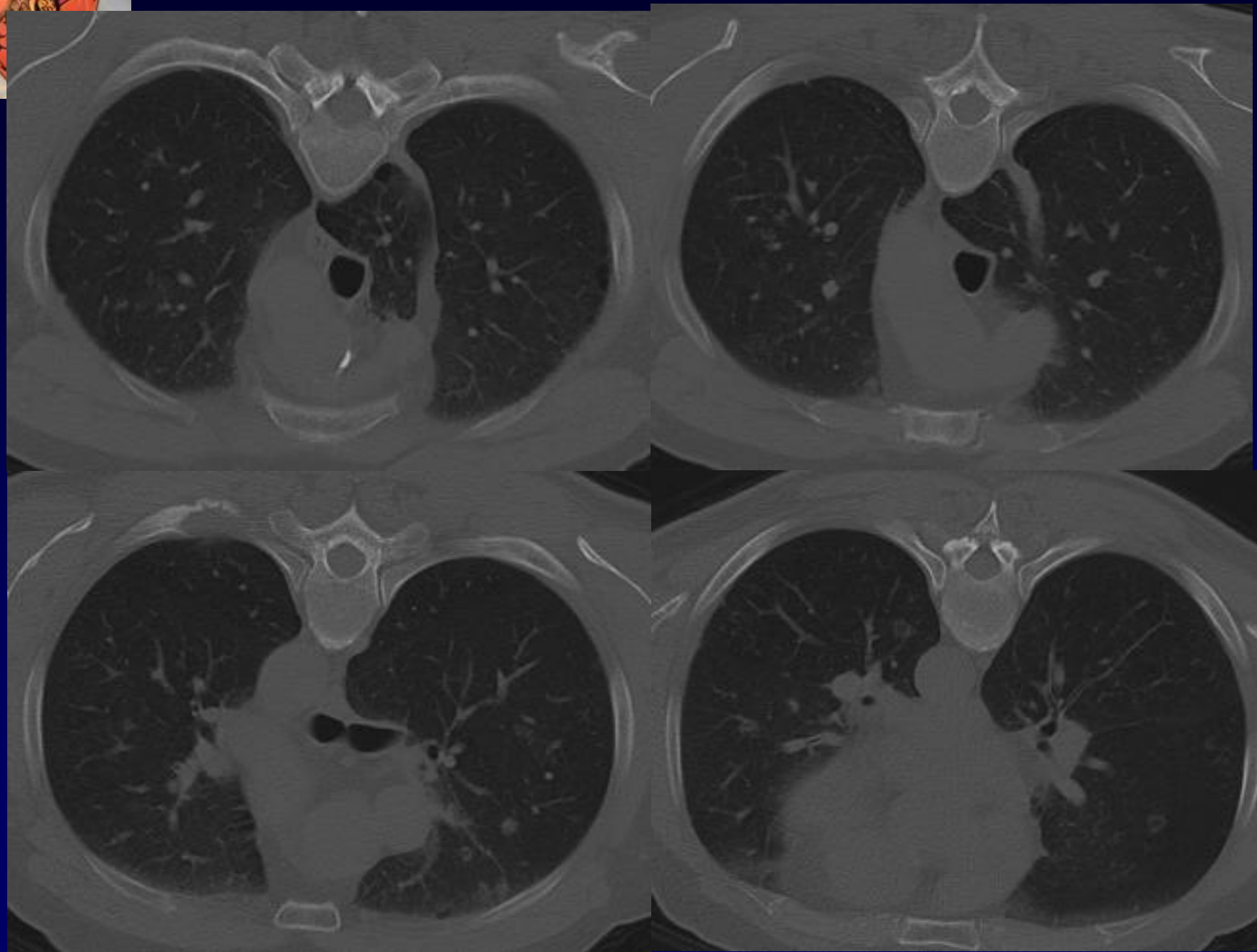

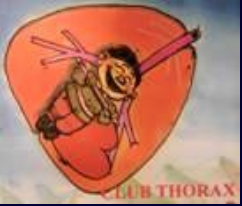

Evolution-Discussion-Point fort

Biopsie(s) de la côte +
LBA non significatif

Confirmation du diagnostic radiologique



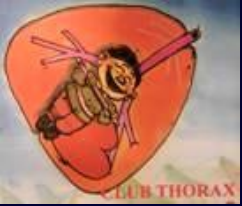

Evolution-Discussion-Point fort

- Atteinte costale de l'histiocytose langheransienne : Granulome éosinophile forme monostotique (os plats),
- Serait la forme la plus fréquente, la plus focale et la moins agressive de l'HL.
- Atteinte de la médullaire osseuse pouvant s'étendre aux parties molles adjacentes





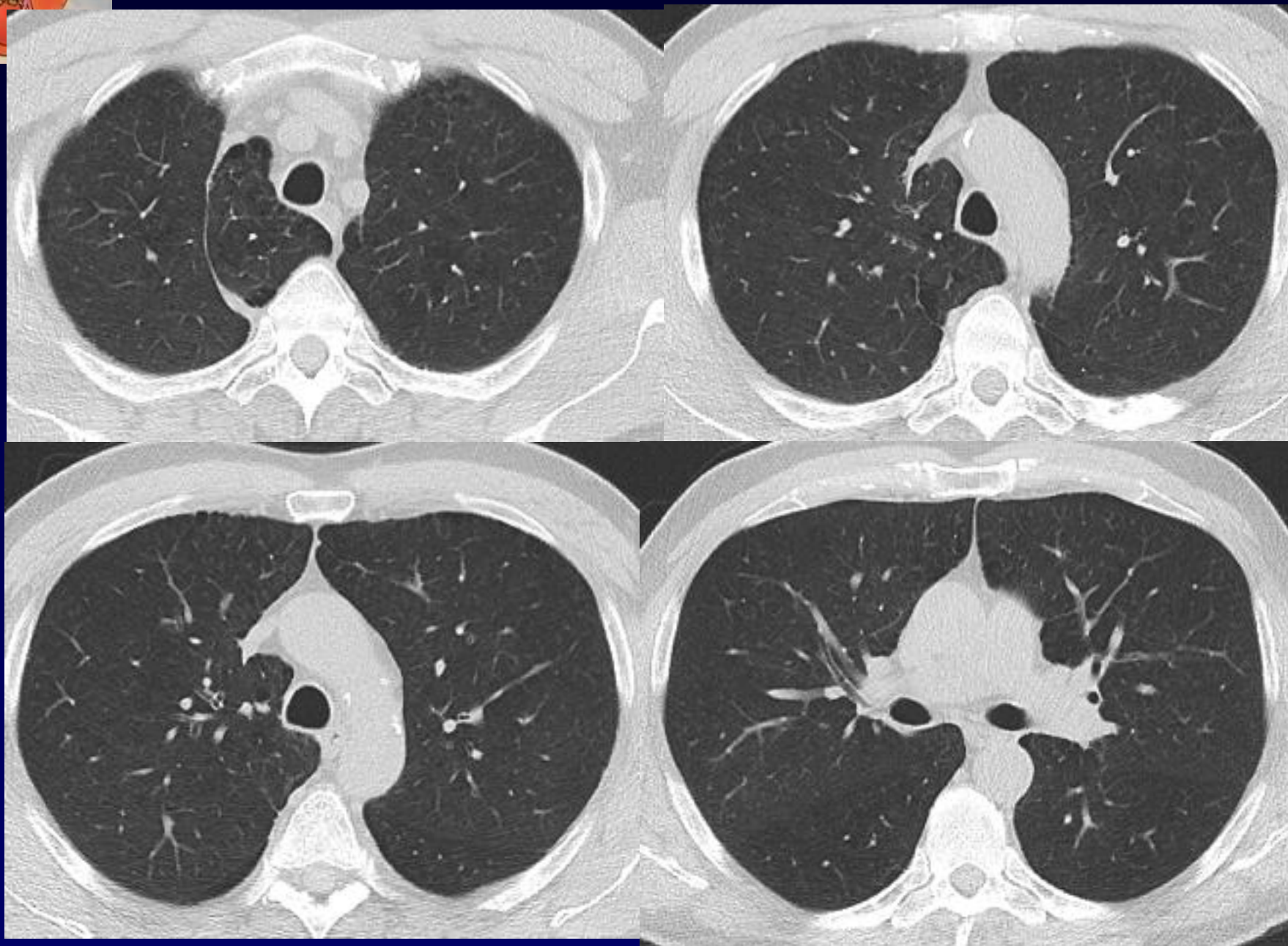

Evolution

Sevrage tabagique en cours

Régression des images pulmonaires

Condensation progressive de la lacune costale



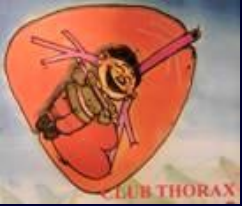

Références

Imagerie des histiocytoses langheransiennes de l'adulte

C. Lacombe¹, C. Viala², M. Lewin¹, M Svrcek³, P Cervera³, L. Monnier-Cholley¹, A. Belkacem¹, C. Pradel¹, L. Arrivé¹, J. Cabane² et JM. Tubiana¹
JFR 2008; poster électronique www.sfrnet.org