



LMETGE

F, 26 ans

Douleur thoracique gauche, non fébrile





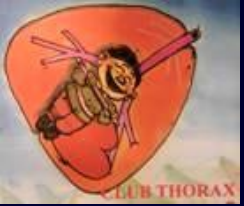

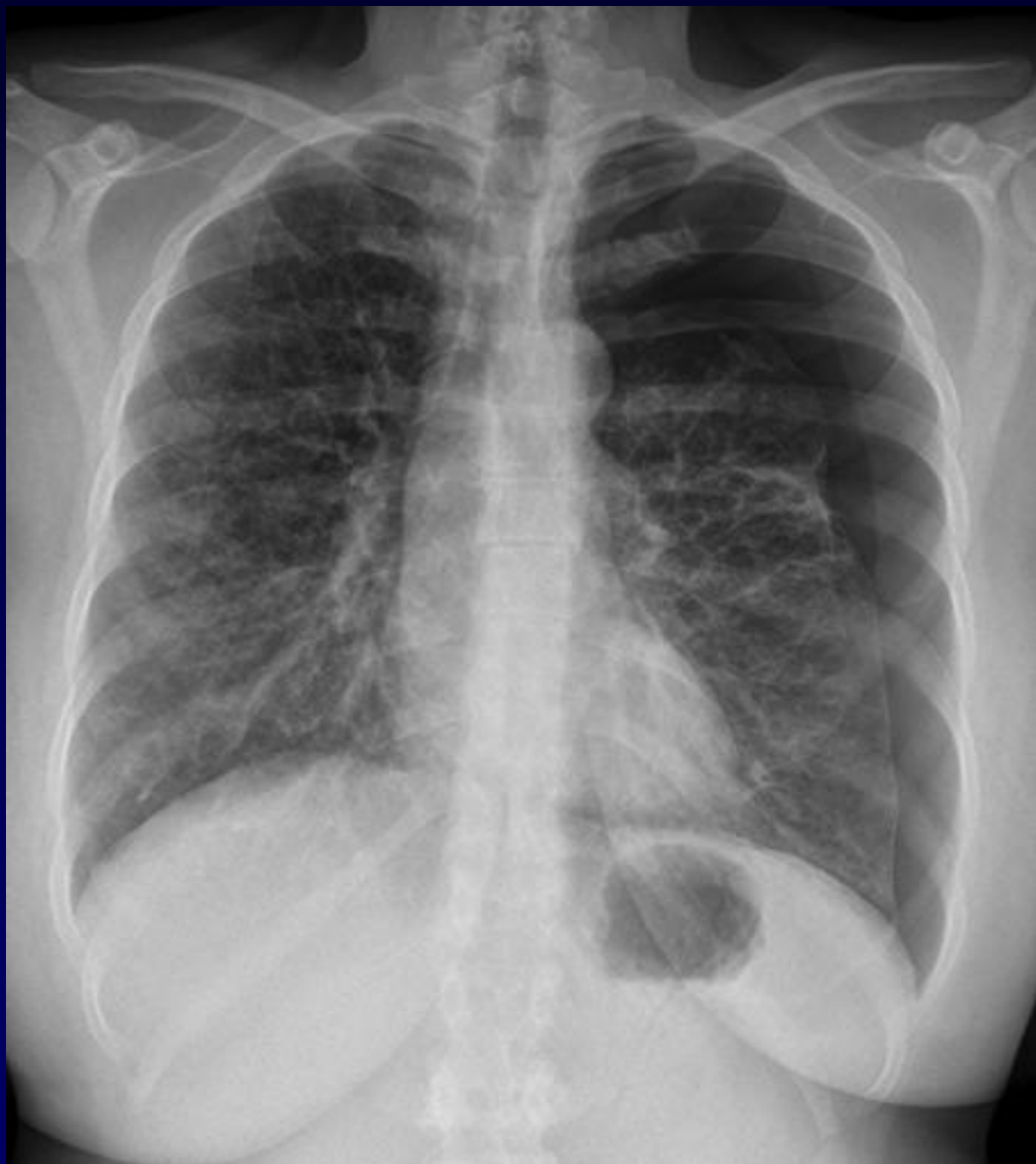

Diagnostic ?







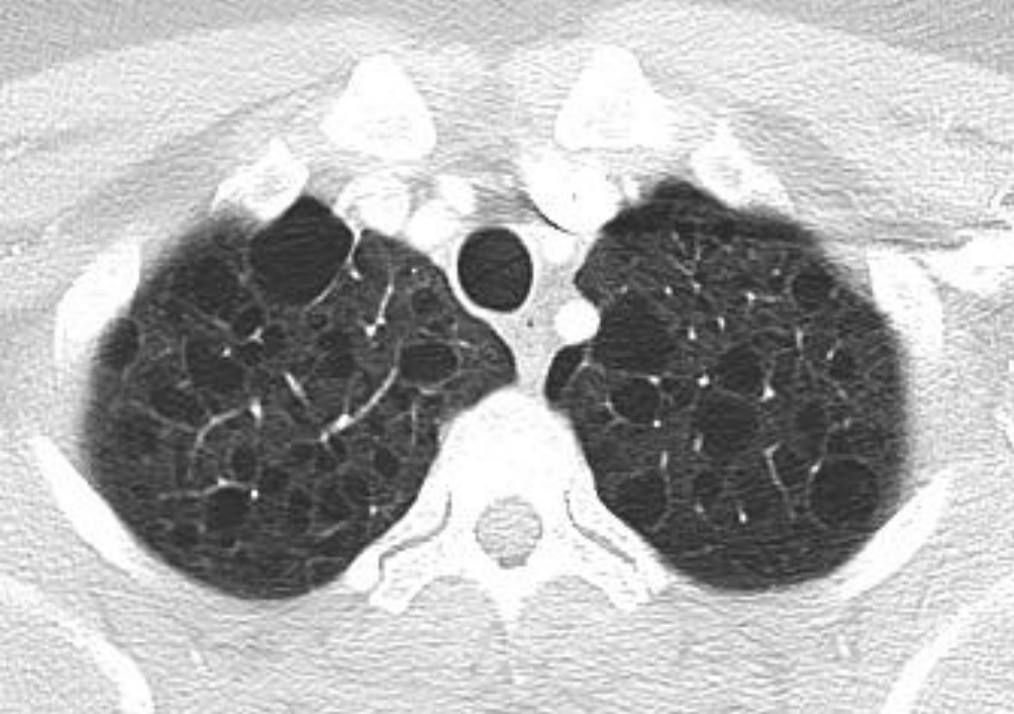

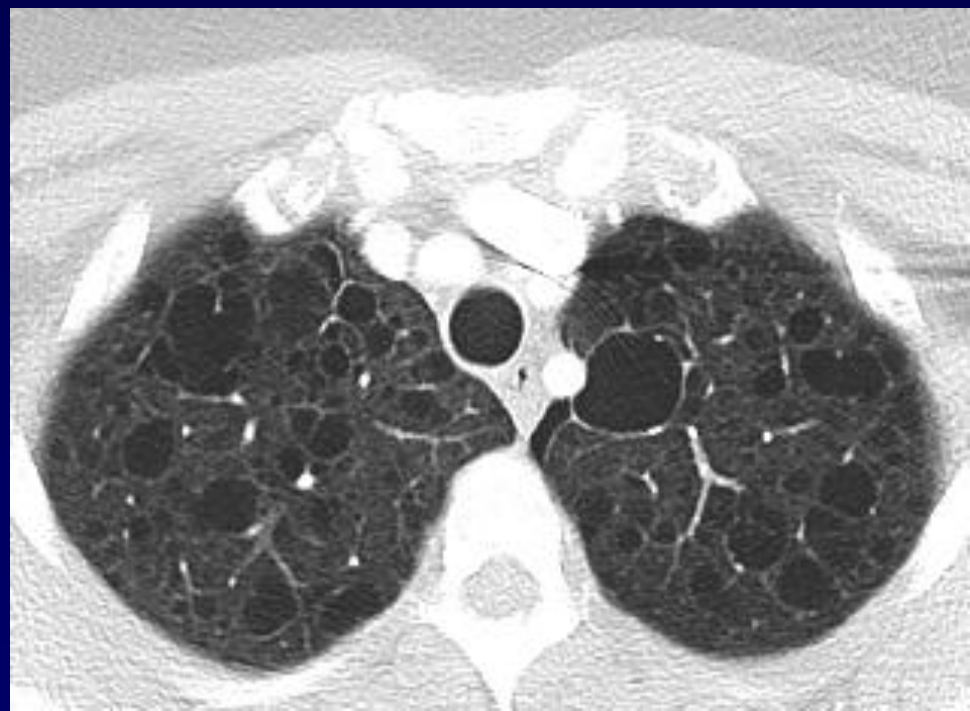

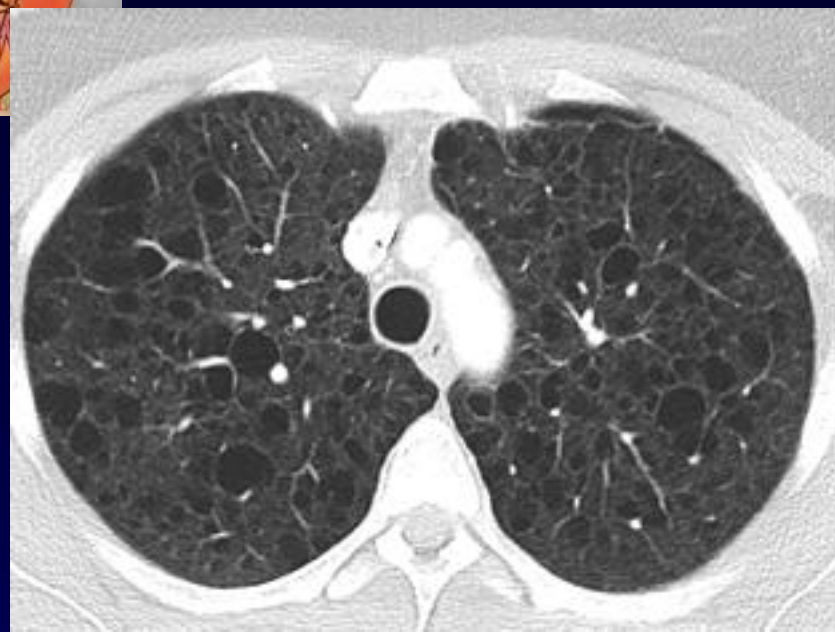

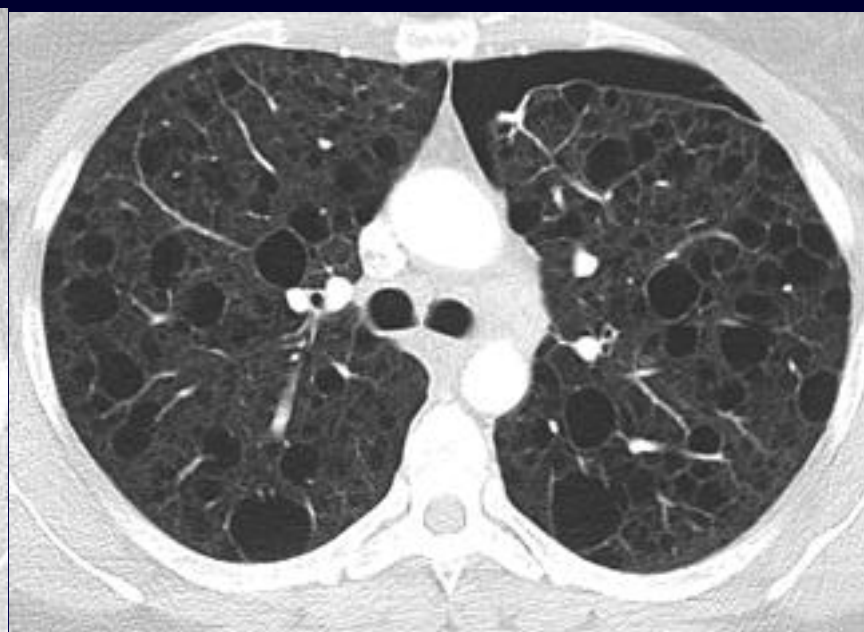

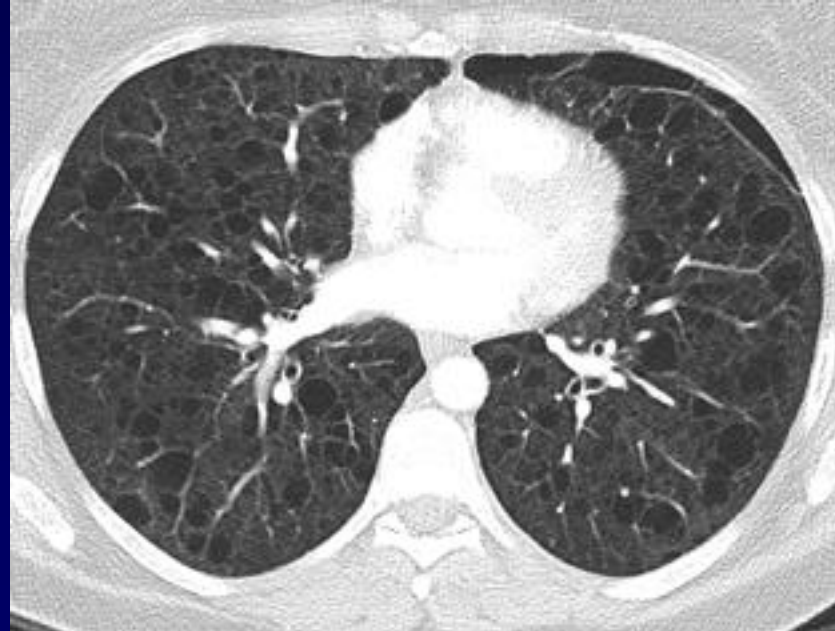

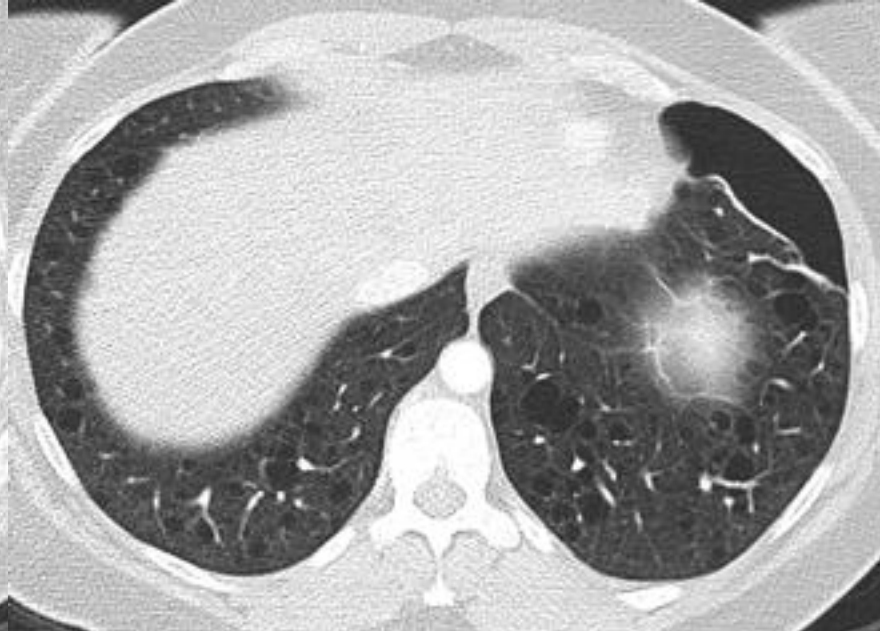

Diagnostic

Kystes aériens

Pneumothorax

Histiocytose langheransienne



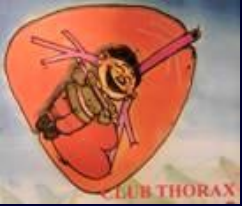

Références

Pneumopathies infiltrantes diffuses sub aiguës et chroniques
In Imagerie thoracique de l'adulte et de l'enfant, Ed Elsevier Masson
Paris 2013, 585-624. Brauner M, Brillet PY, Valeyre D;

Pathologies interstitielles liées au tabac,
Bastiani C, Bonnard E, Mondot L, Benzaken T, Ducreux D,
Padovani B
JFR 2010 Poster électronique
[www.sfrnet.org/posters électroniques](http://www.sfrnet.org/posters_electroniques)