

Homme de 37 ans

Dyspnée ancienne et majorée récemment

RT (lue par PNO) :

Miliaire tuberculeuse possible
d'où TDM THORACIQUE











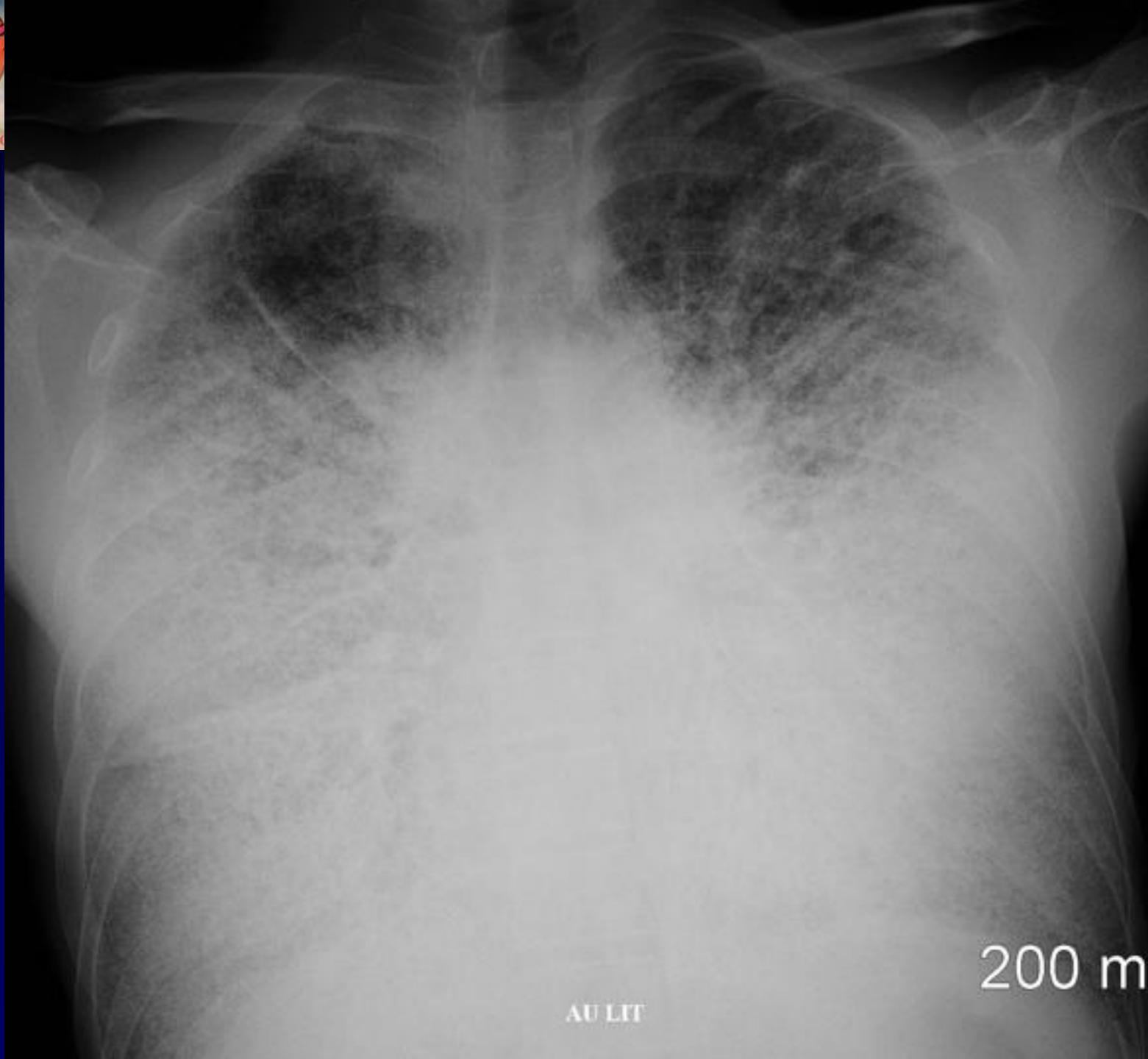

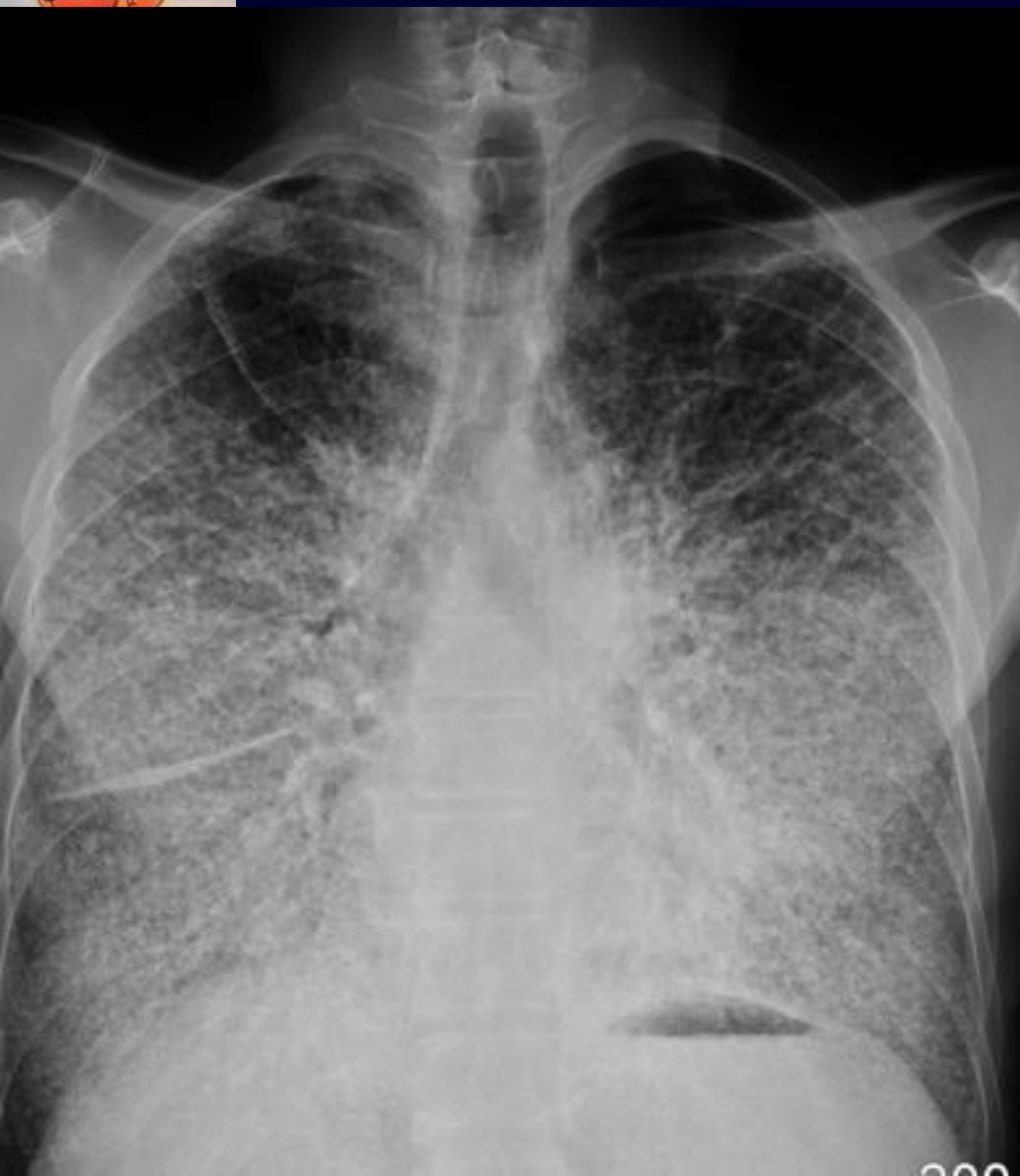

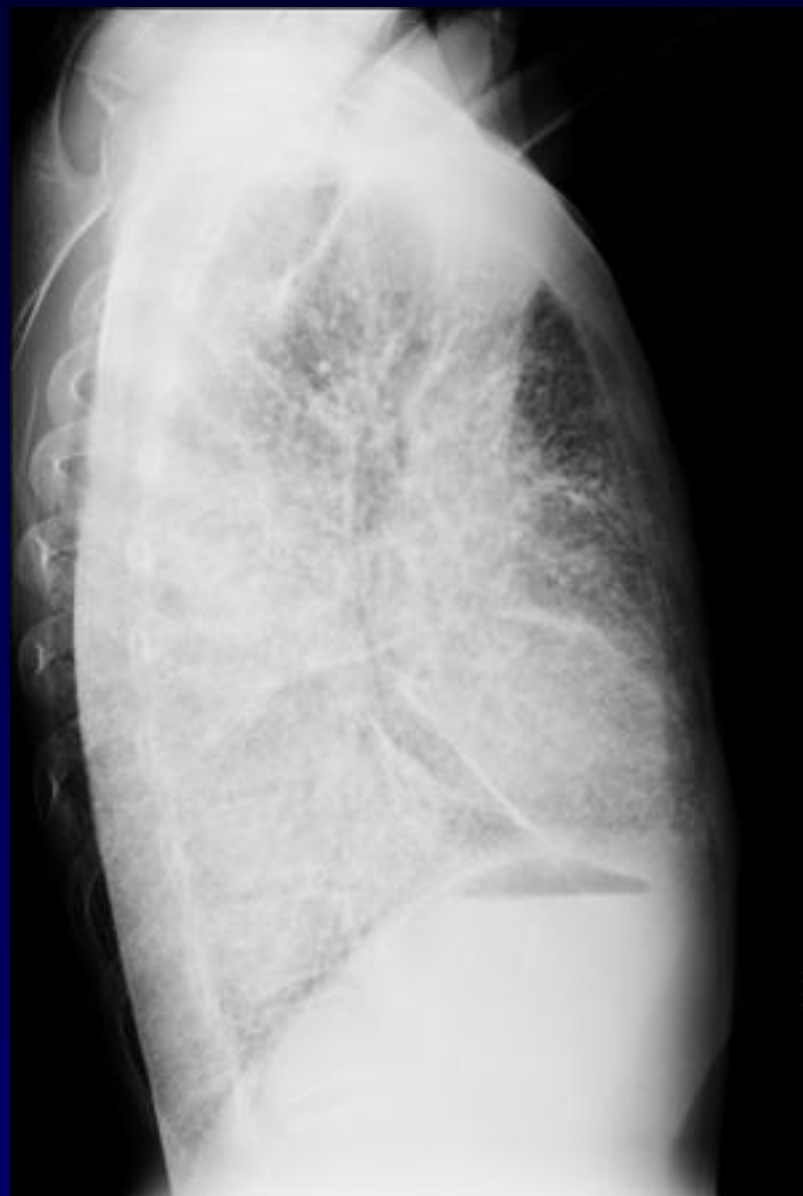

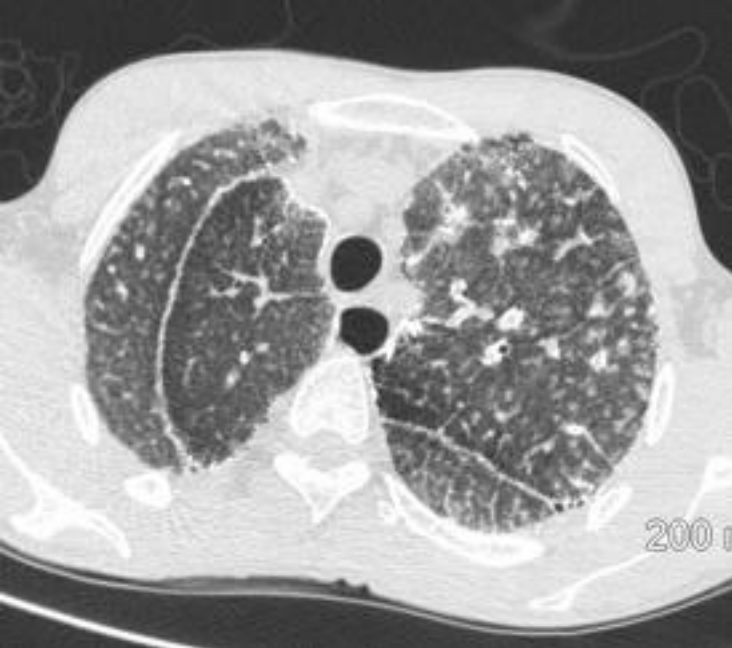

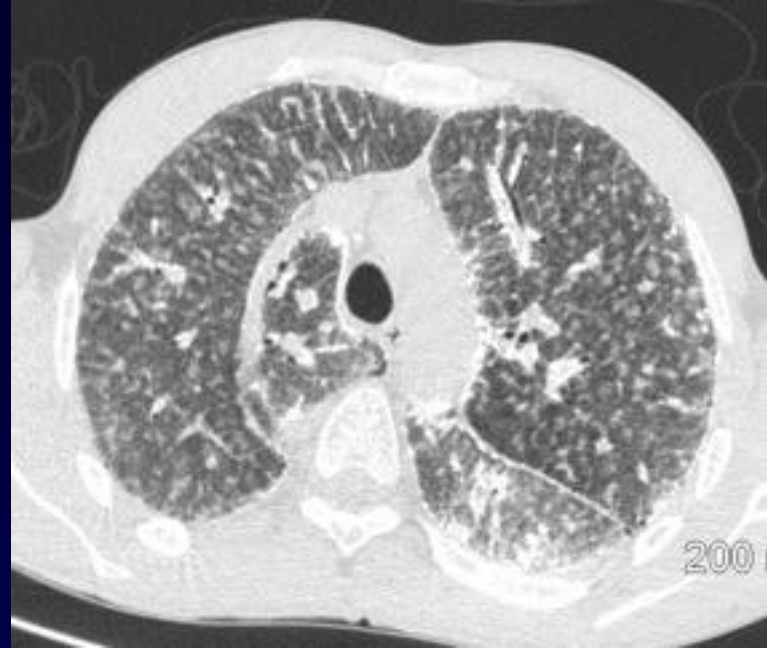

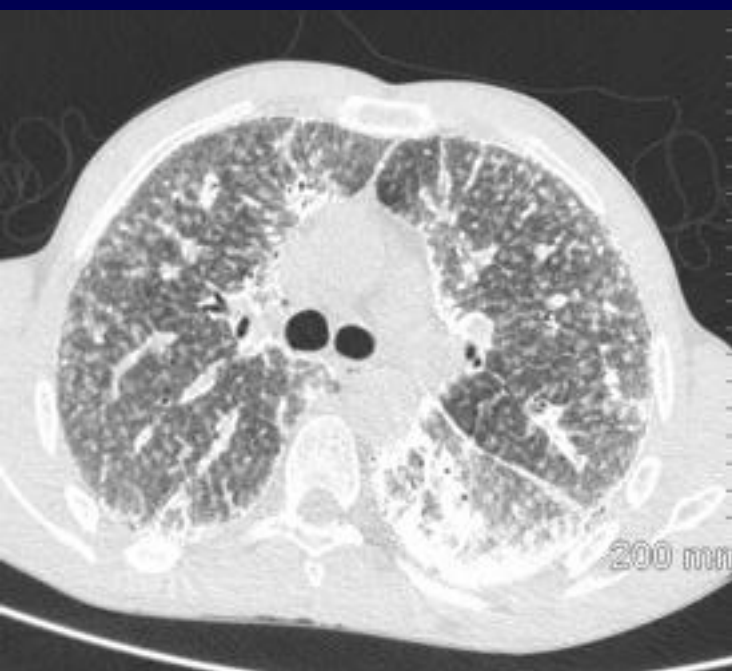

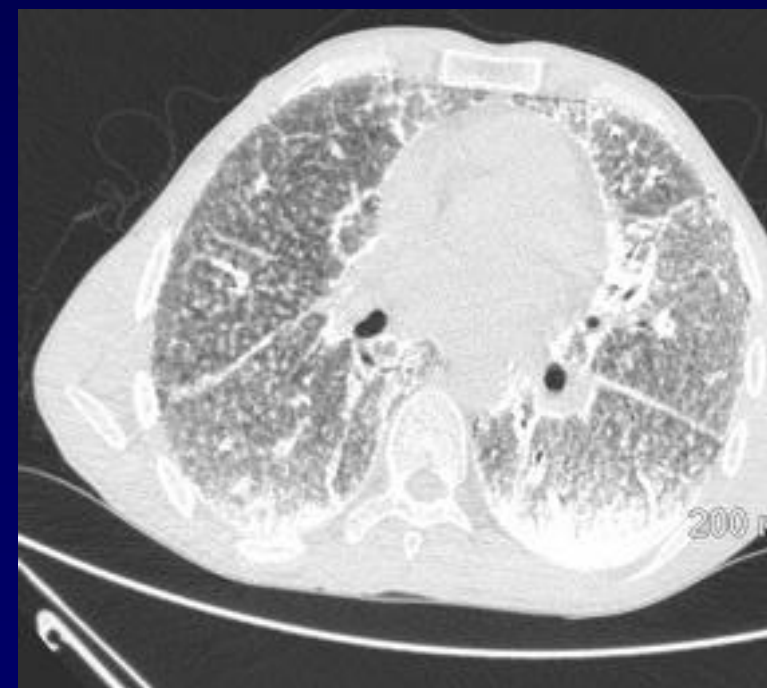

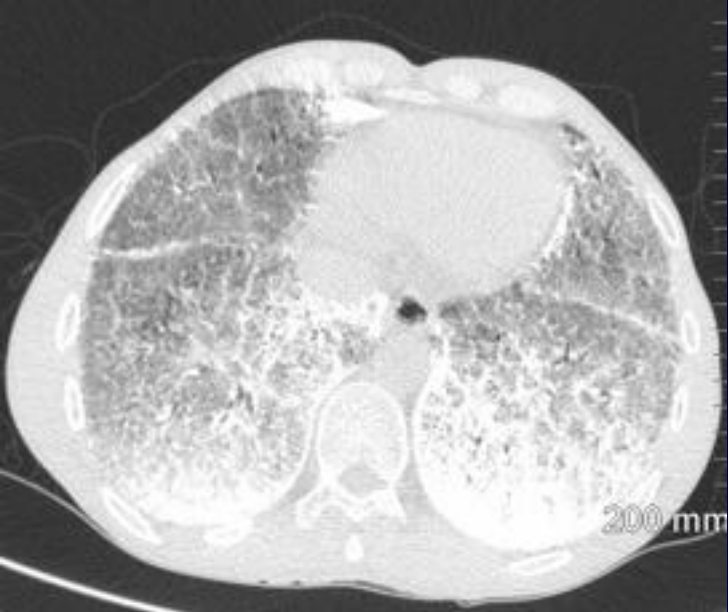

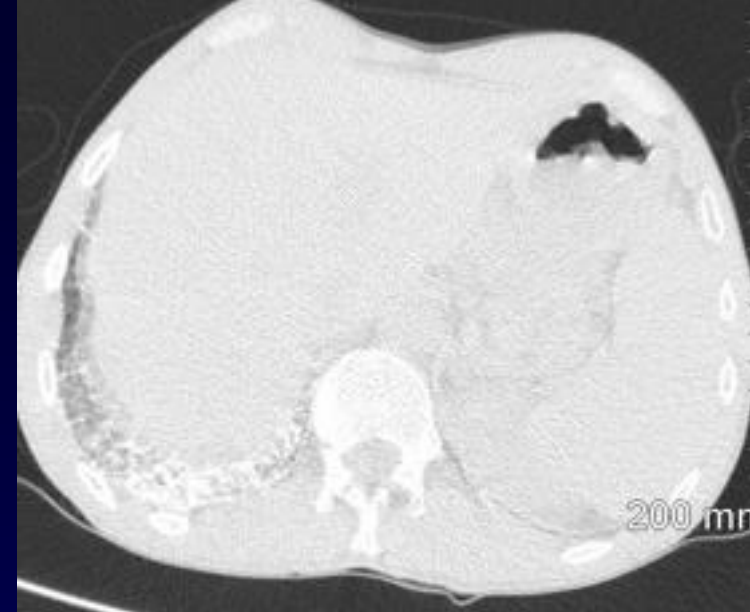

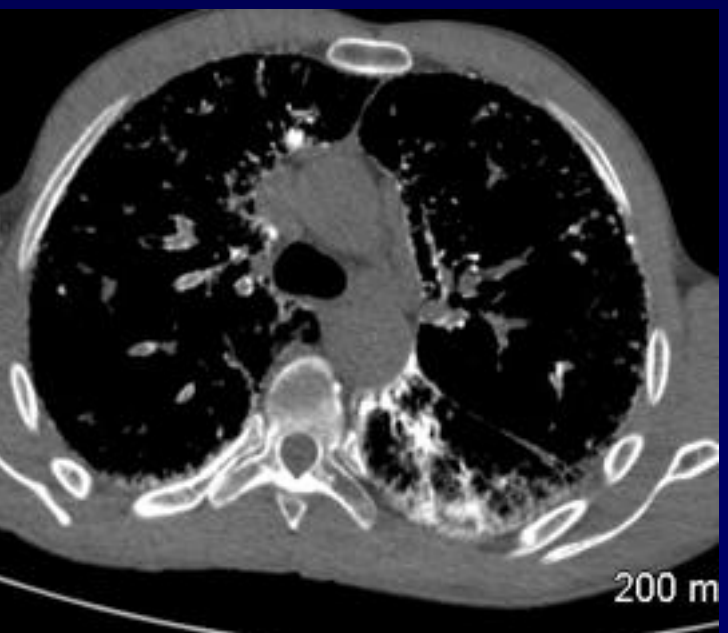

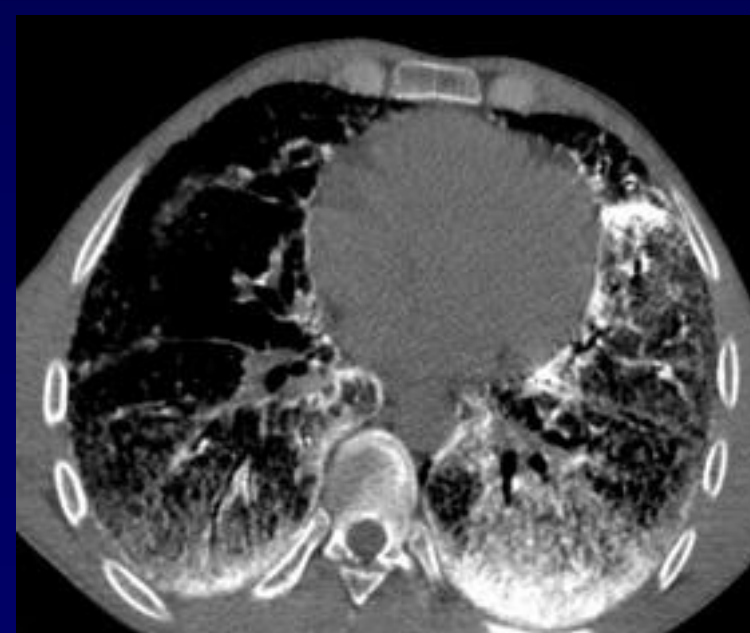

DIAGNOSTIC ?



Miliaire tuberculeuse : NON!

Taille supérieure au « mil »

Densité supérieure et calcique





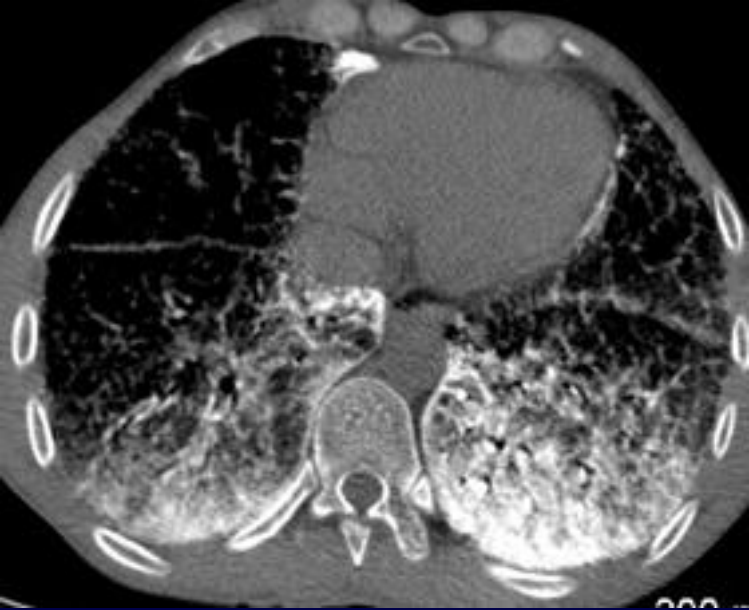

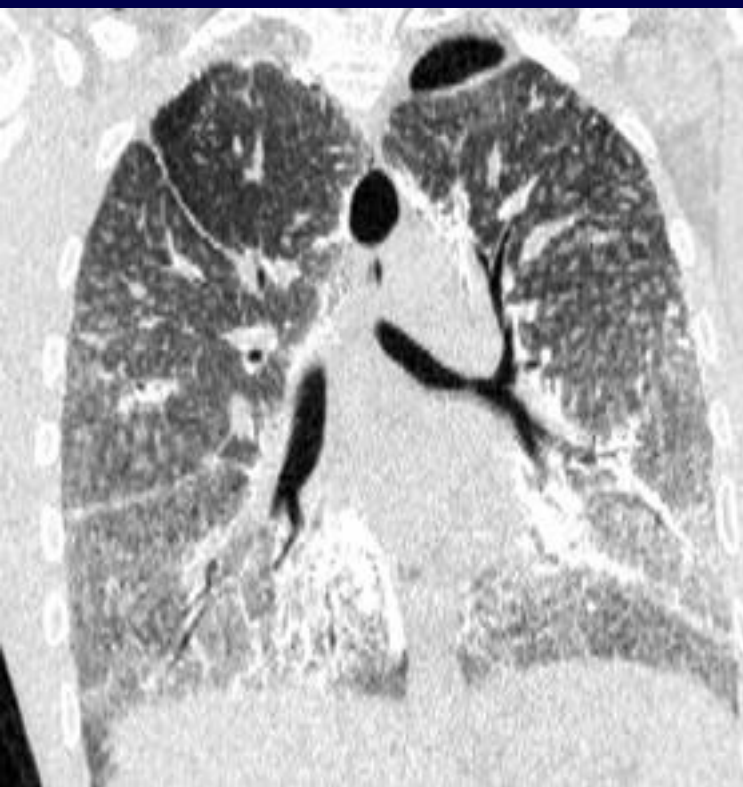

DIAGNOSTIC :

MICRO –LITHIASSE ALVEOLAIRE

Diagnostic formel par Biopsie Chirurgicale ?



EVOLUTION - TRAITEMENT ...

: ???

Grefte pulmonaire ?

