A LACOUT

Patient de 45 ans

Douleurs du coude droit avec flexion impossible

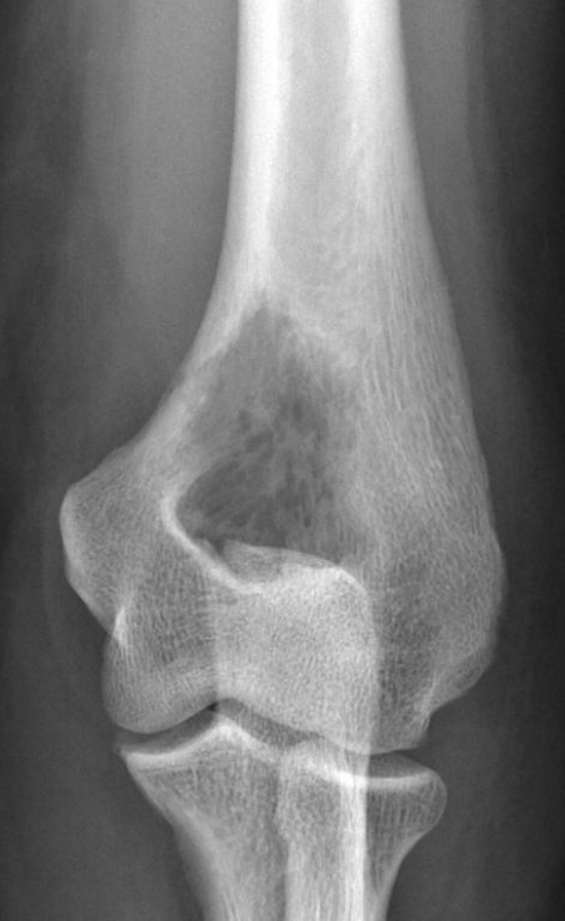

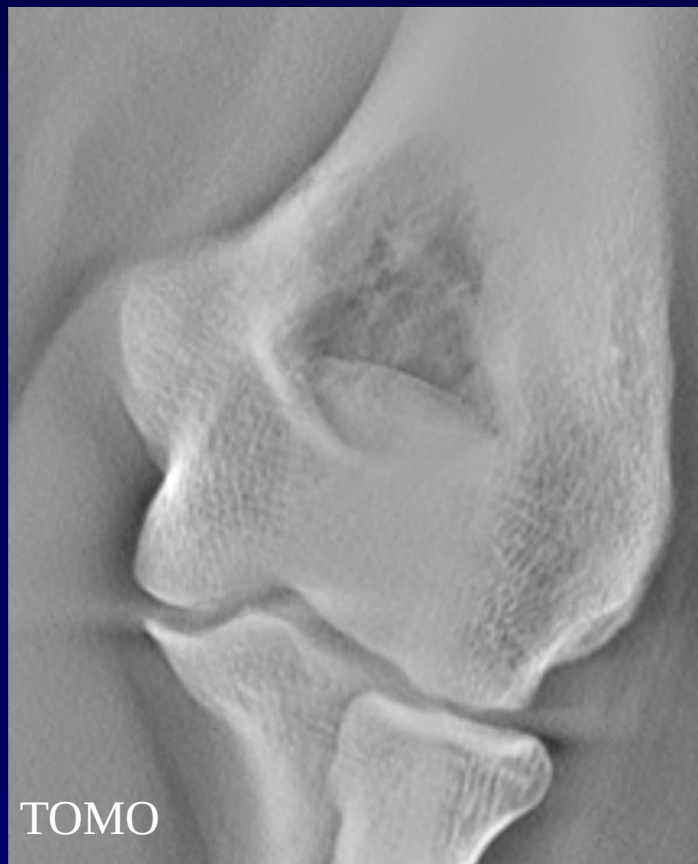

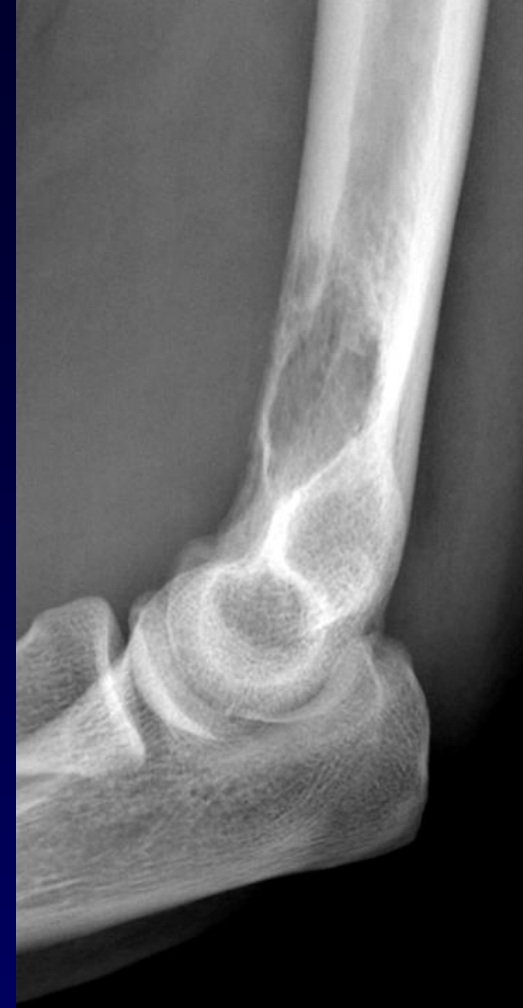

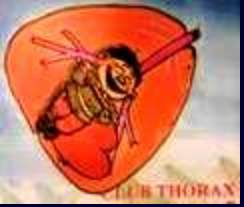

Diagnostic ?

CAT ?







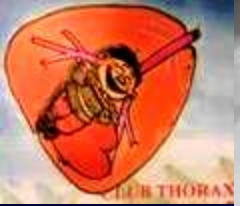

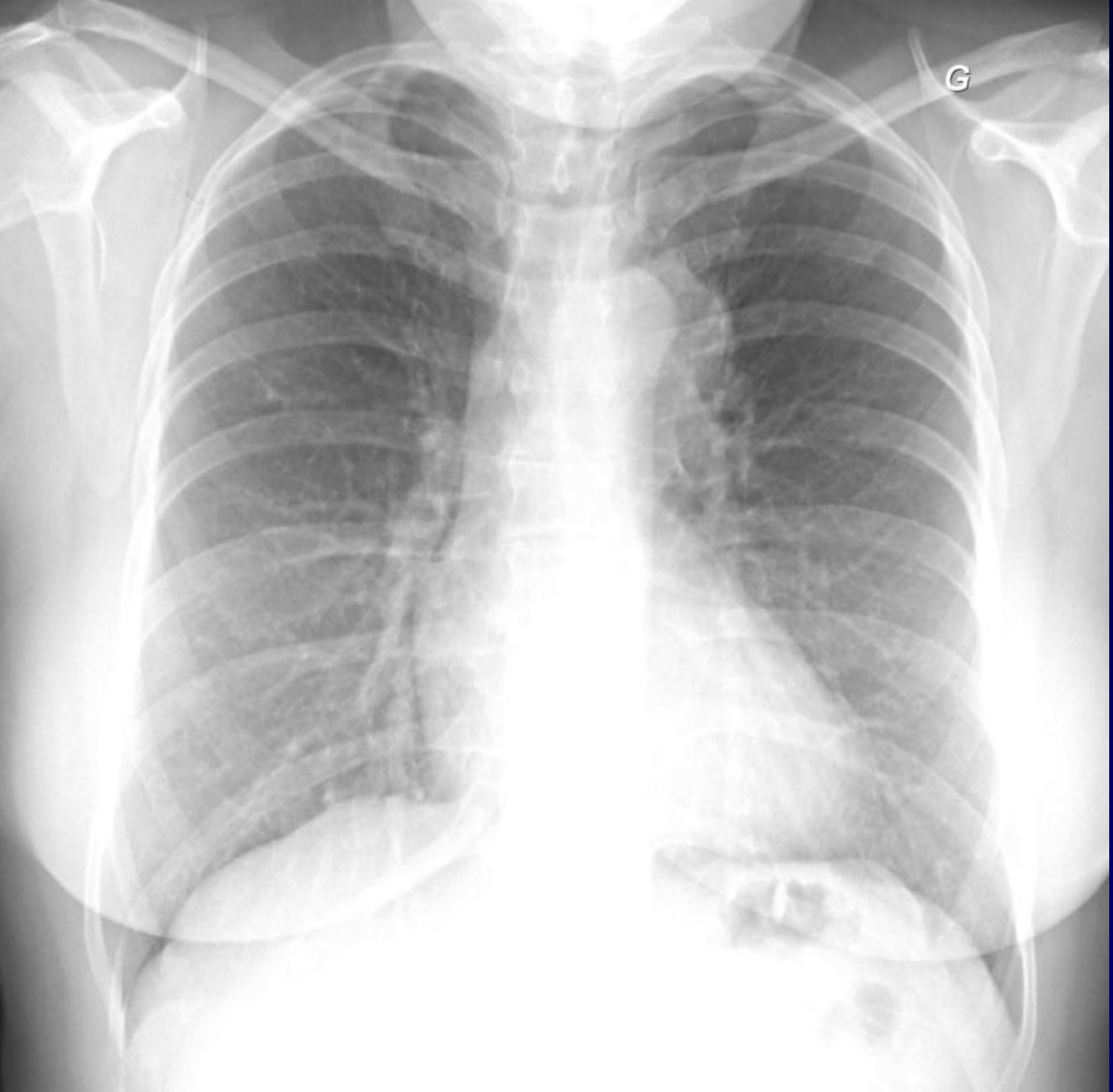

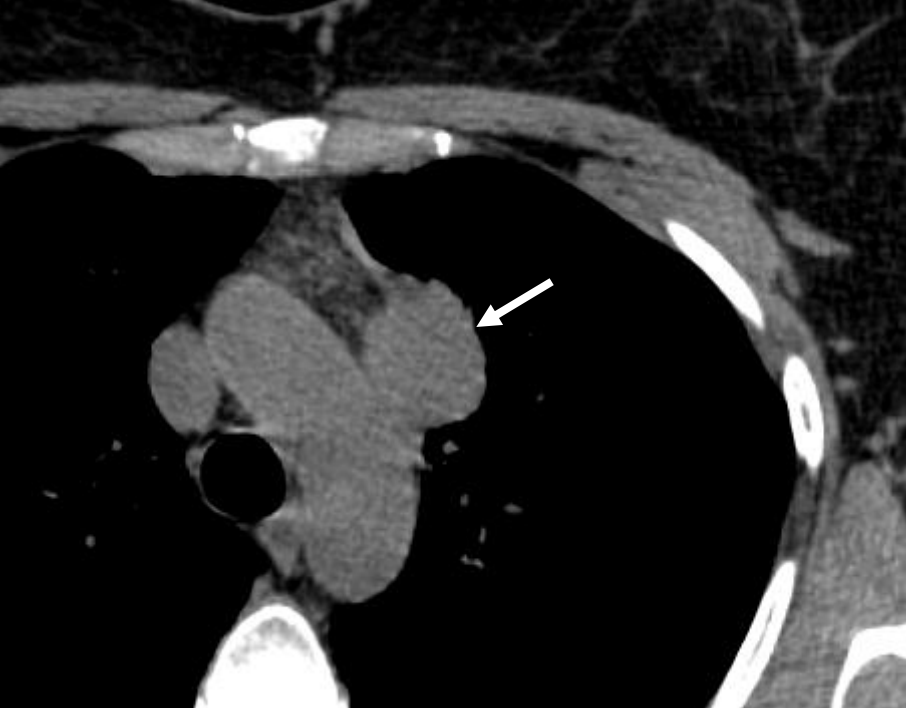

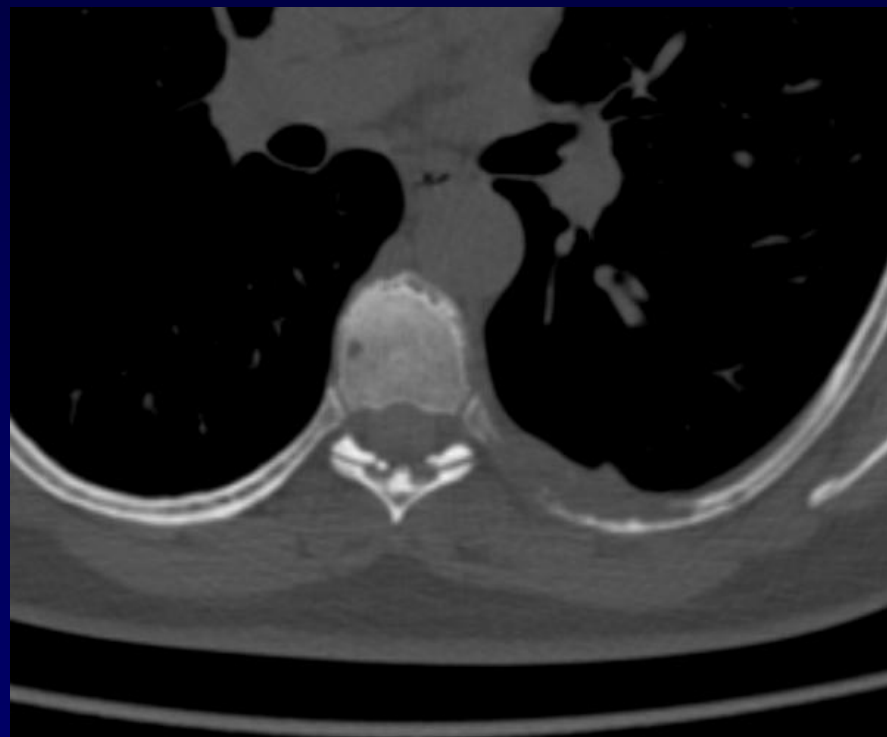

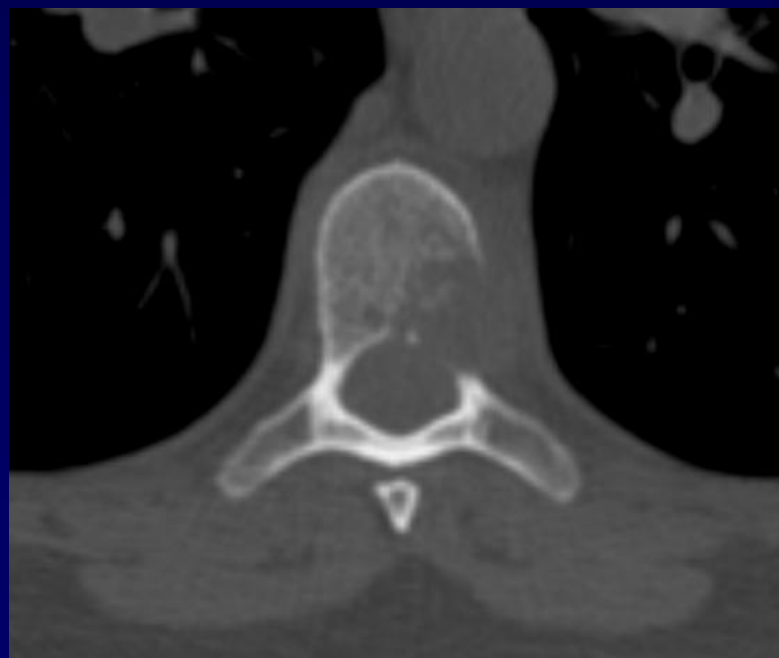

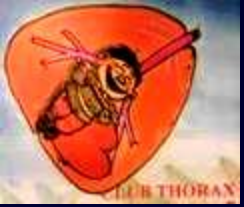

Néoplasie broncho-pulmonaire

M+ os : côtes, rachis, coude

Lésion osseuse lytique périphérique :
penser au cancer bronchique