



Alexis LACOUT

Homme de 75 ans

Dyspnée

Ancien maçon, pas de tabac, AVK, cordarone











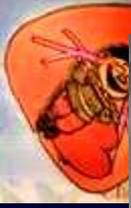

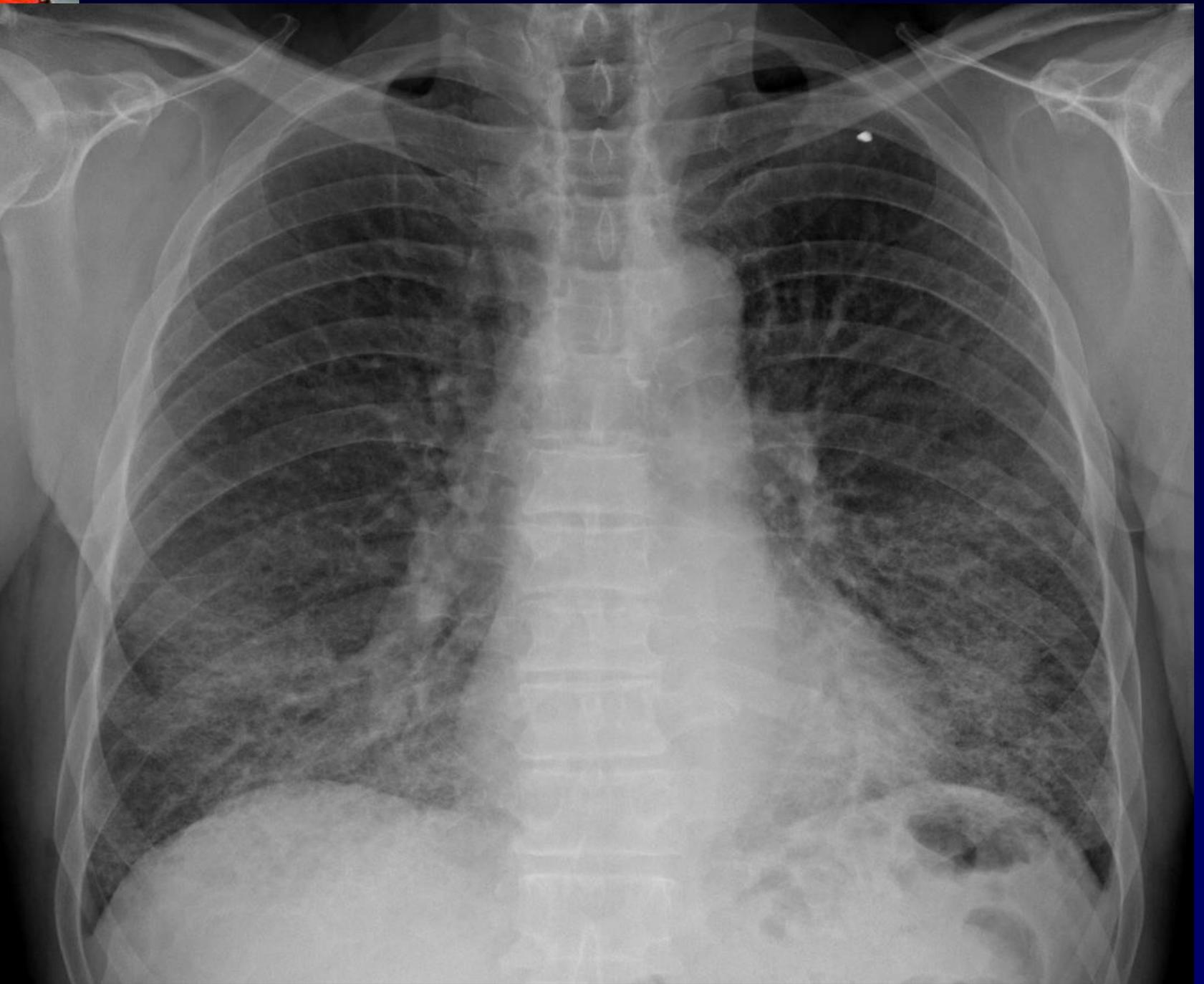

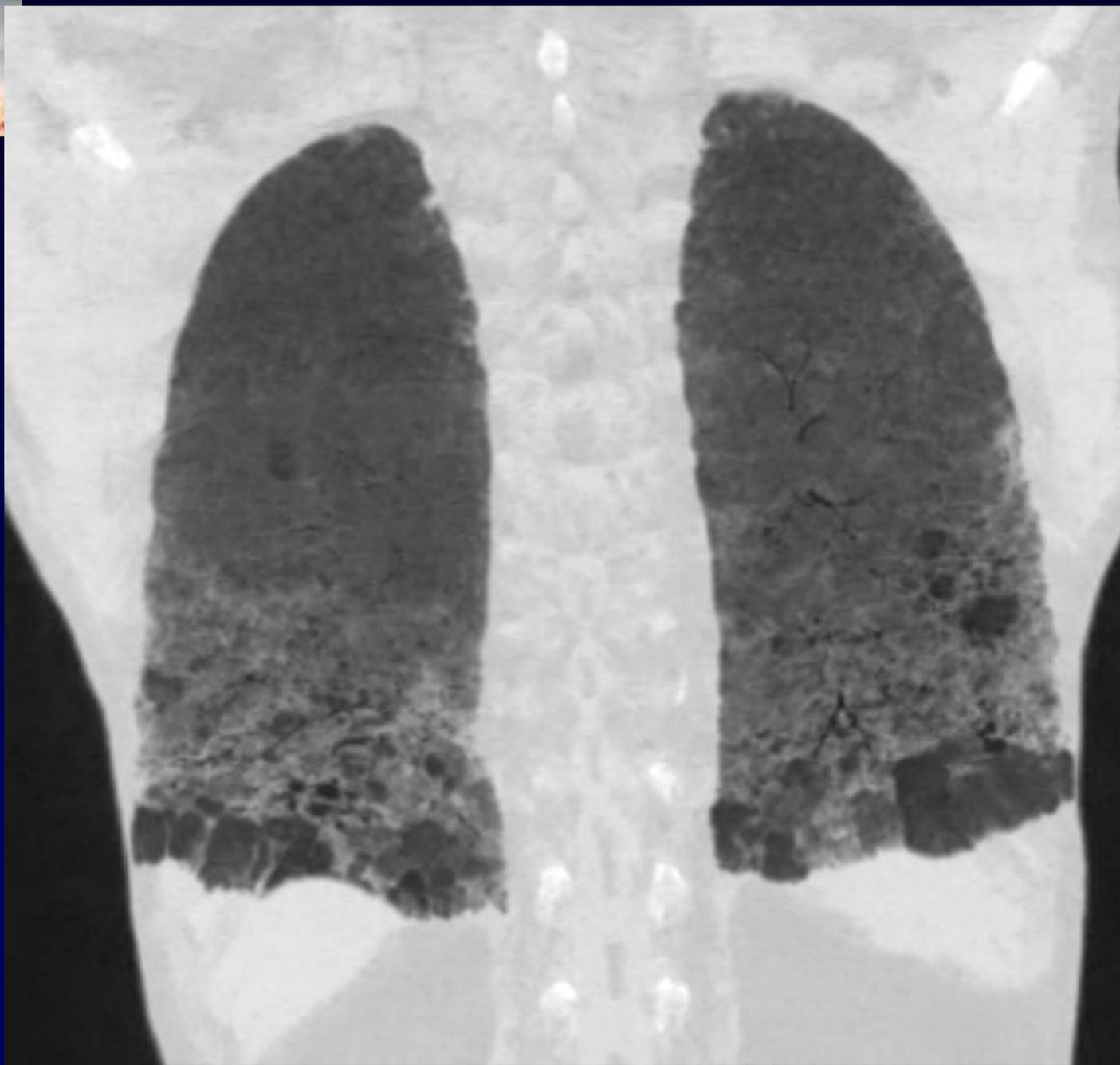

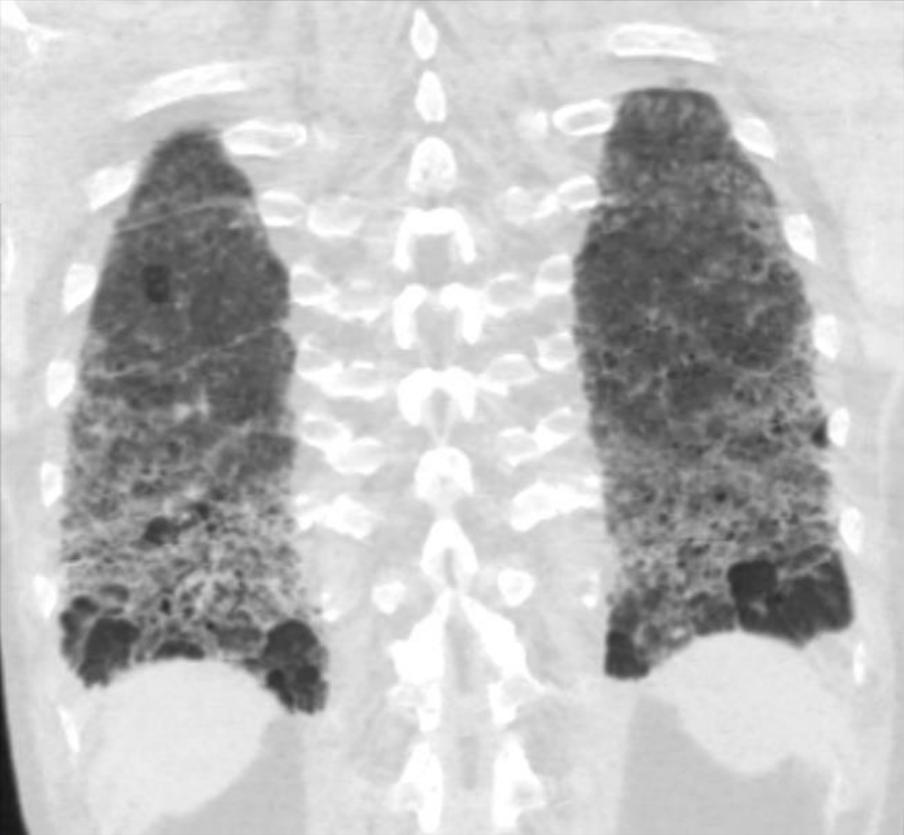

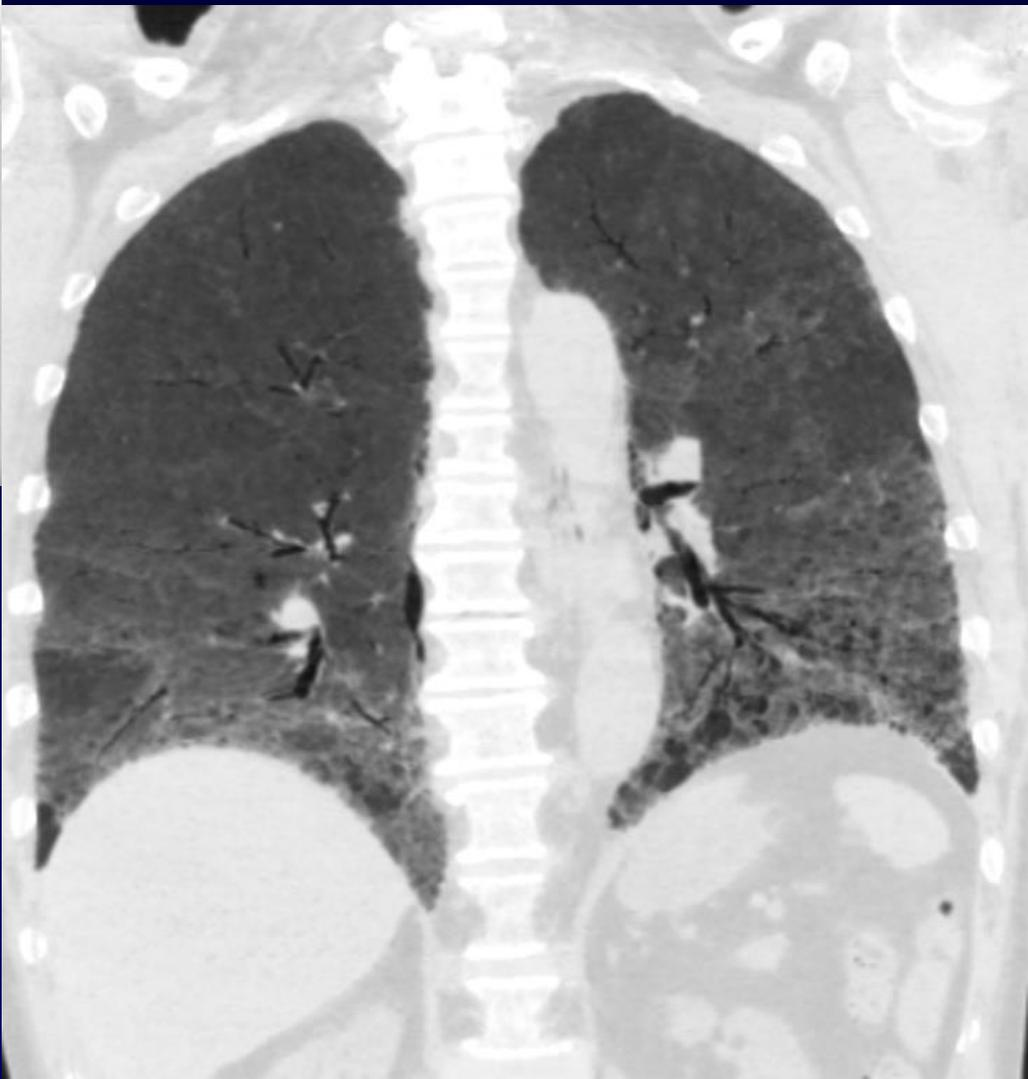

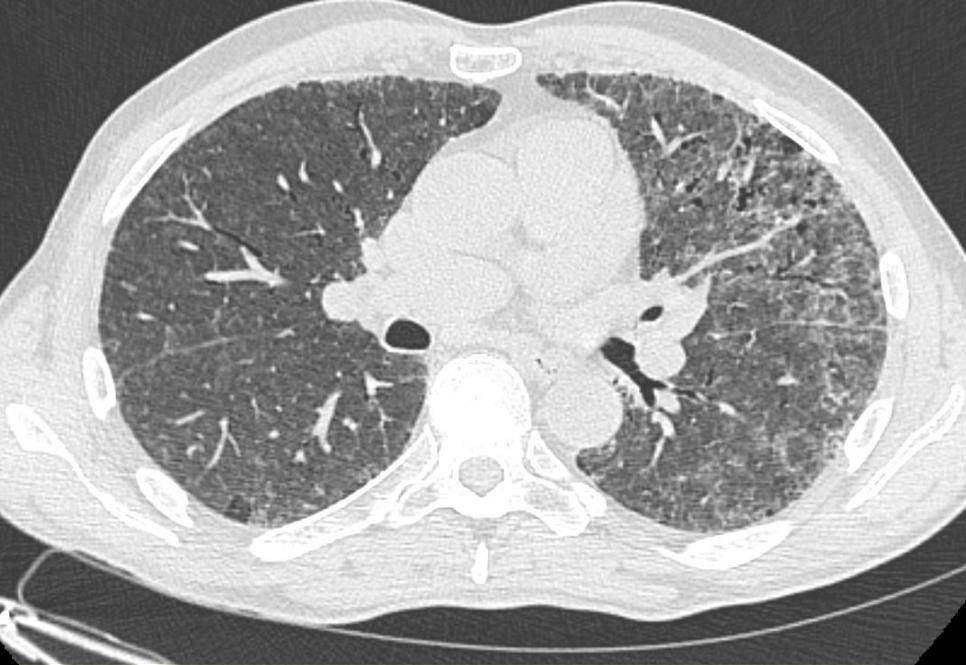

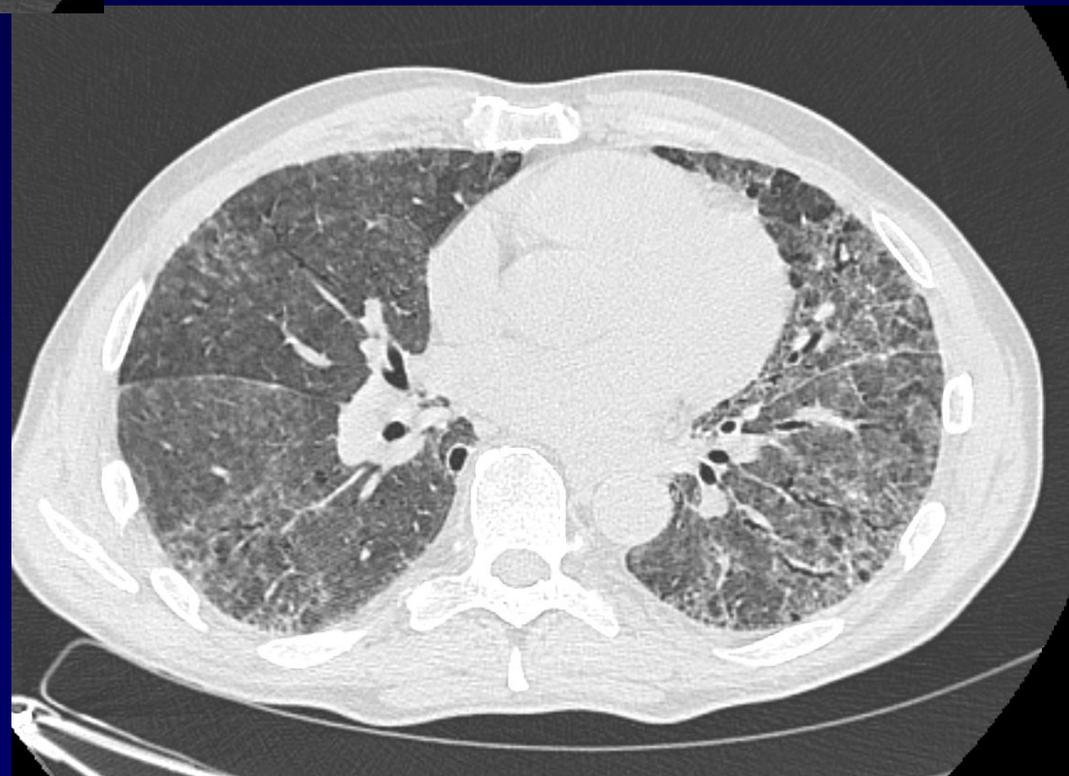

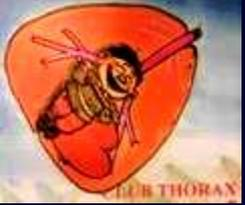

**Diagnostic ?**



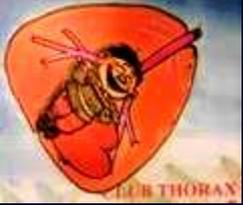

# PHS subaiguë

Fin micronodules – verre dépoli – trappage

sur chronique ?

DDB

Exposition au foin à l'interrogatoire

Minipip (filtre « mou ») pour : emphysème, kystes, trappage

