

CONGRÈS

Imagerie Appliquée à la Pratique Pneumologique

Cas N°3

Anne Sophie Claes



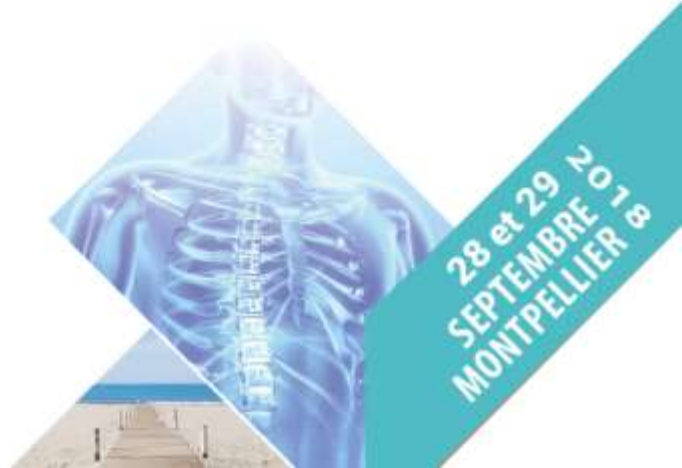

28 et 29
SEPTEMBRE 2017
MONTPELLIER

Homme de 70 ans

Syndrome myélodysplasique :

Chimiothérapie d'induction → neutropénie

Hyperthermie et syndrome inflammatoire à J9

Scanner du 13/10/2016



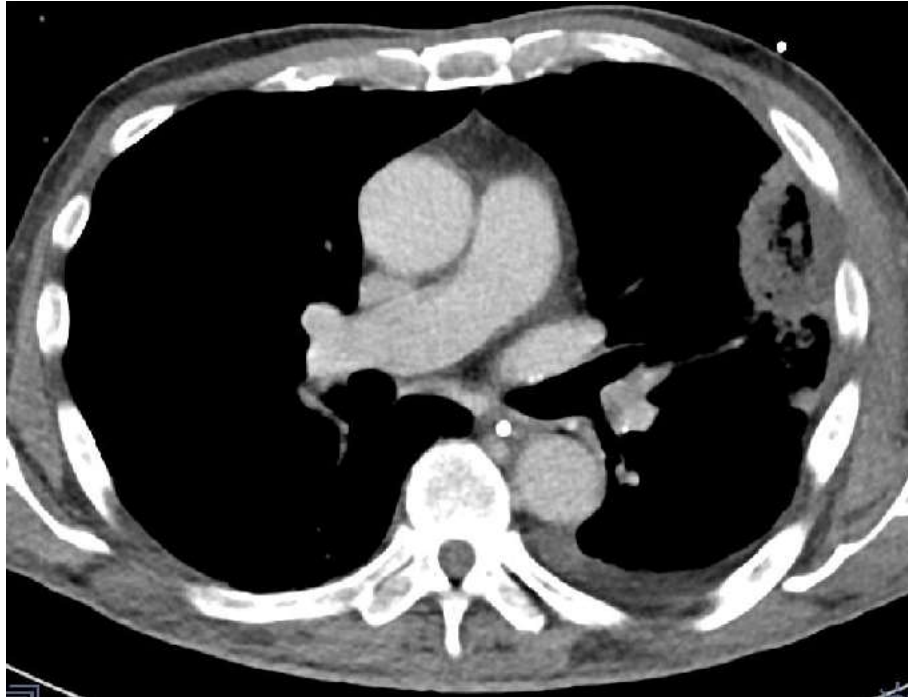

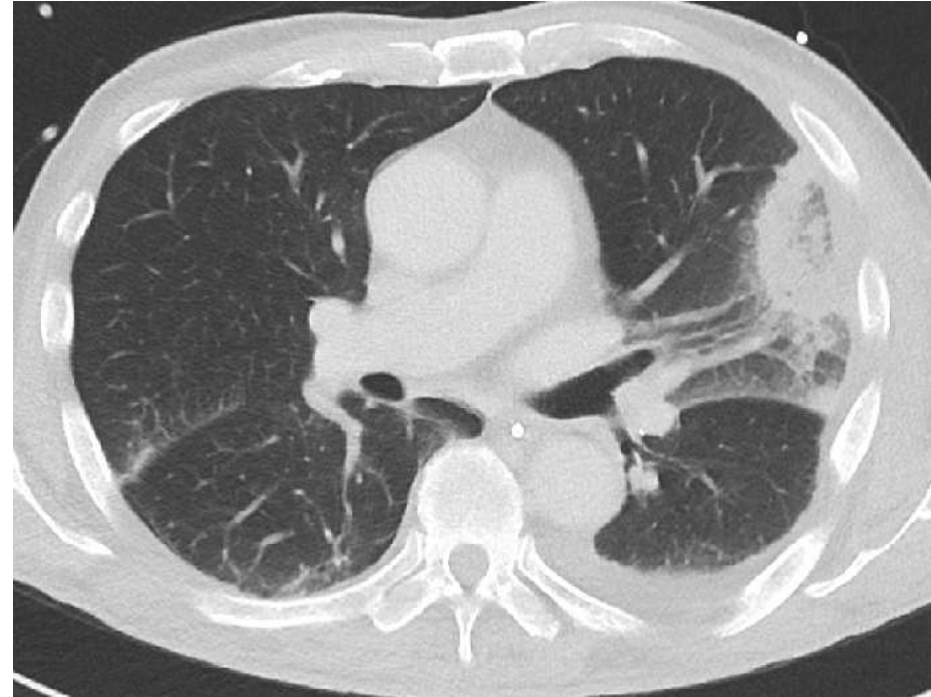

Discrète amélioration clinique après traitement

Scanner du 26/10/2016



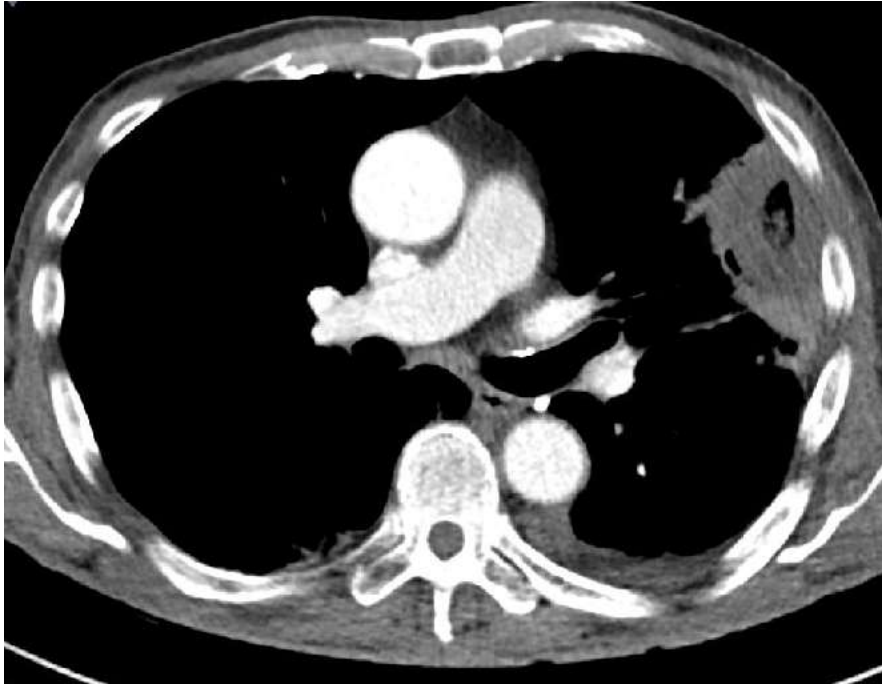

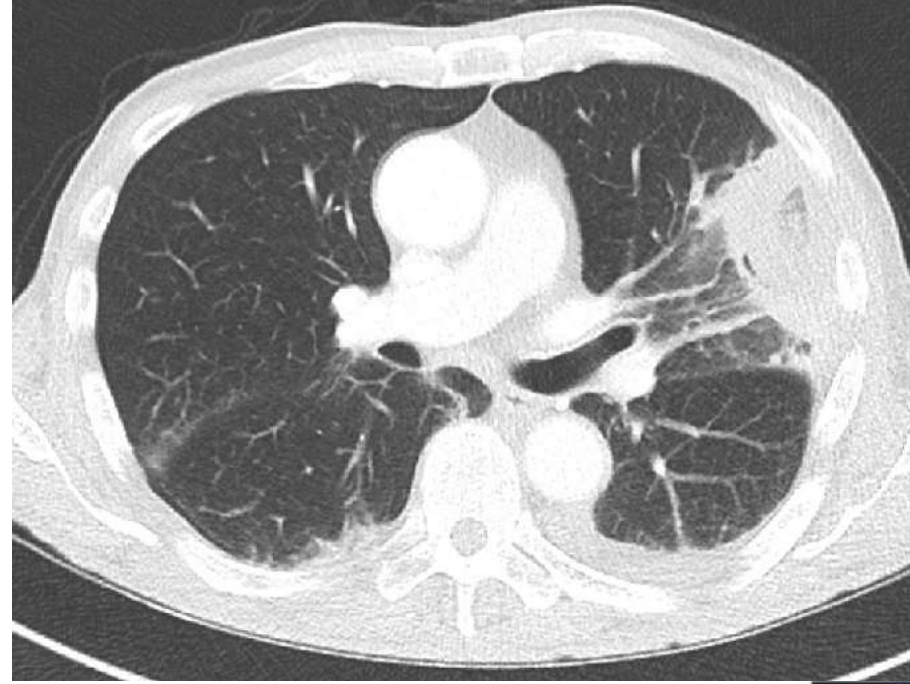

→ Ponction biopsie aspiration

CONGRÈS - 28 ET 29 SEPTEMBRE - MONTPELLIER
Imagerie Appliquée à la Pratique Pneumologique



Diagnostic ?

