

CONGRÈS

Imagerie Appliquée à la Pratique Pneumologique

Cas N°6

N. Cherif Idrissi El Ganouni
M. Ouali Idrissi – L. Berghalout



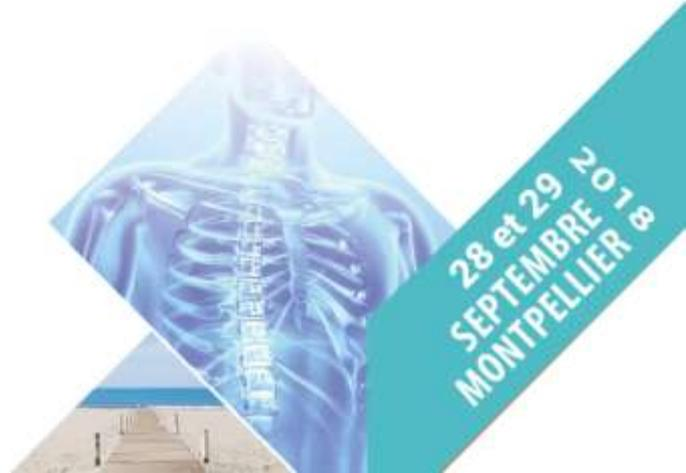

28 et 29
SEPTEMBRE 2017
MONTPELLIER

Adolescent de 19 ans.

Toux chronique avec des sensations fébriles.

Examen pleuro-pulmonaire sans particularité.



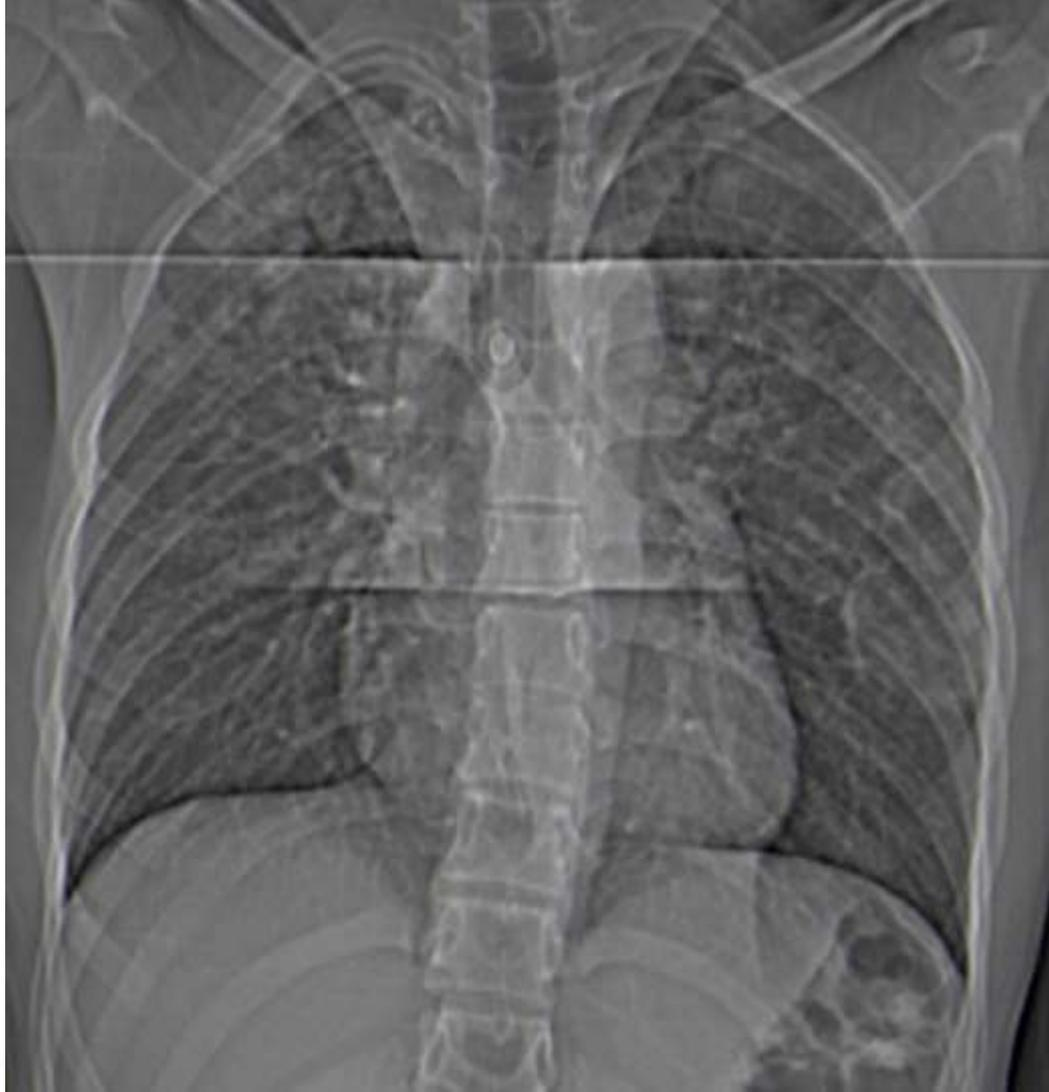

ES - 28 ET 29 SEPTEMBRE - MONTPELLIER
e à la Pratique Pneumologique





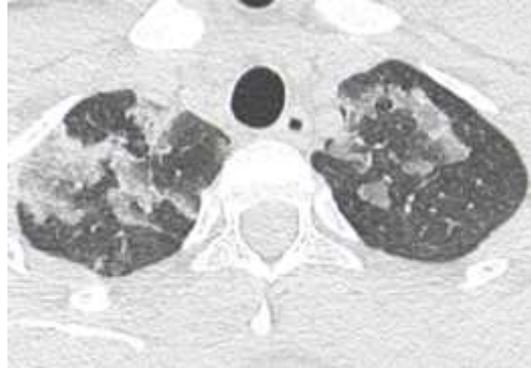

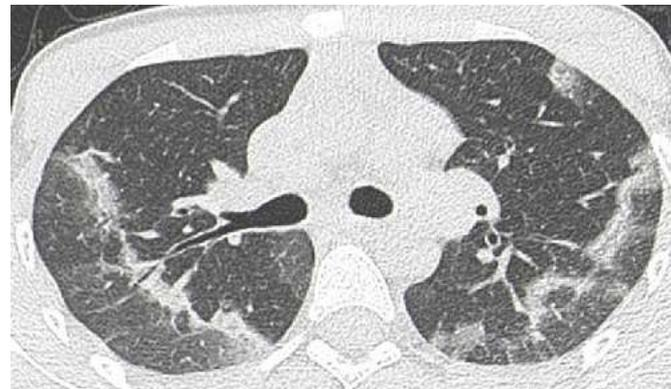

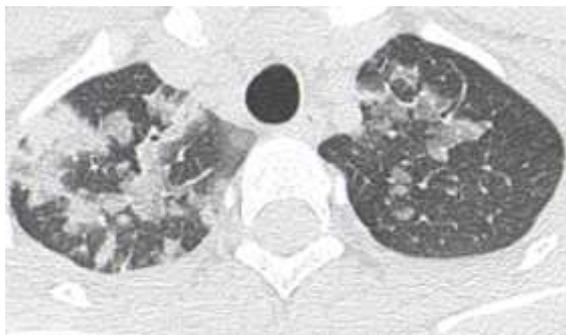

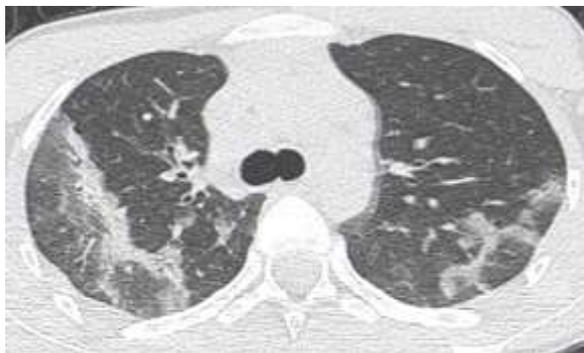

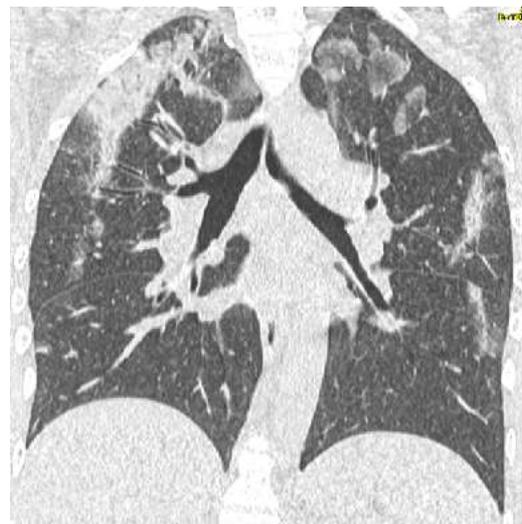

MONTPELLIER
Imagerie Appliquée à la Pratique Pneumologique





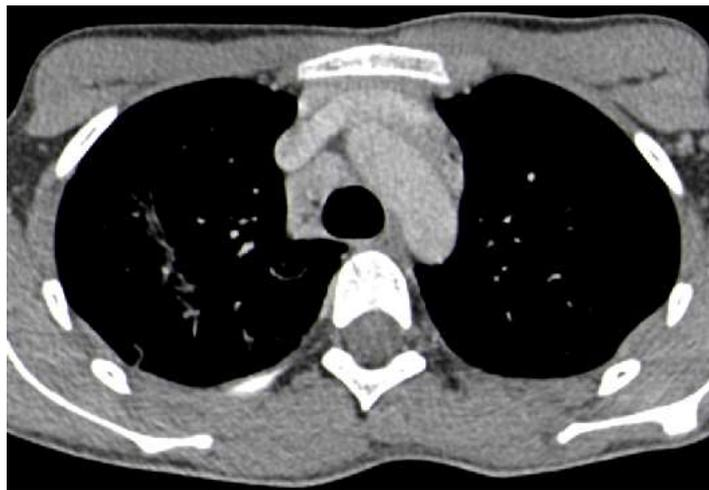

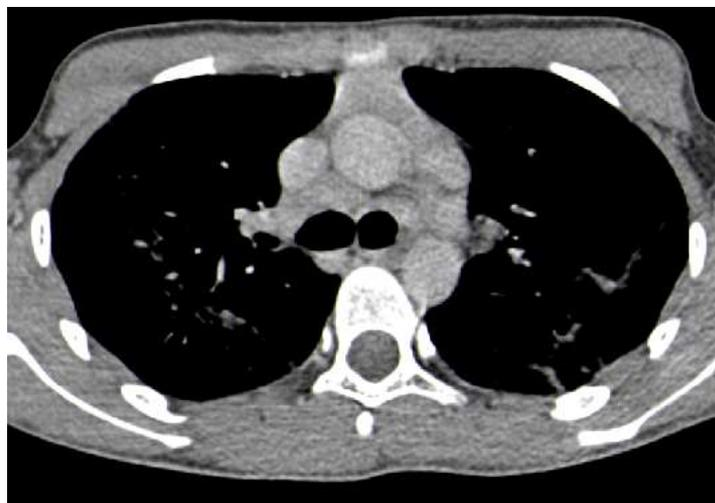

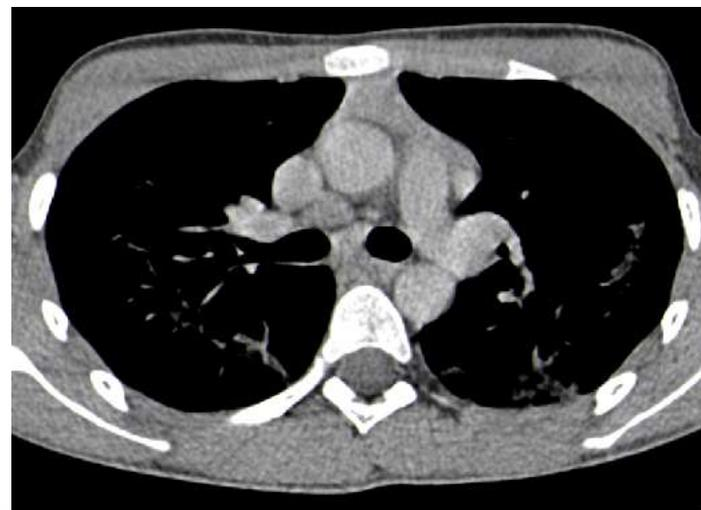

Diagnostic ?

CONGRÈS - 28 ET 29 SEPTEMBRE - MONTPELLIER

Imagerie Appliquée à la Pratique Pneumologique

