



J-GIRON – P -FAJADET

F, 55 ans

Longue histoire de LED

Avec chirurgie coronaire lointaine

Et actuellement : dyspnée invalidante













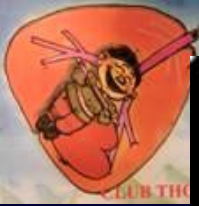

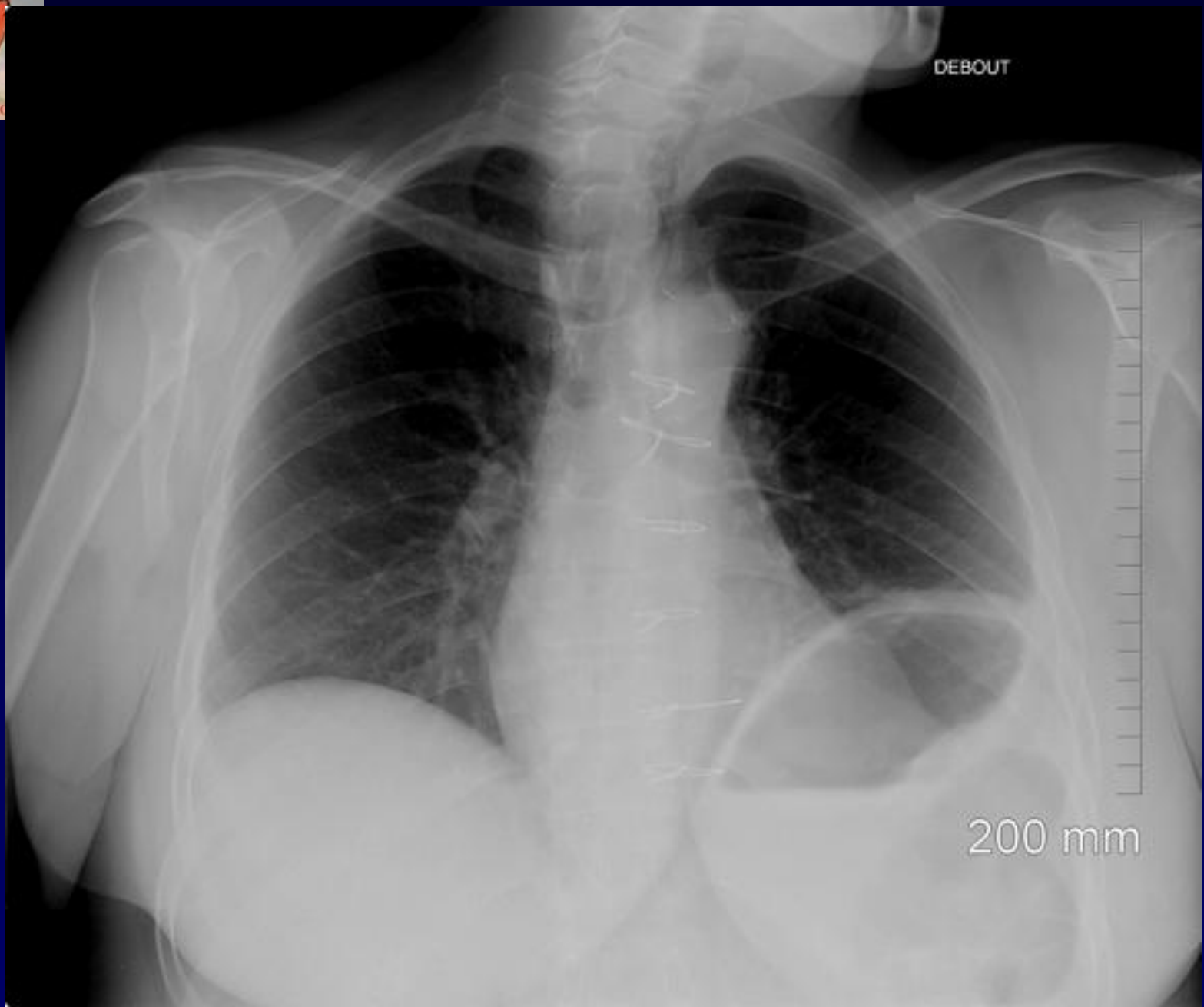

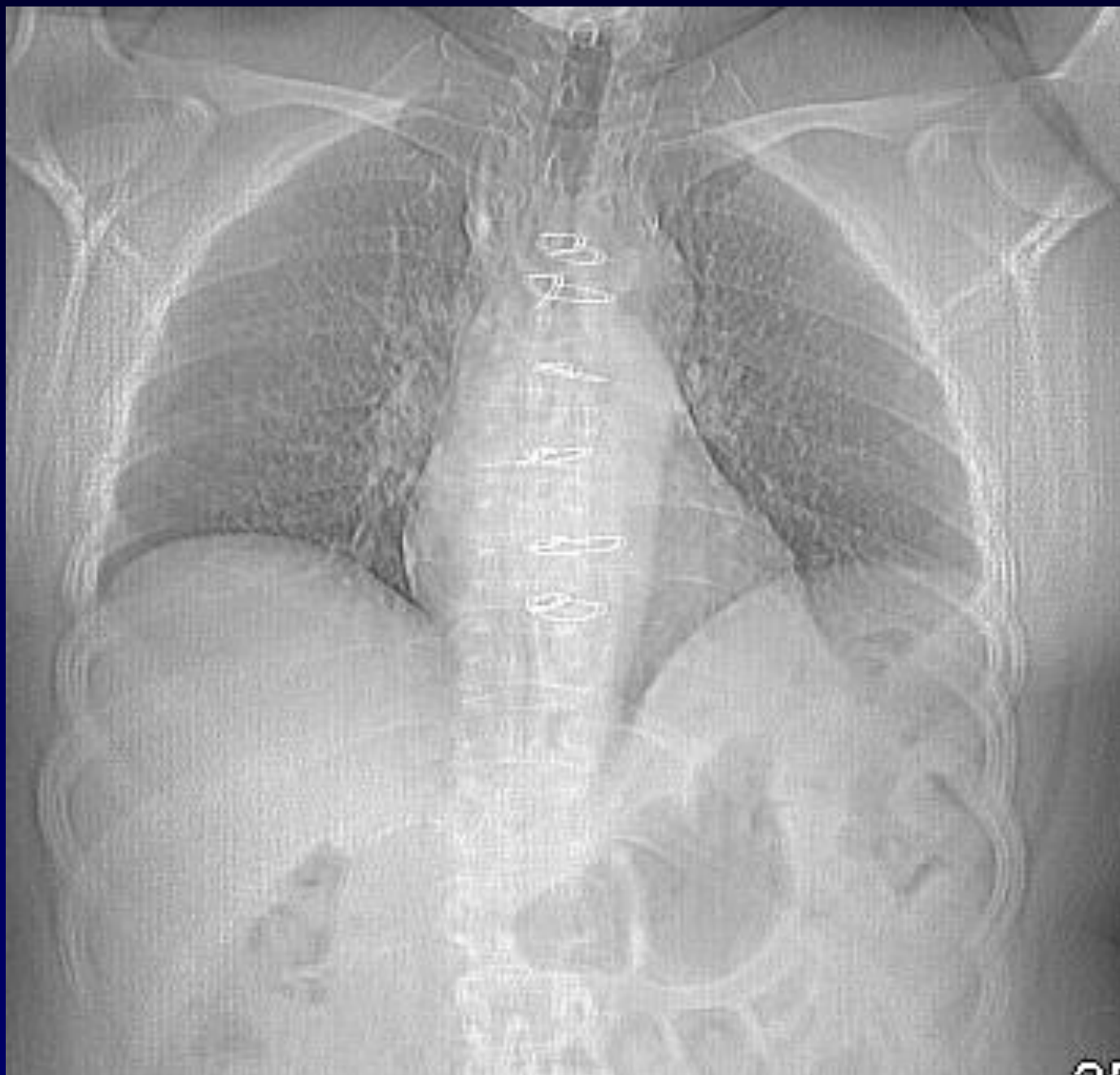

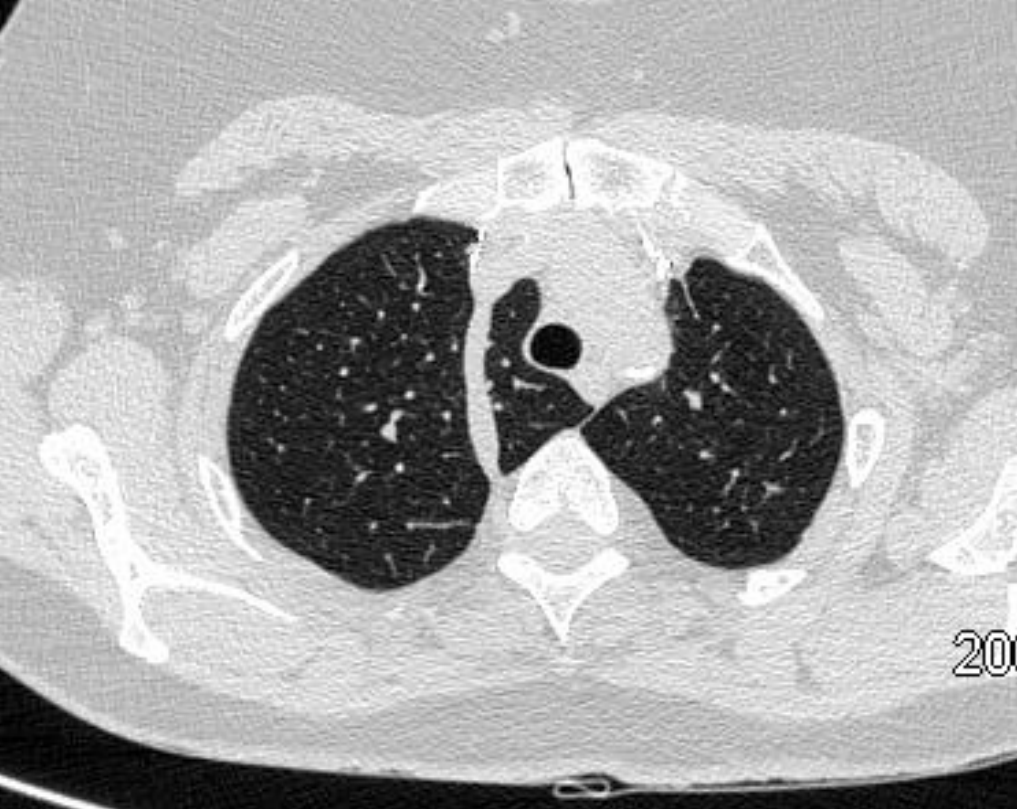

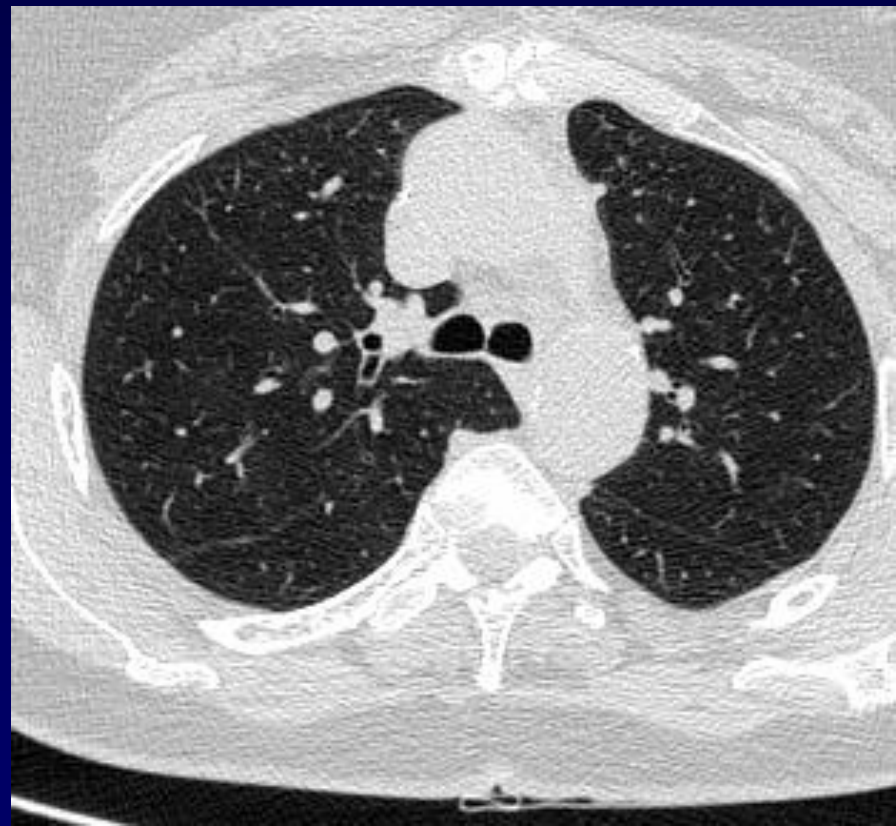

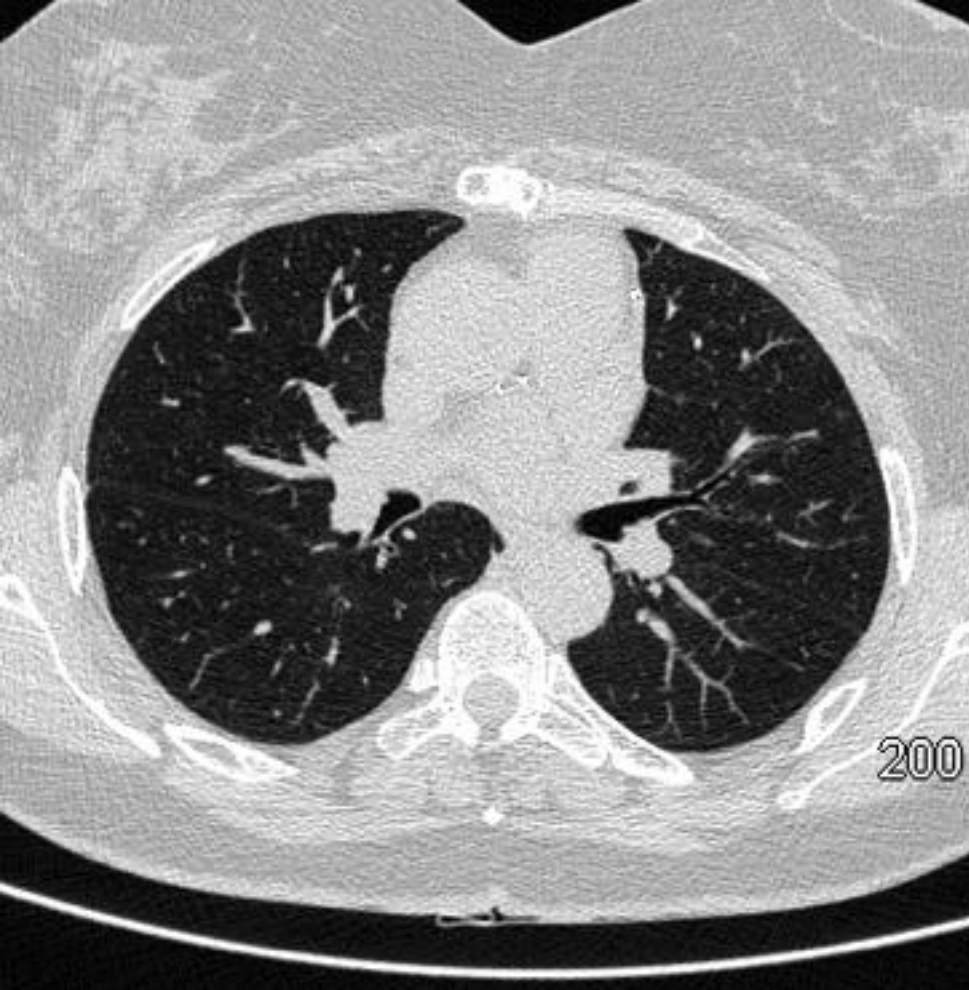

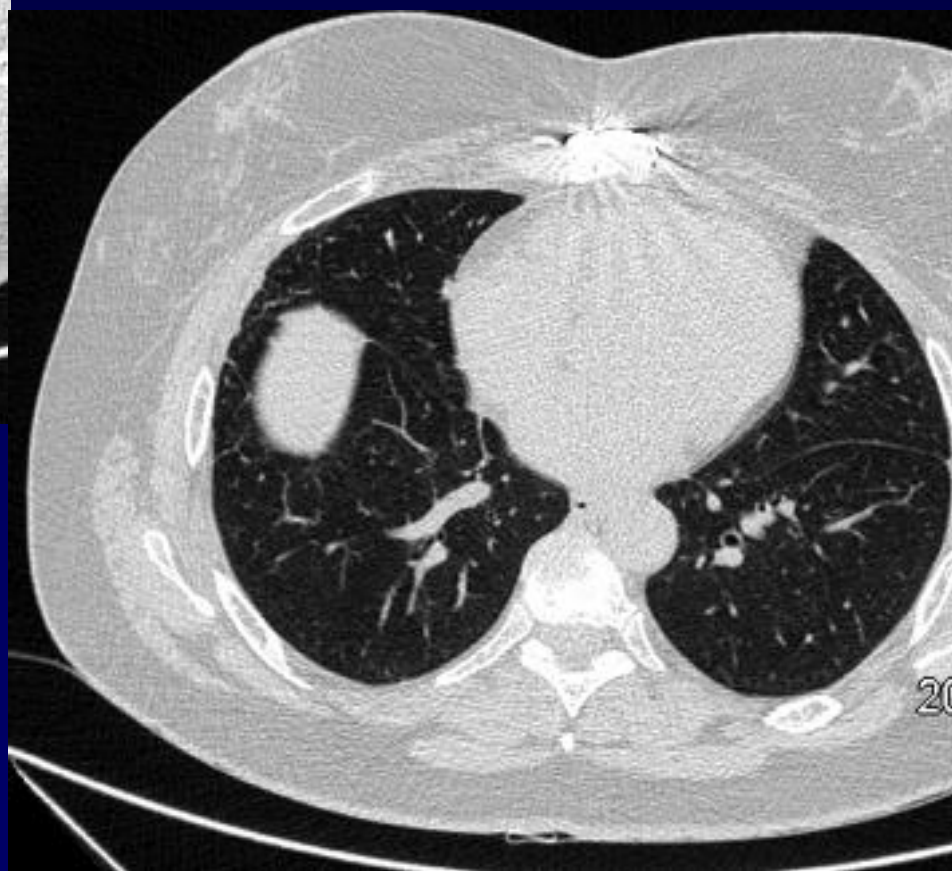

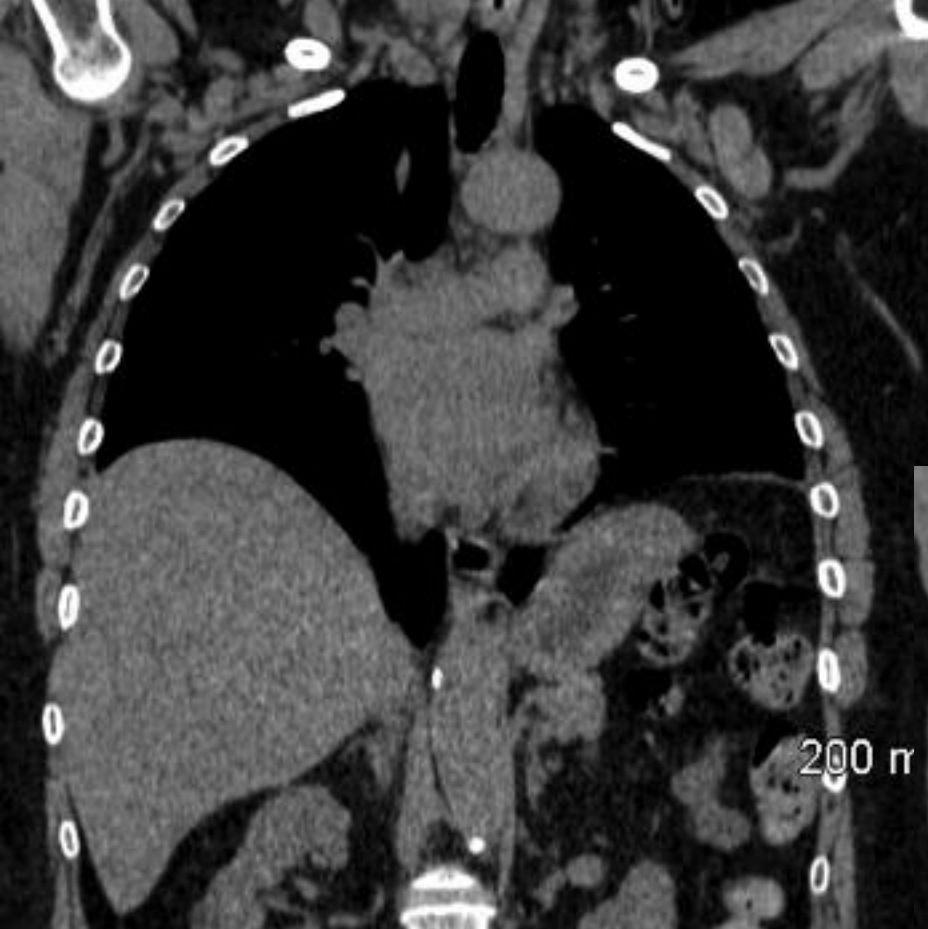

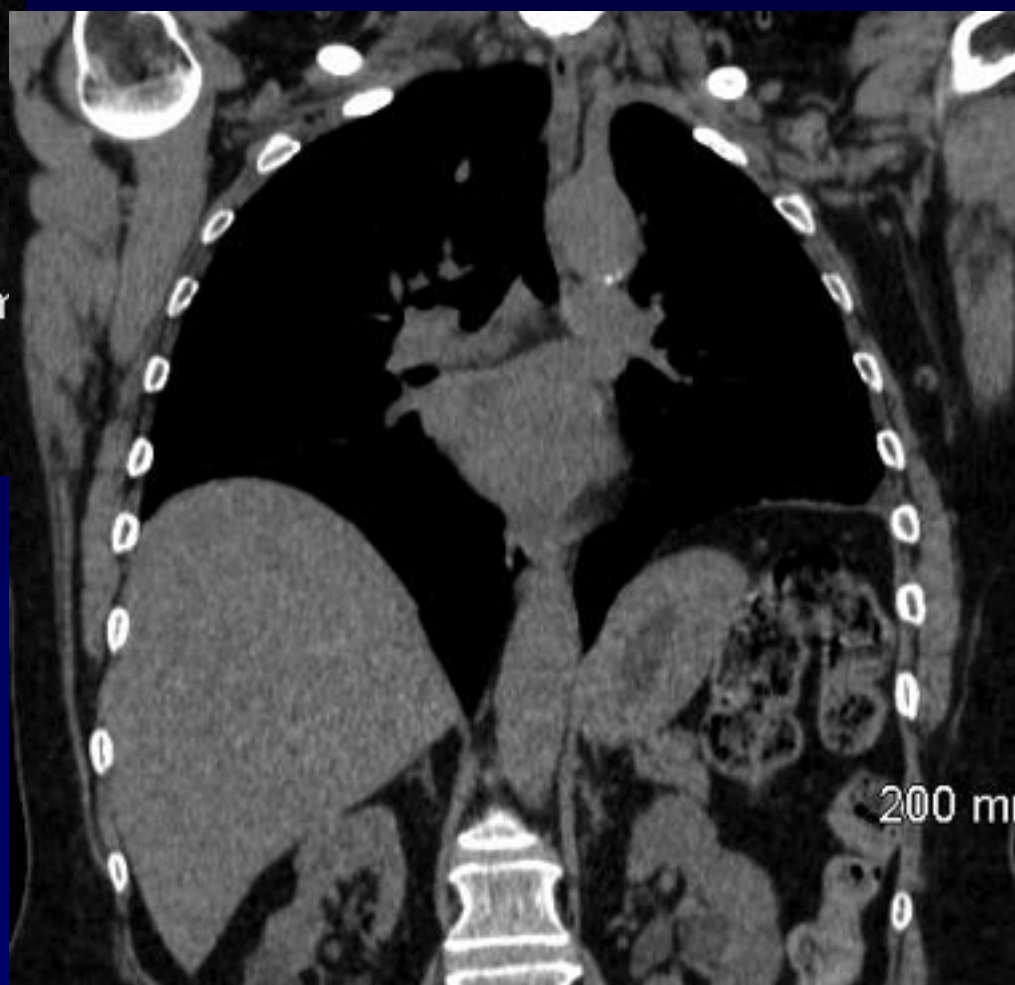

Diagnostic

Immobilité diaphragmatique

Confirmée sous ampli de brillance



Poumon

« normal »
immobilité diaphragme

Sniff test positif

Dans un LED

SHRINKING LUNG SYNDROME (SLS)

Cf. Club Thorax Marrakech



Il y avait des bandes dans ce cas
là
...pas dans le cas actuel





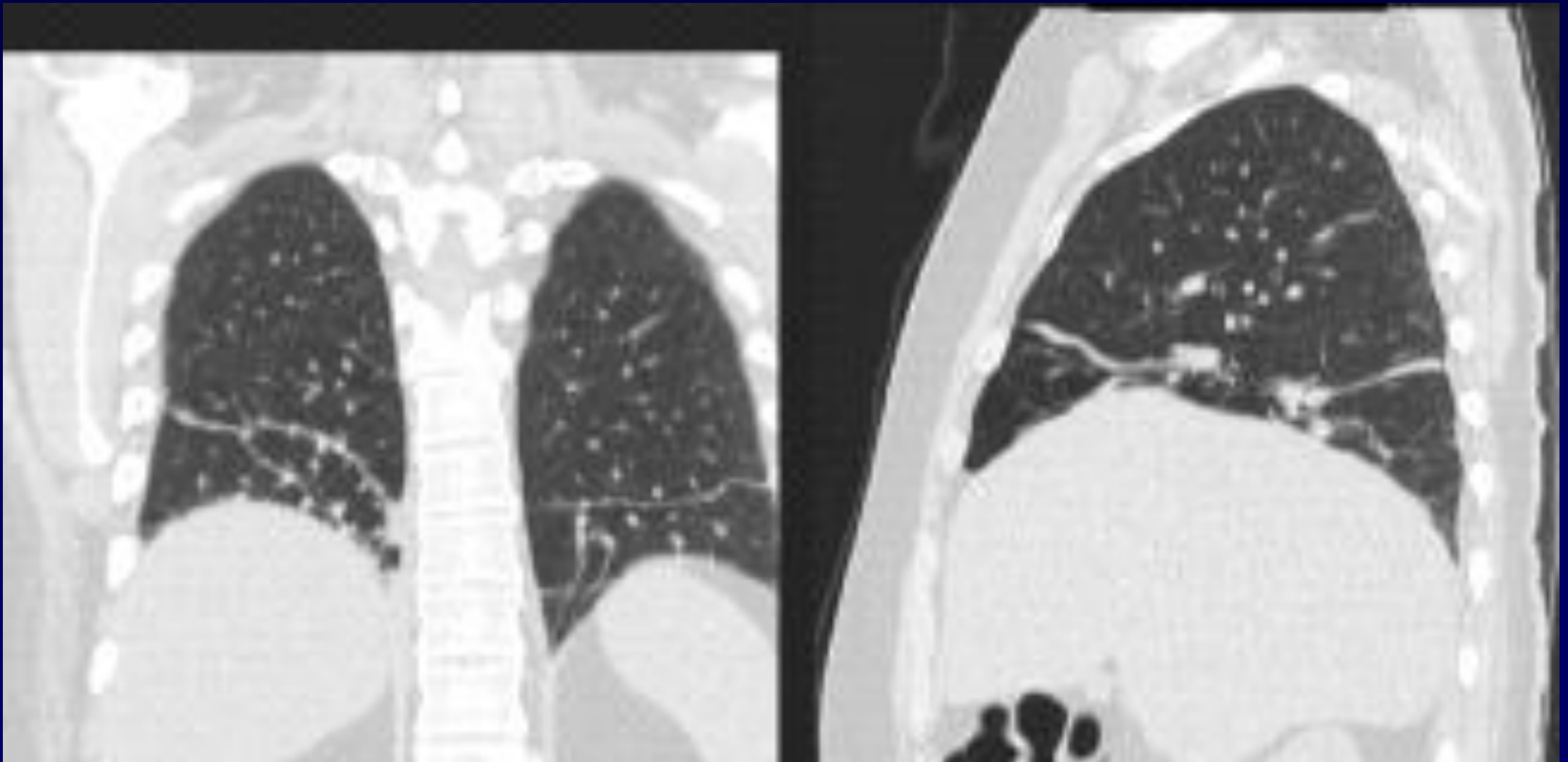

MARRAKECH

Pathogénie et pronostic

- Myopathie diaphragmatique et des muscles inter costaux
- Dans certains cas peut être neuropathie phrénique
- Indépendant de l'évolution et de la présence des anticorps lupiques
- Pronostic bon (augmentation des corticoides)



MARRAKECH



bibliographie

- Shrinking lung syndrome in systemic lupus erythematosus patients ; clinical characteristics, disease activity and damage T A Gheita and al
International journal of rheumatic diseases :
2011;14: 361-368
- Respiratory manifestations of systemic lupus erythematosus : old and new concepts
J M Pego-Reigosa and al
Best practice and research clinical rheumatology 2009;23:469-480
- Presentation and prognosis of shrinking lung syndrome in systemic lupus erythematosus : report of four cases DC Calderaro , GA Ferreira
Rheumatol int 2011; 11 : 1863-5