Homme de 70 ans

Radiographie thoracique + tomosynthèse

Bilan pré opératoire





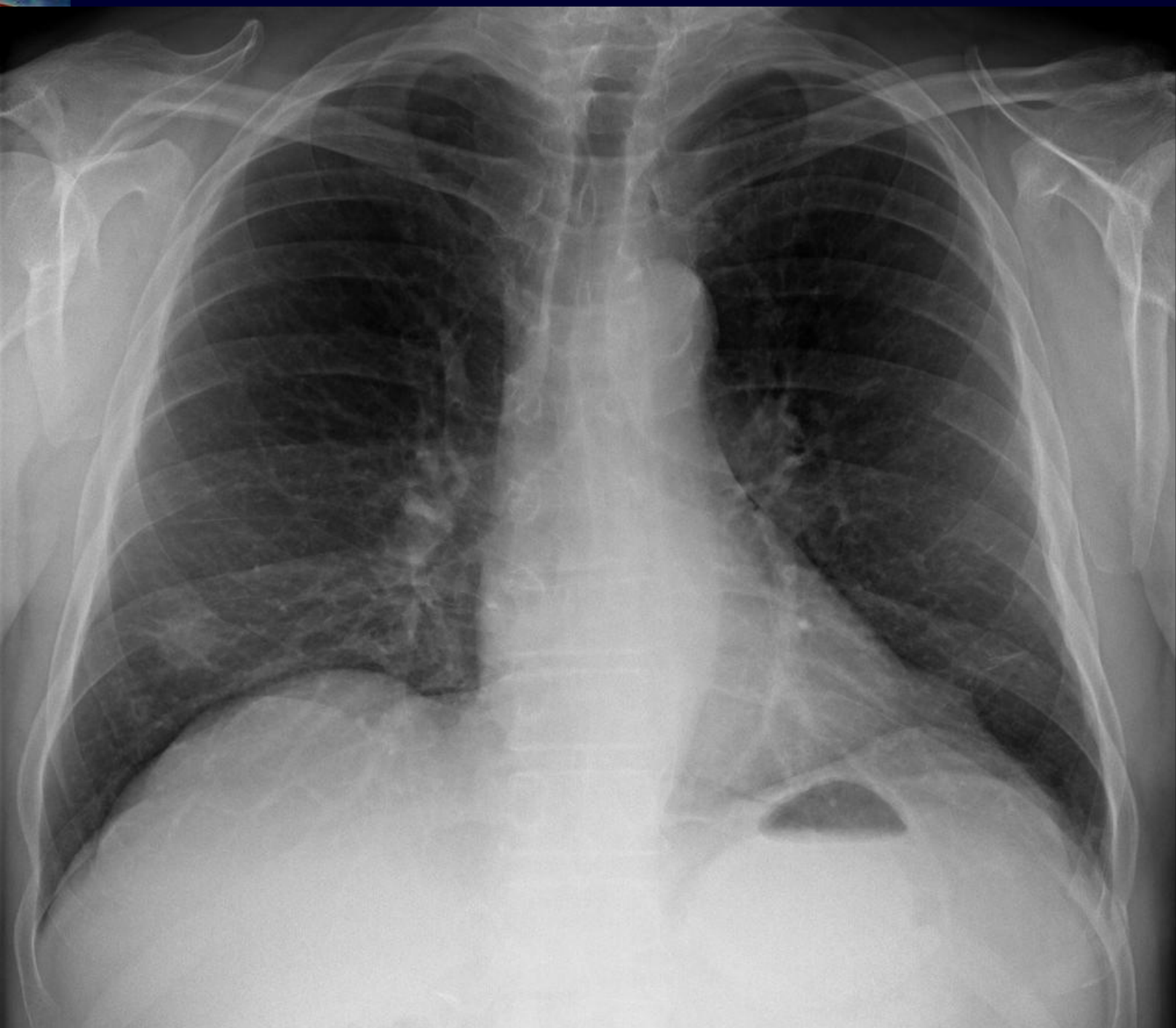

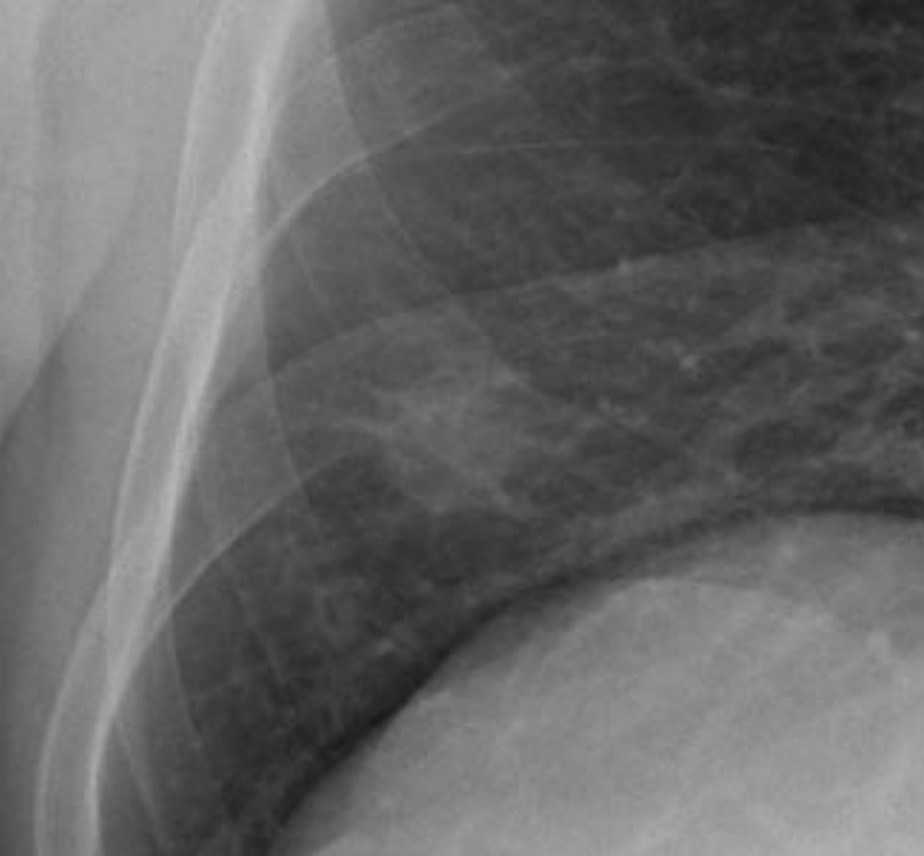

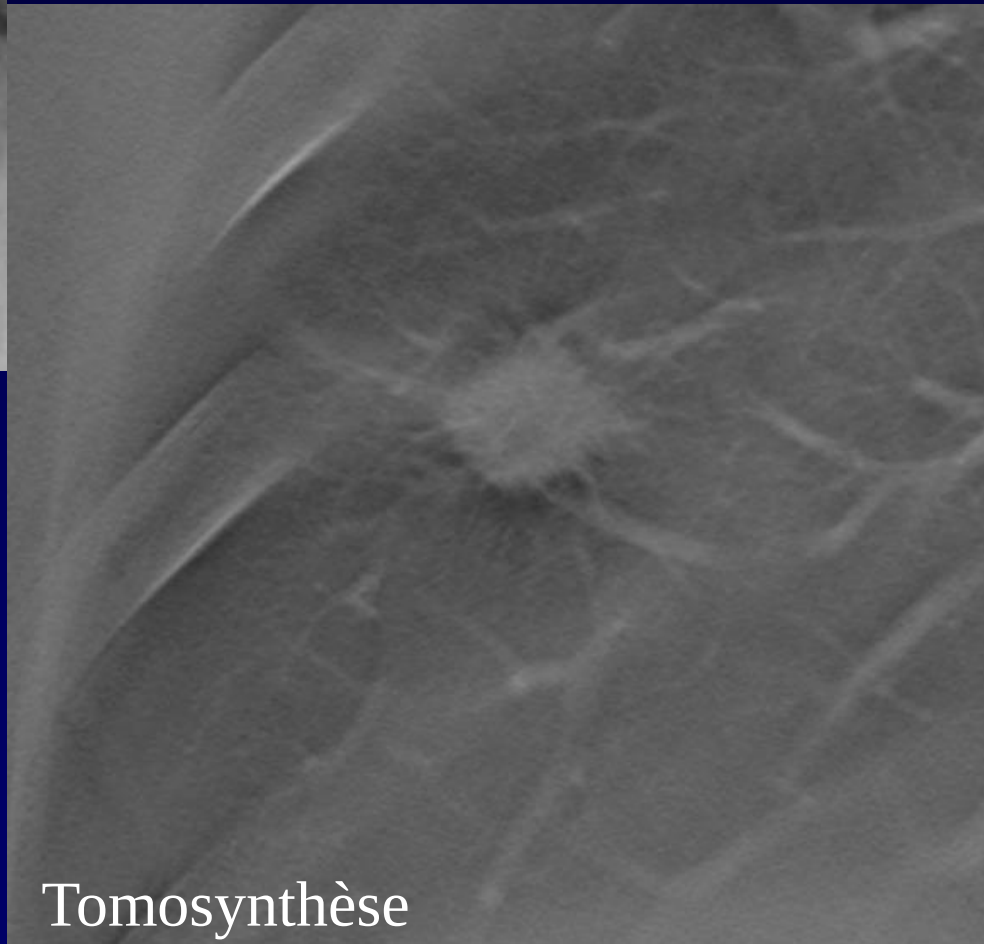

Tomosynthèse





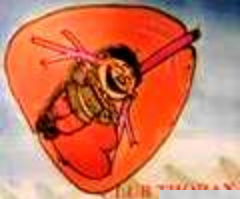

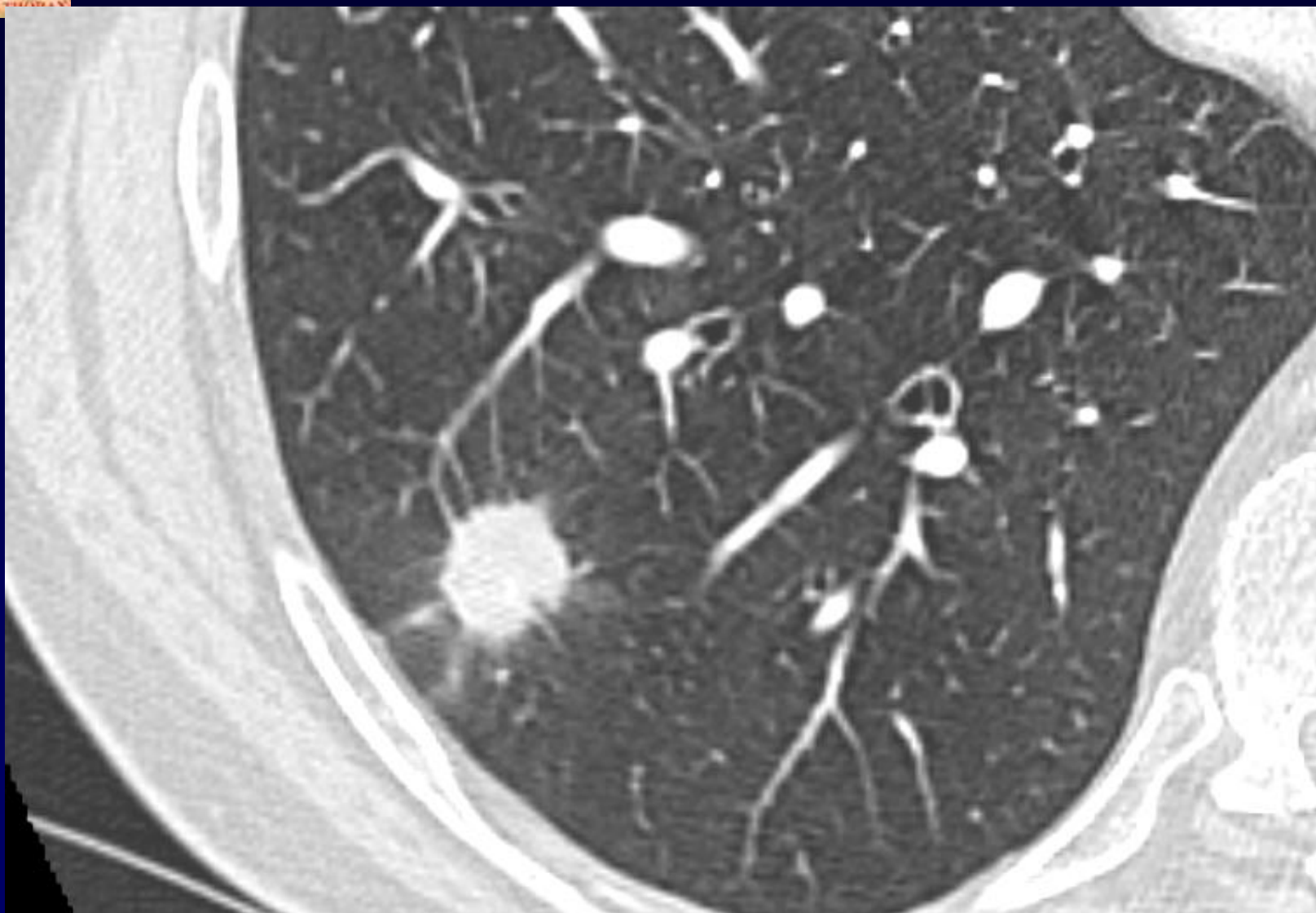

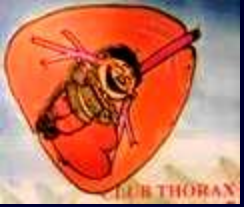

Diagnostic ?



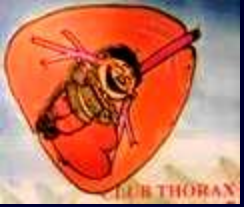

Diagnostic

Nodule suspect du LID

Tomosynthèse :

Sensibilité meilleure que le cliché standard
Meilleure appréciation des contours du nodule