



J . GIRON – P . FAJADET

F, 23 ans

AVP scooter gravissime « glissade sur rambarde ... »

**Après
1^{er} drainage ..**

**Métal ?
Médiastin !**











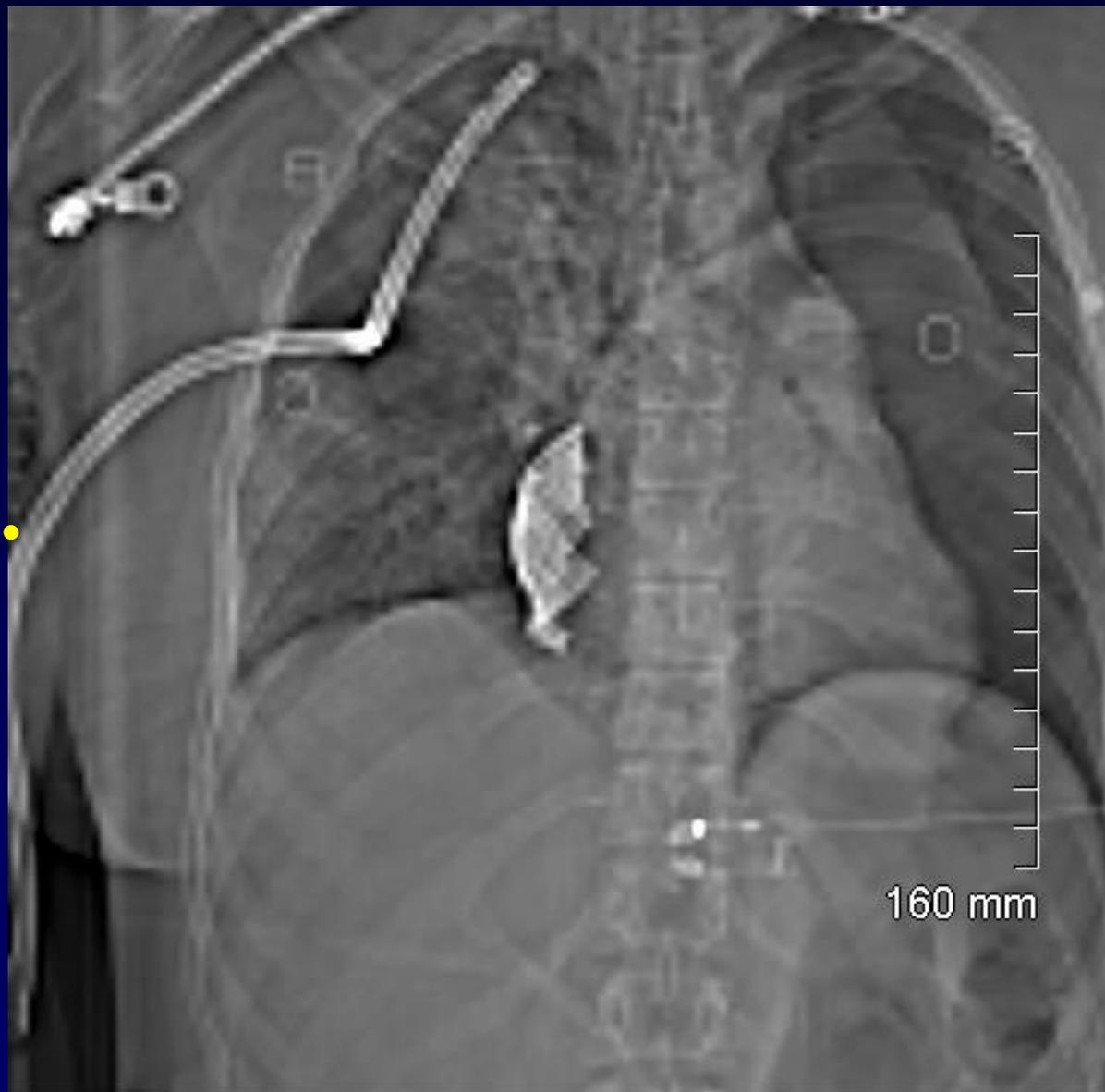

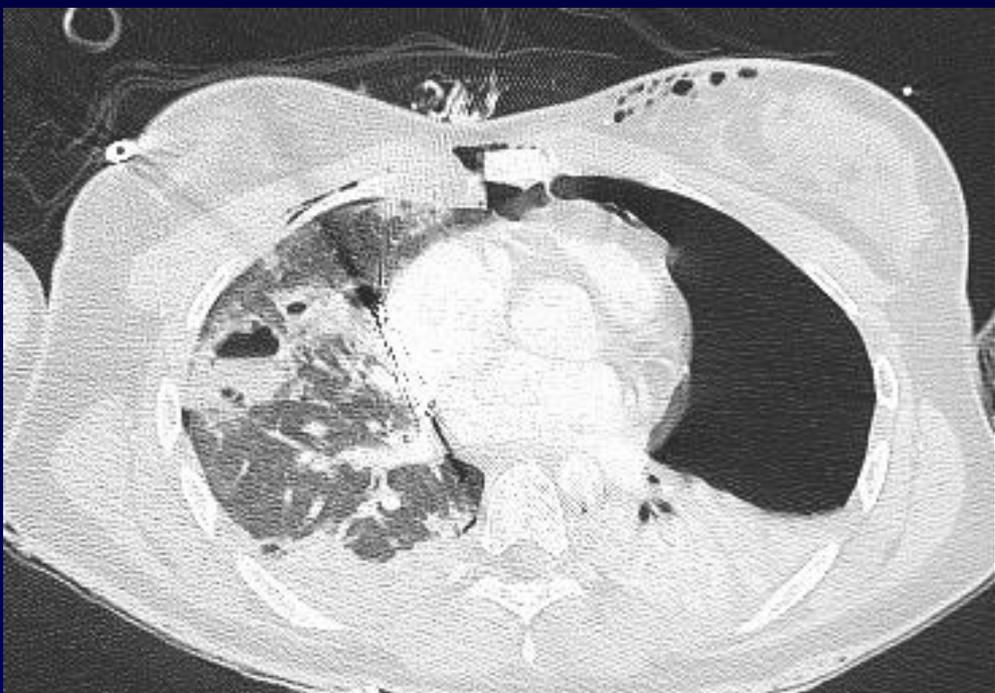

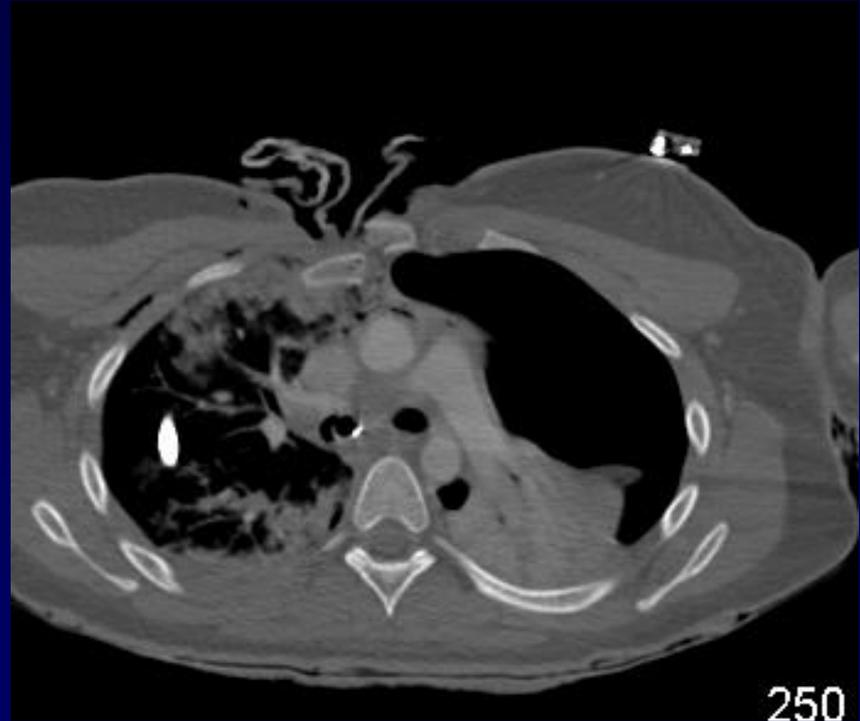

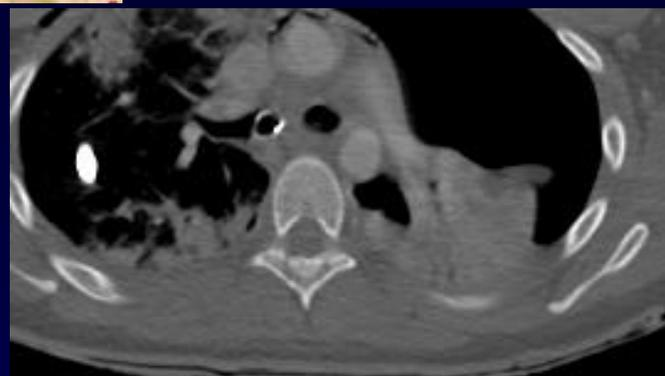

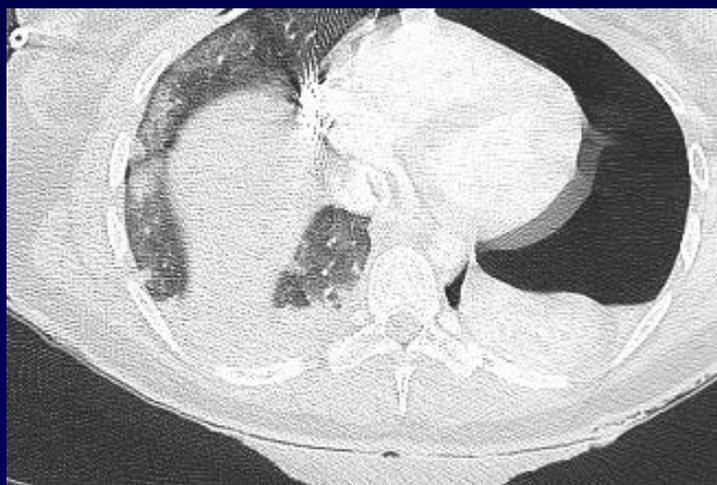

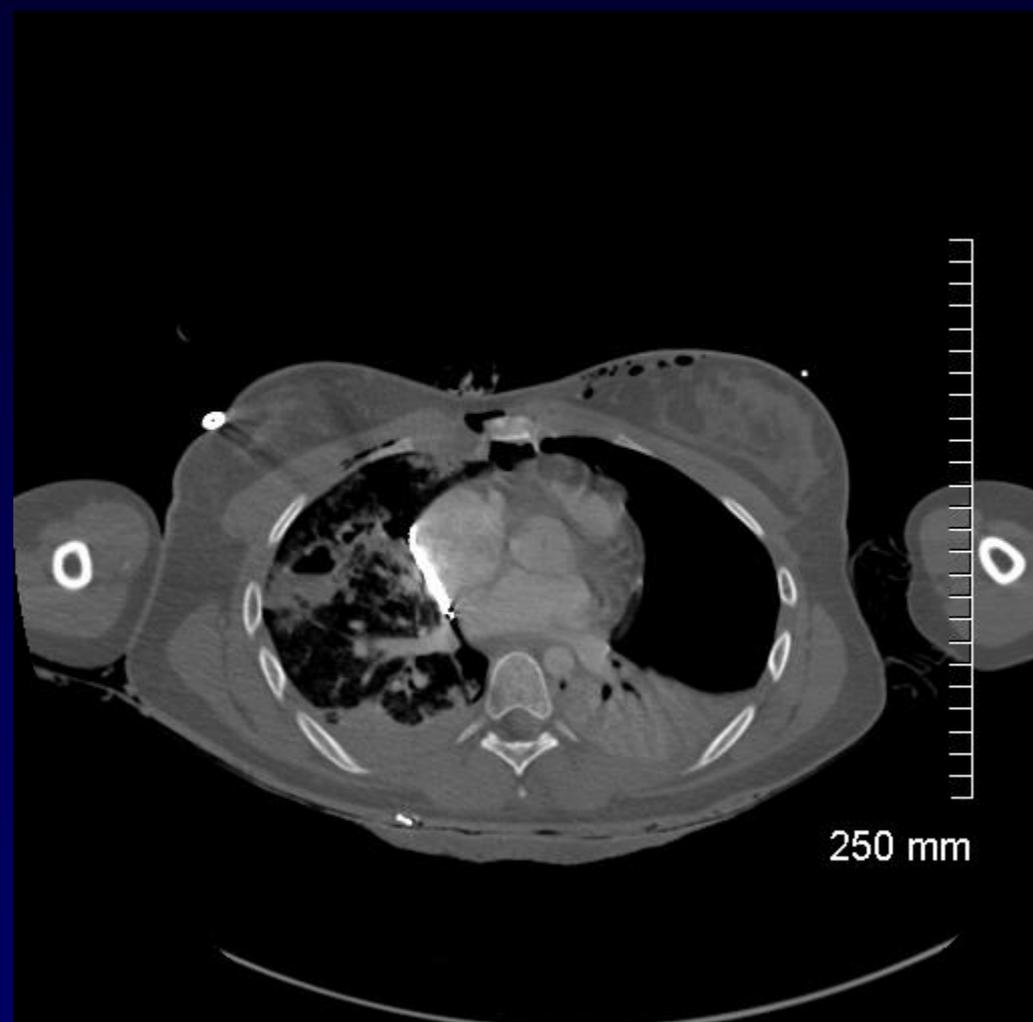

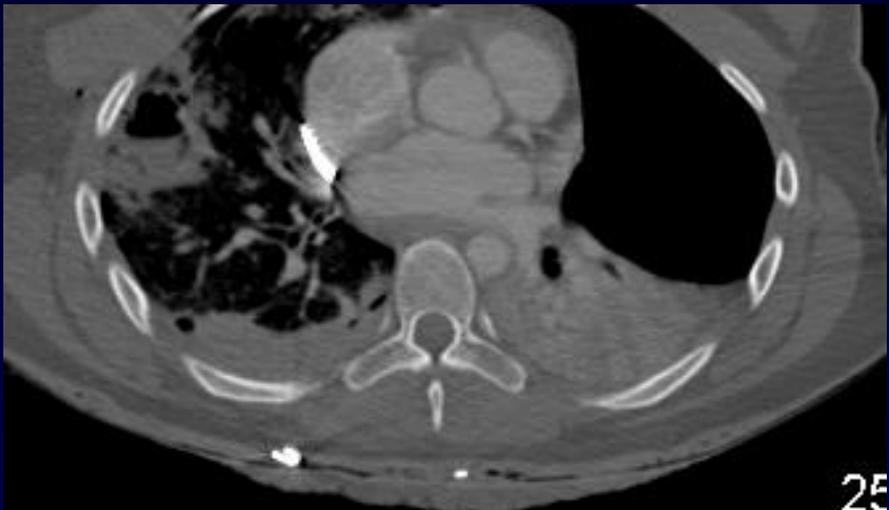

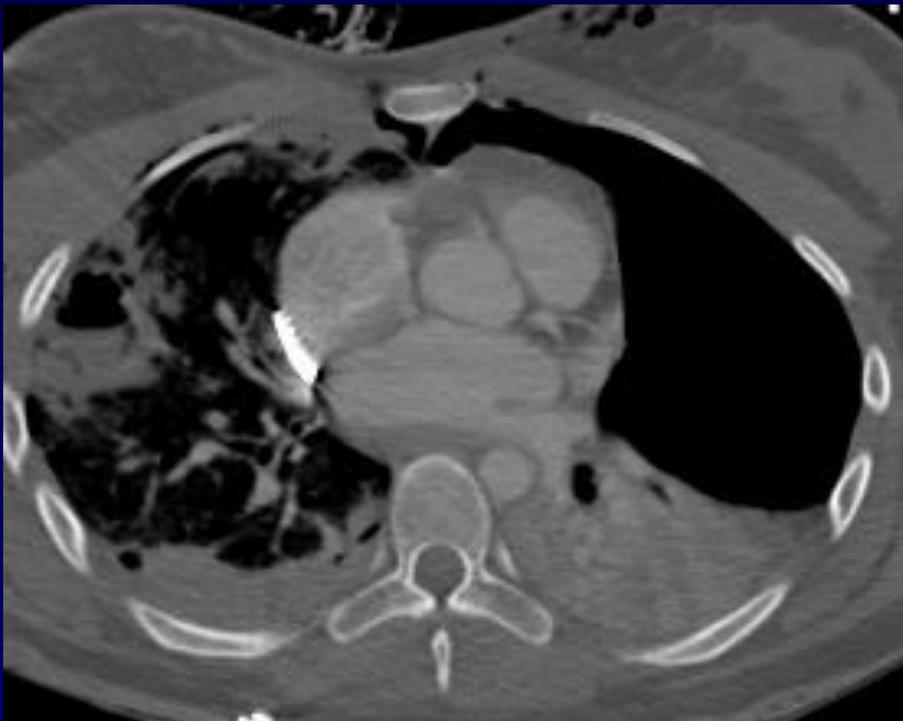

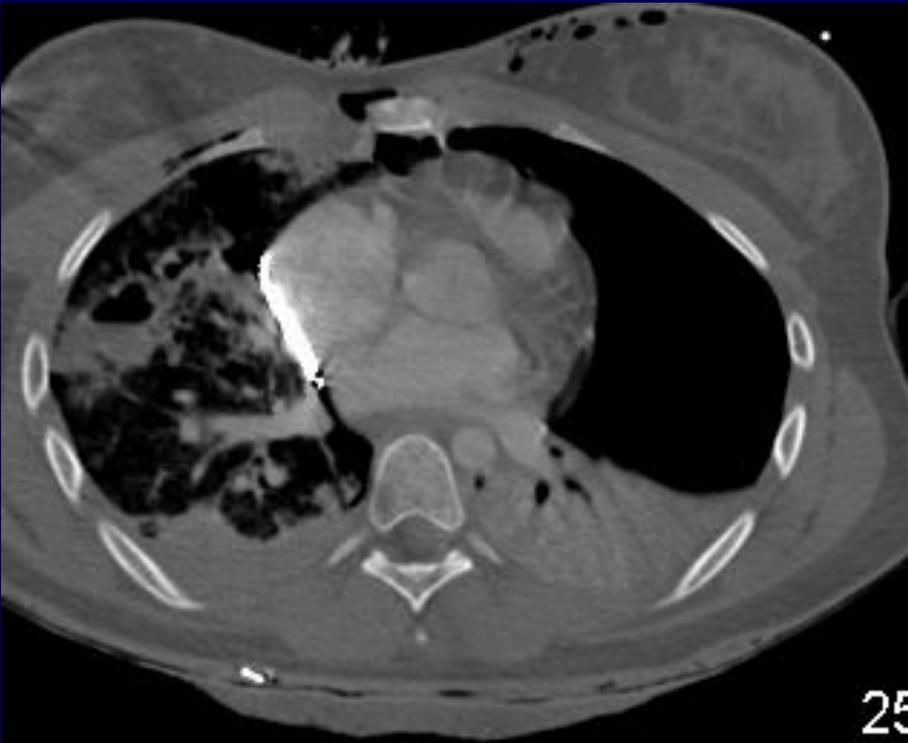

Diagnostic ?



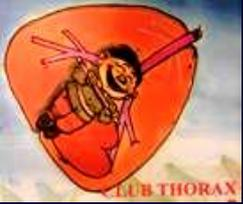

Diagnostic

**PNO , PNO Médiastin et sous cutané
Contusions majeures pulmonaires et...**

**Fracture sternale « ouverte » avec pénétration
médiastinale latéro cardiaque métallique :
« médaille assassine » !!!**



POST OP.... car pas décédée !

