



**P. SCILLIA**

**Homme de 21 ans**

**Antécédents de greffe bipulmonaire dans le cadre d'une mucoviscidose**

**Sérologie Epstein Barr négative**





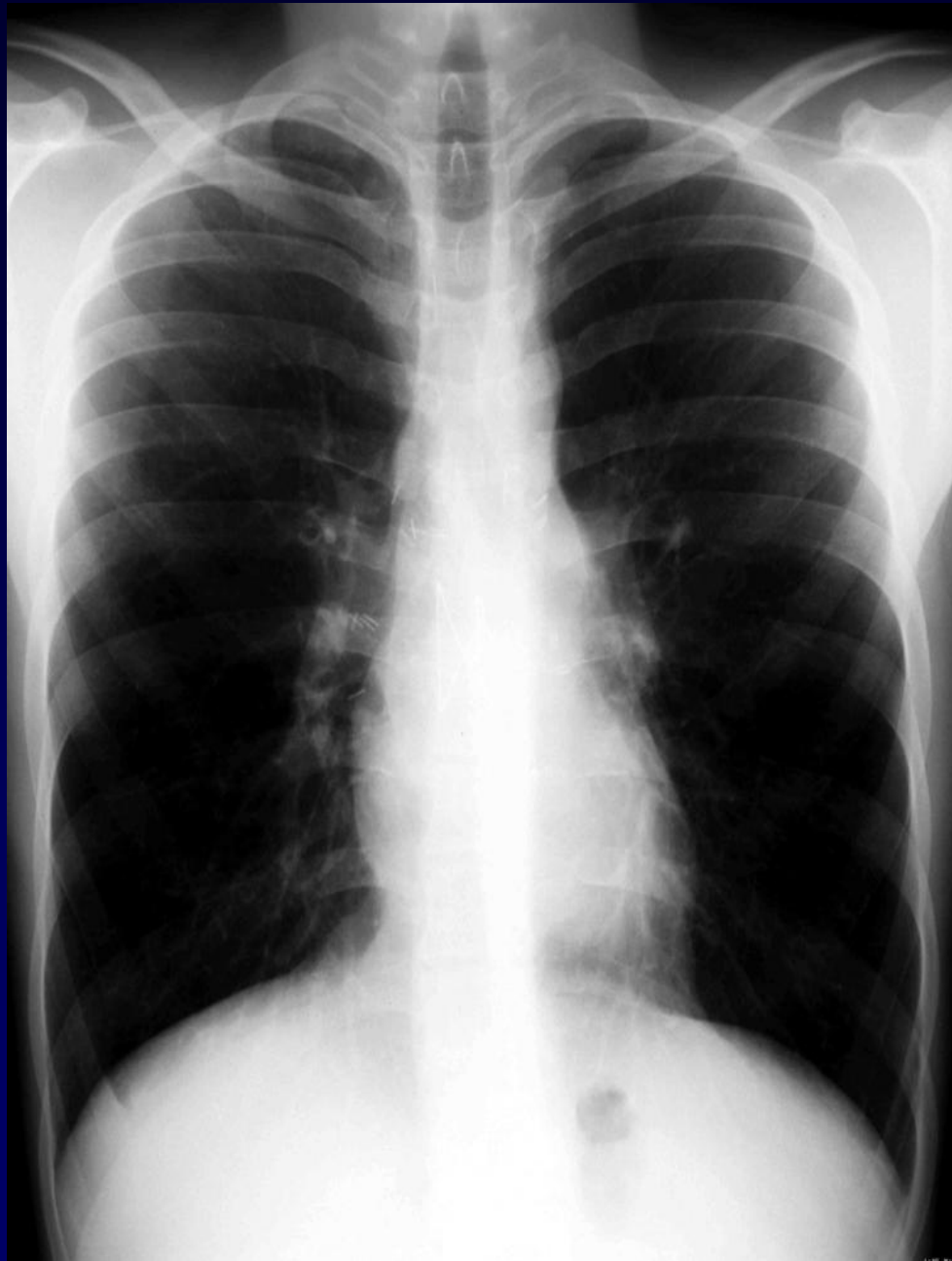

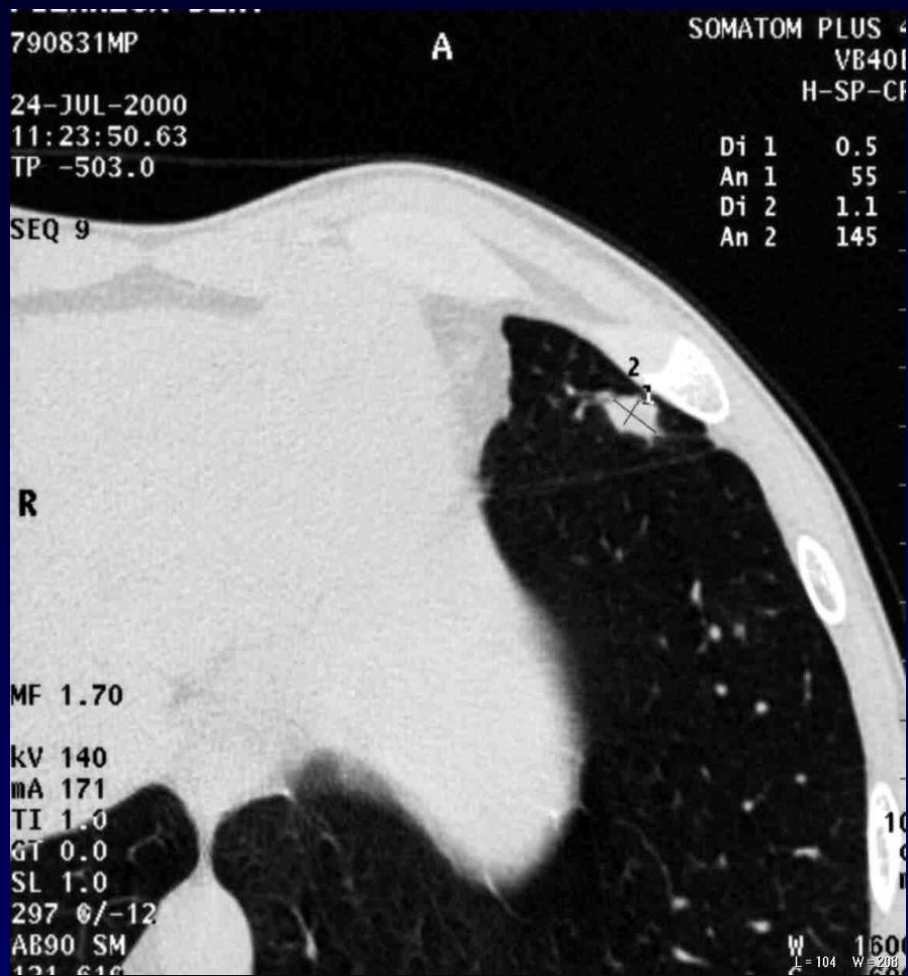

**Découverte d'un nodule lingulaire en TDM avec séroconversion**



**Diagnostic ?**



# **Biopsie chirurgicale: cryptococcose**

**Diagnostic différentiel chez de tels patients:  
lymphome**