



J-GIRON – P -FAJADET

H 22 ans

DECOUVERTE FORTUITE :

AVP : TDM corps entier











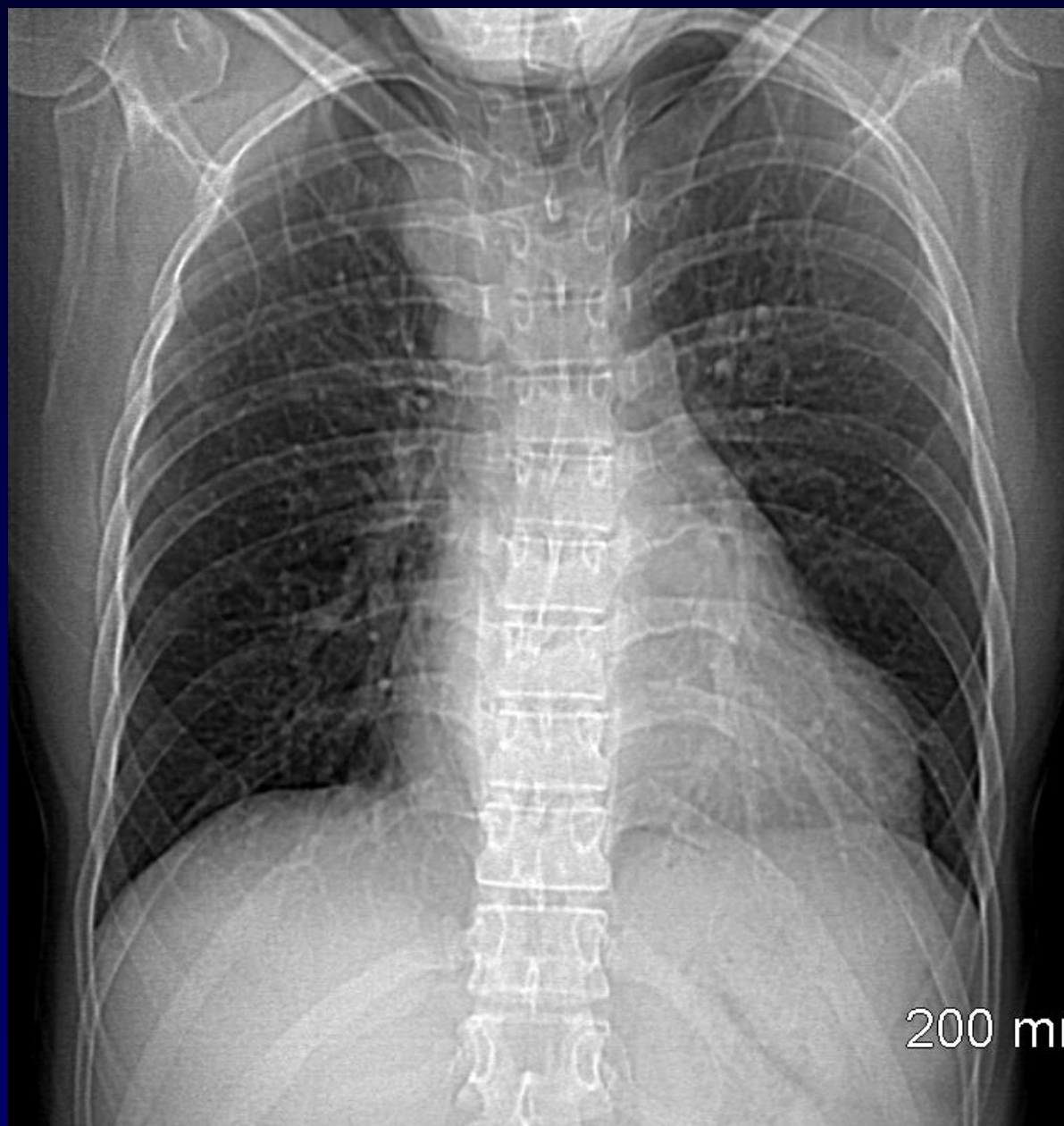

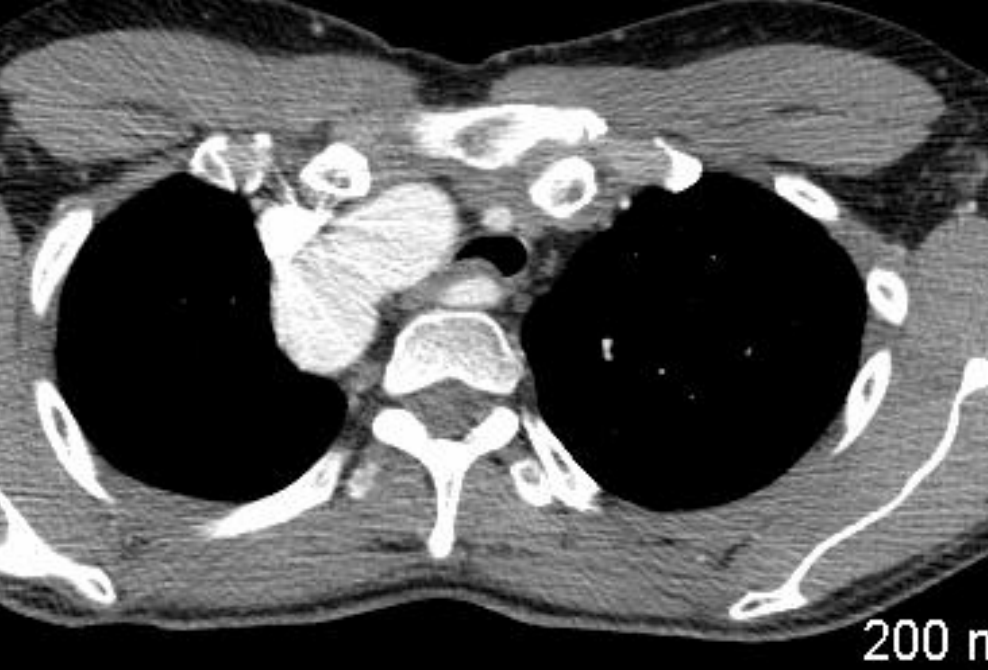

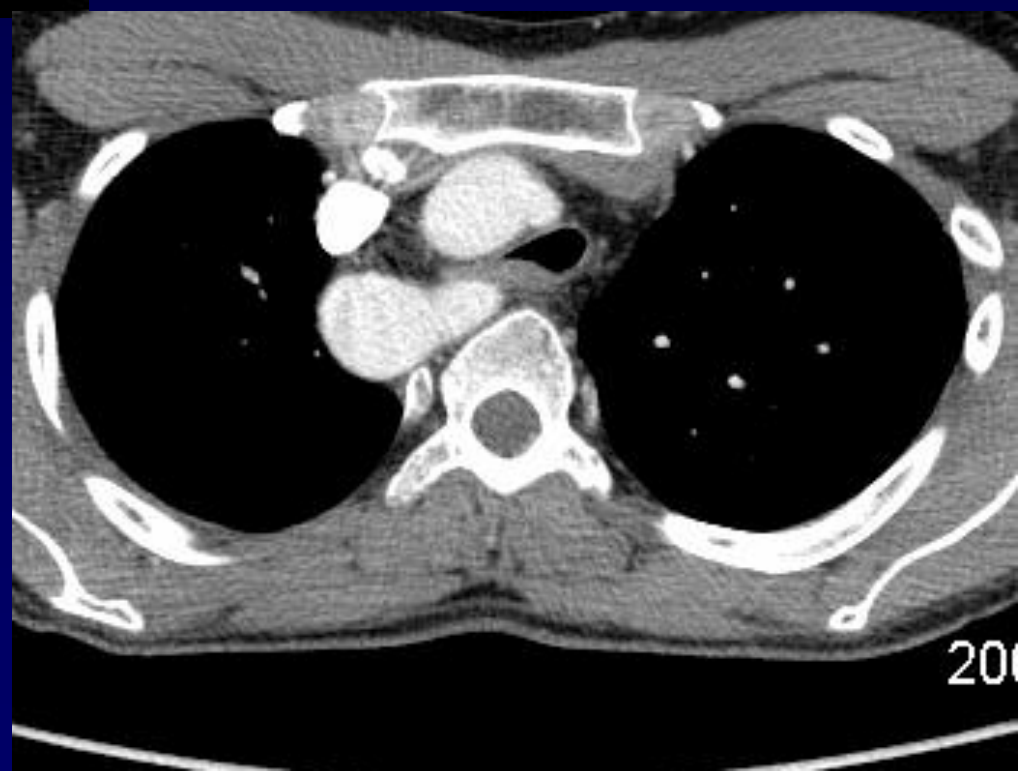

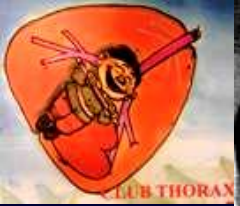

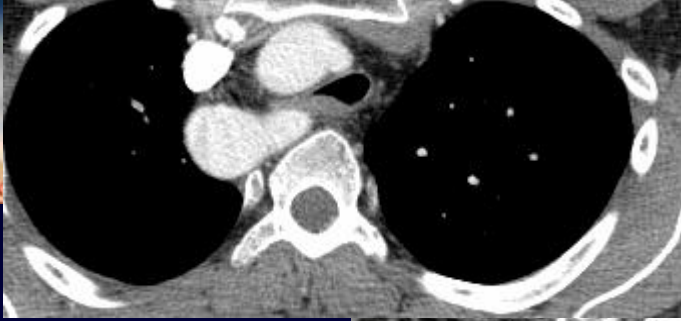

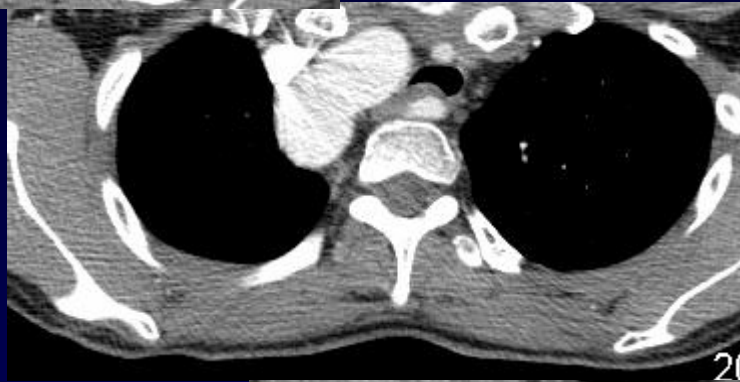

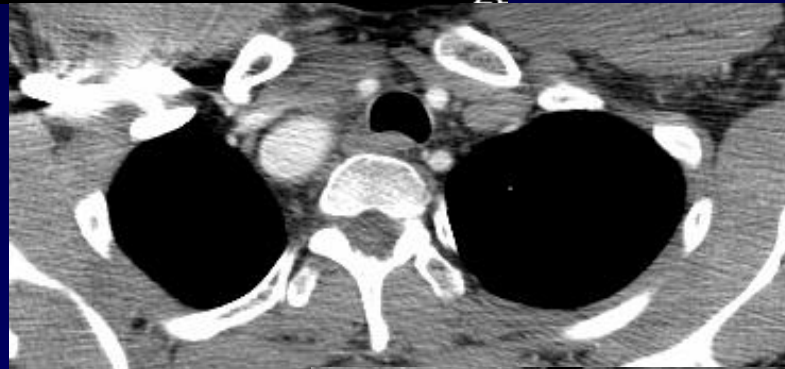

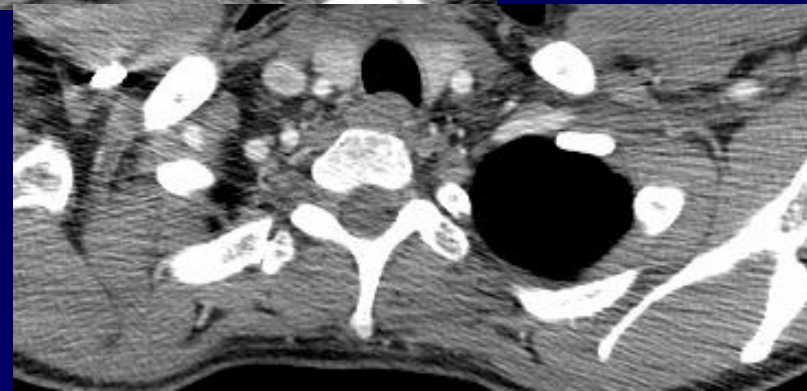

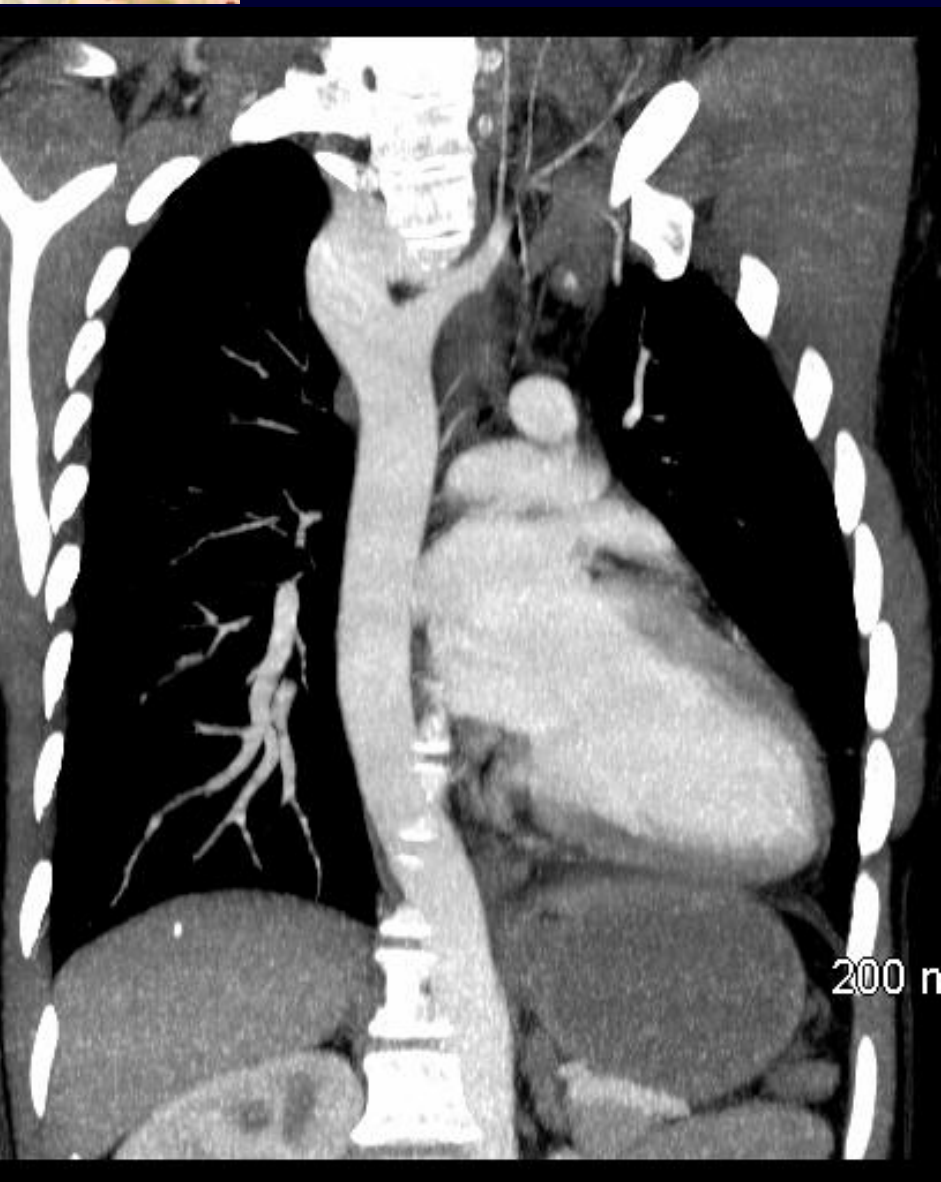

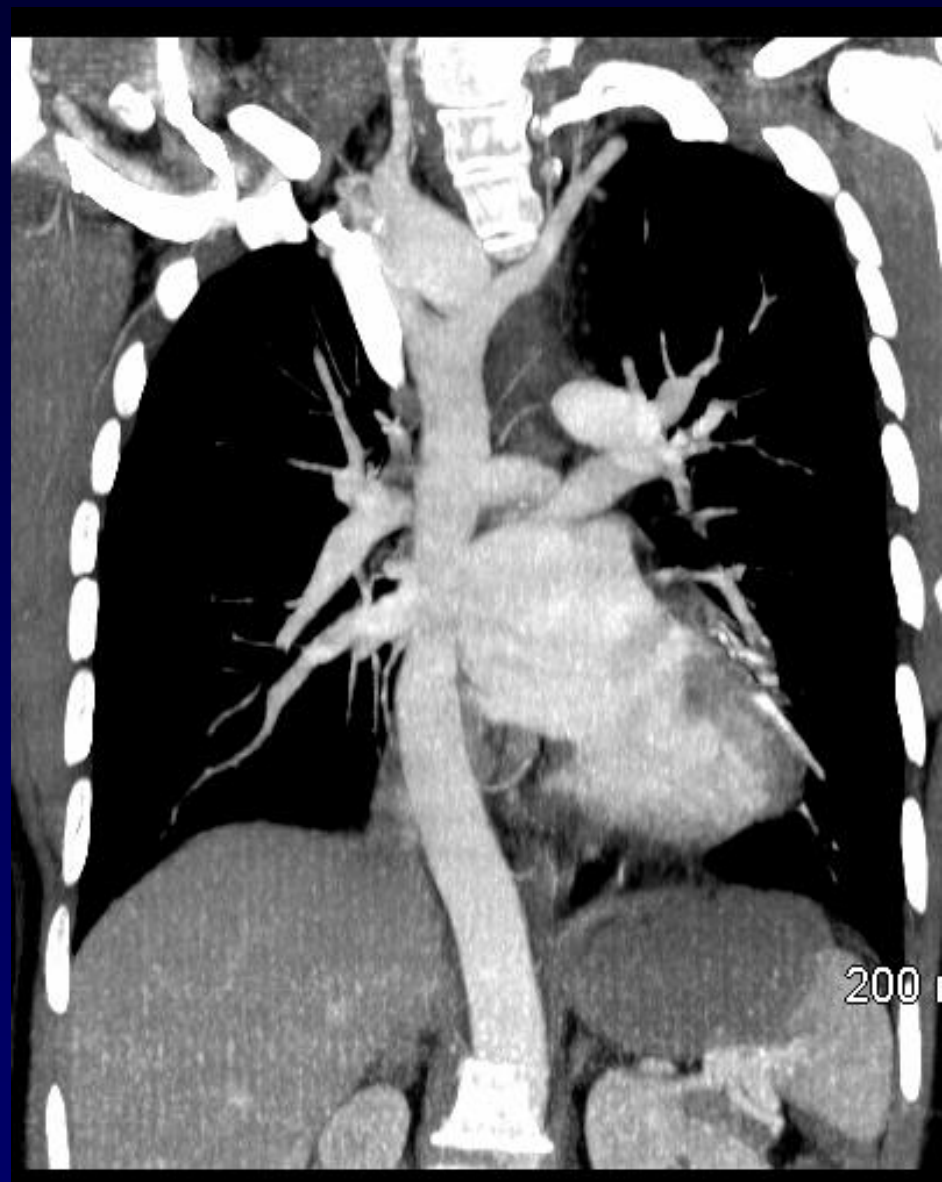

Diagnostic: Variante Anatomique

Arc à Droite

Artère Sous Claviere G rétro –oeso

« Image en miroir de la lusoria naturae »