



P. FAJADET

Homme de 37 ans

**Antécédents de tératome testiculaire avec contingent immature,
de chimiothérapie et de métastases pulmonaires**





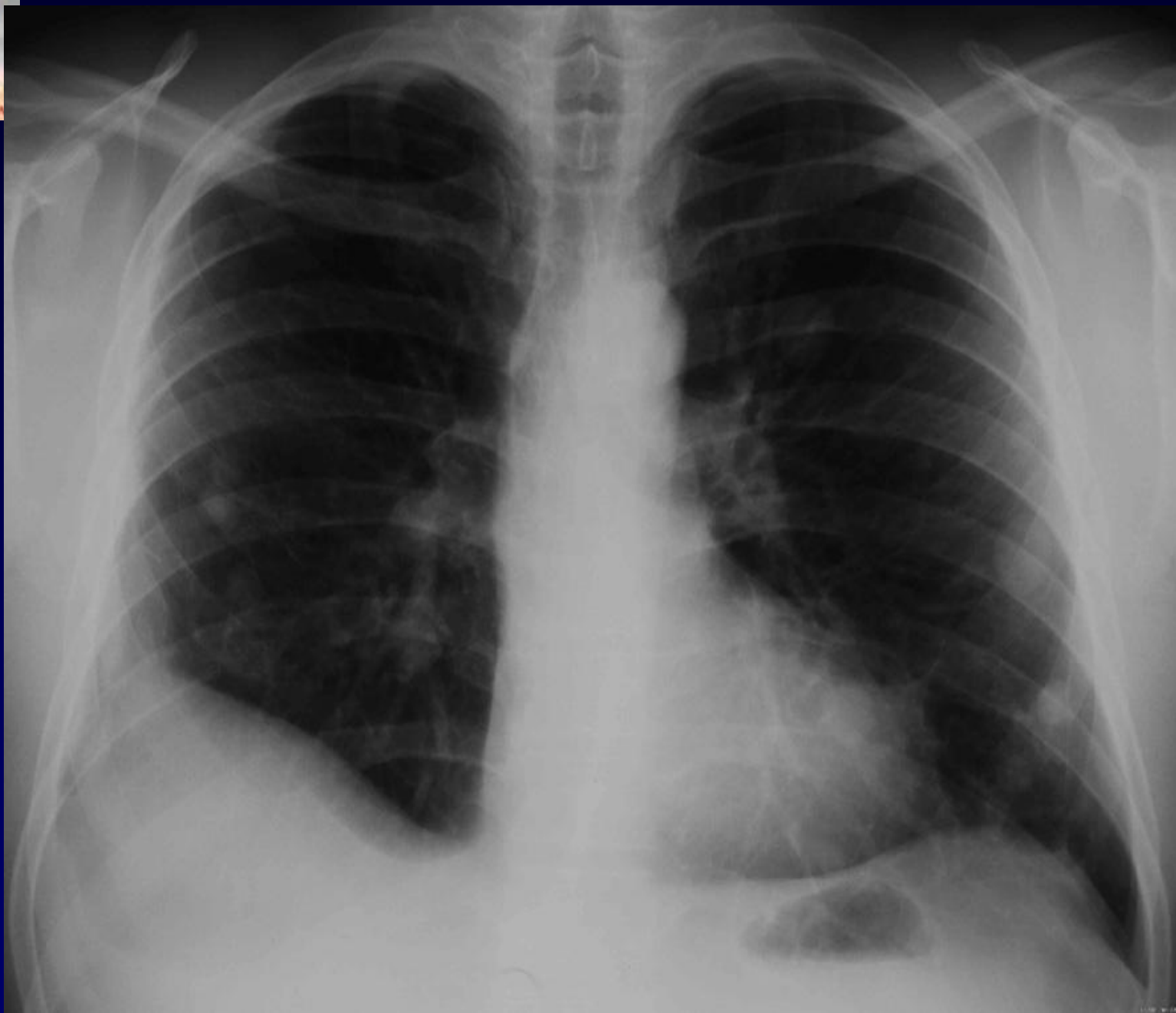

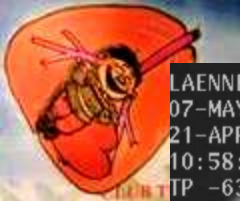

LAENNEC
07-MAY-1963
21-APR-2000
10:58:33.52
TP -639.0

SP1 11

L

MF 2.00

kV 120
mA 240
TI 0.75
GT 0.0
SL 8.0/8.0

1

SOMATOM PLUS
VB
H-PR

7-MAY-1963
1-APR-2000
0:59:44.83
P -631.0

PI 12

F 2.00

V 120

V640
H-PR-C

2

7-MAY-1963
1-APR-2000
1:06:44.17
P -615.0

PI 14

F 2.00

kV 120
mA 240
TI 0.75
GT 0.0
SL 8.0/8.0
PI 3/-23

3

L-123 W-246



Diagnostic ?



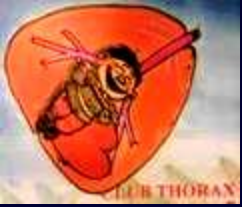

**Présence de multiples nodules parenchymateux
métastases?**

**Ponction d'une formation nodulaire sous
pleurale à contenu liquidien**

Résultats anatomo-pathologiques:

TERATOME KYSTIQUE *MATURE*