

L.METGE

F, 82 ans

Syndrome confusionnel





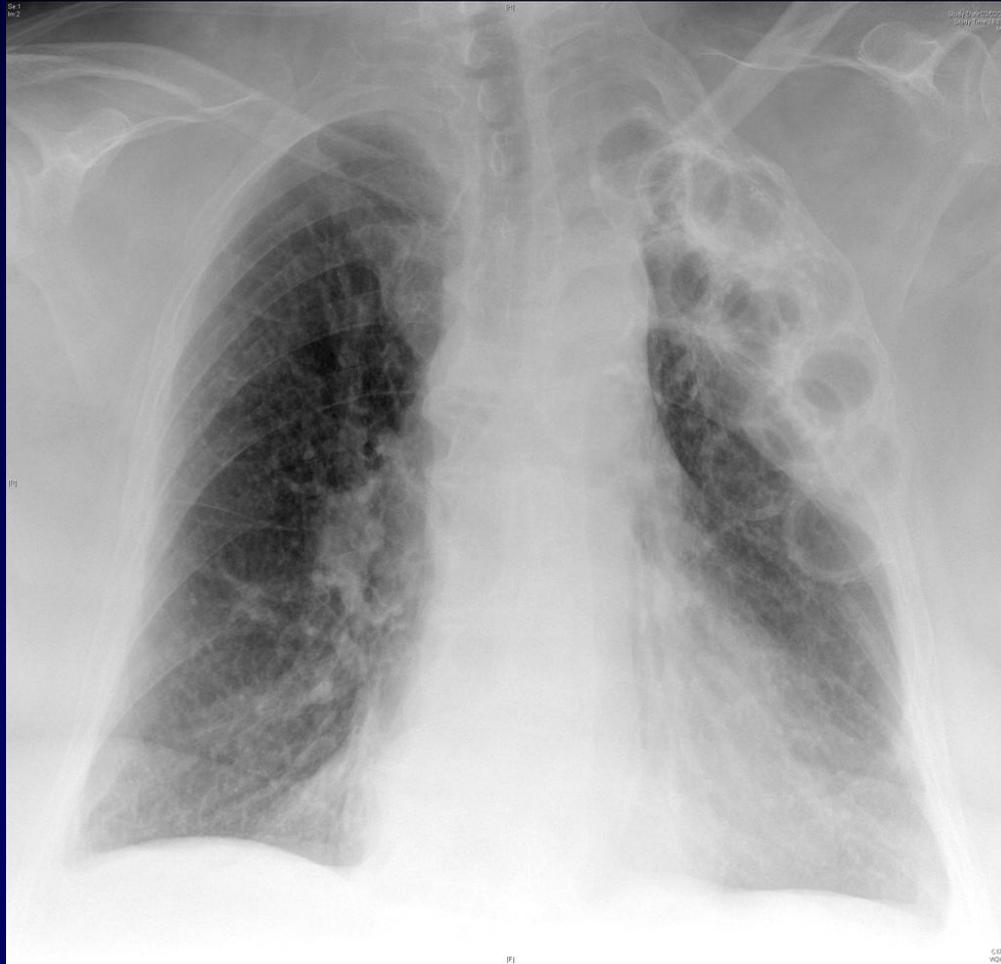

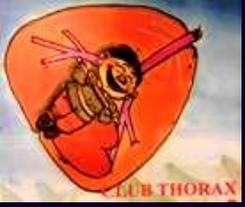

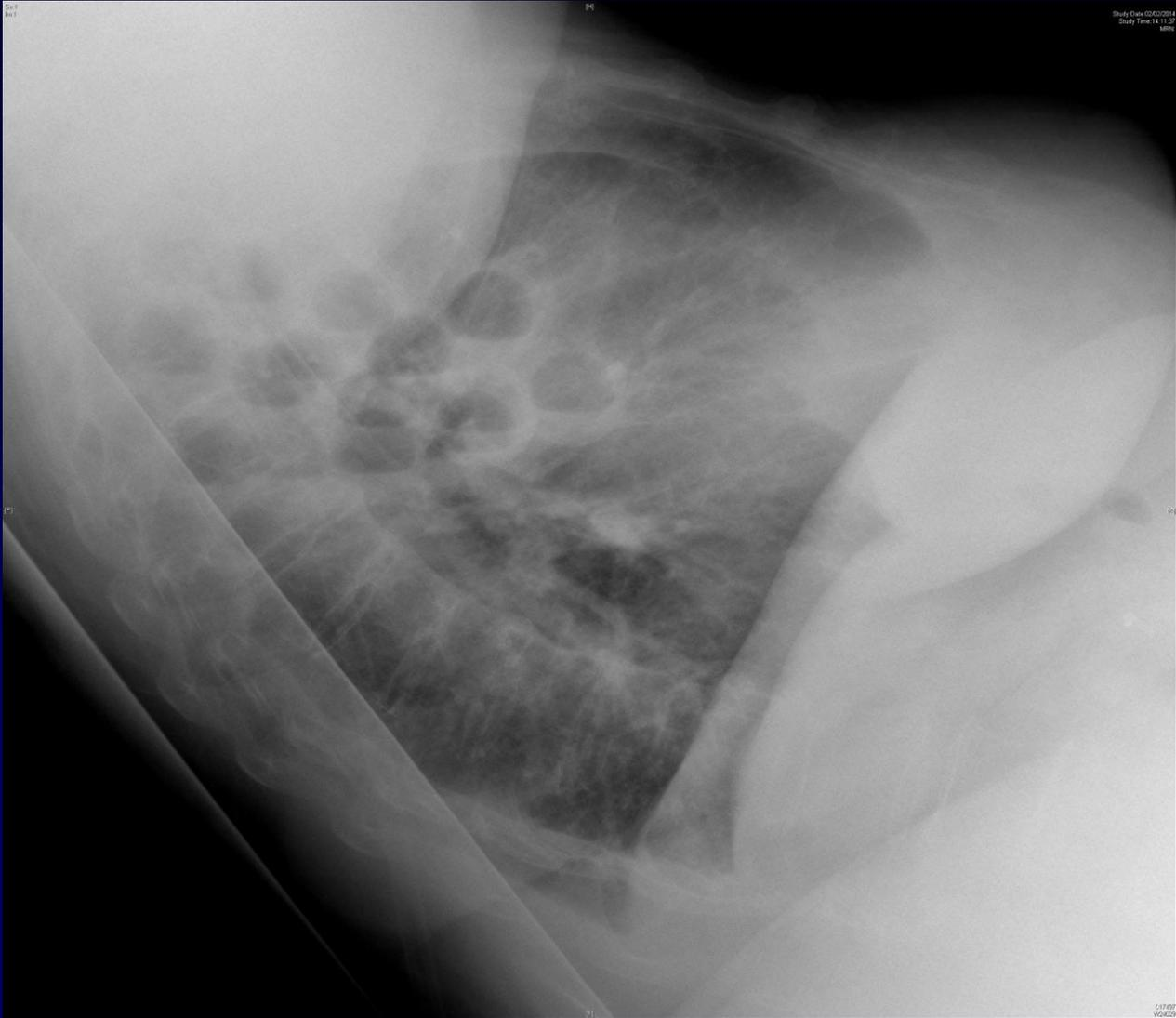

Study Date: 02/02/2014
Study Time: 14:11:37
MRN:

54709
W2420



Diagnostic ?



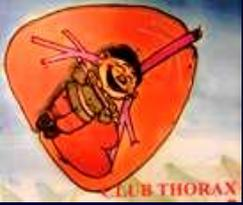

Diagnostic :

Pneumothorax extra pleural

Pneumothorax extramusculaire extrapériosté

Espace créé entre le périoste libéré des côtes voulues,

les muscles intercostaux, et la plèvre + billes polyéthylène