



LMETGE, R.BECHET

H, nn

néonatalogie





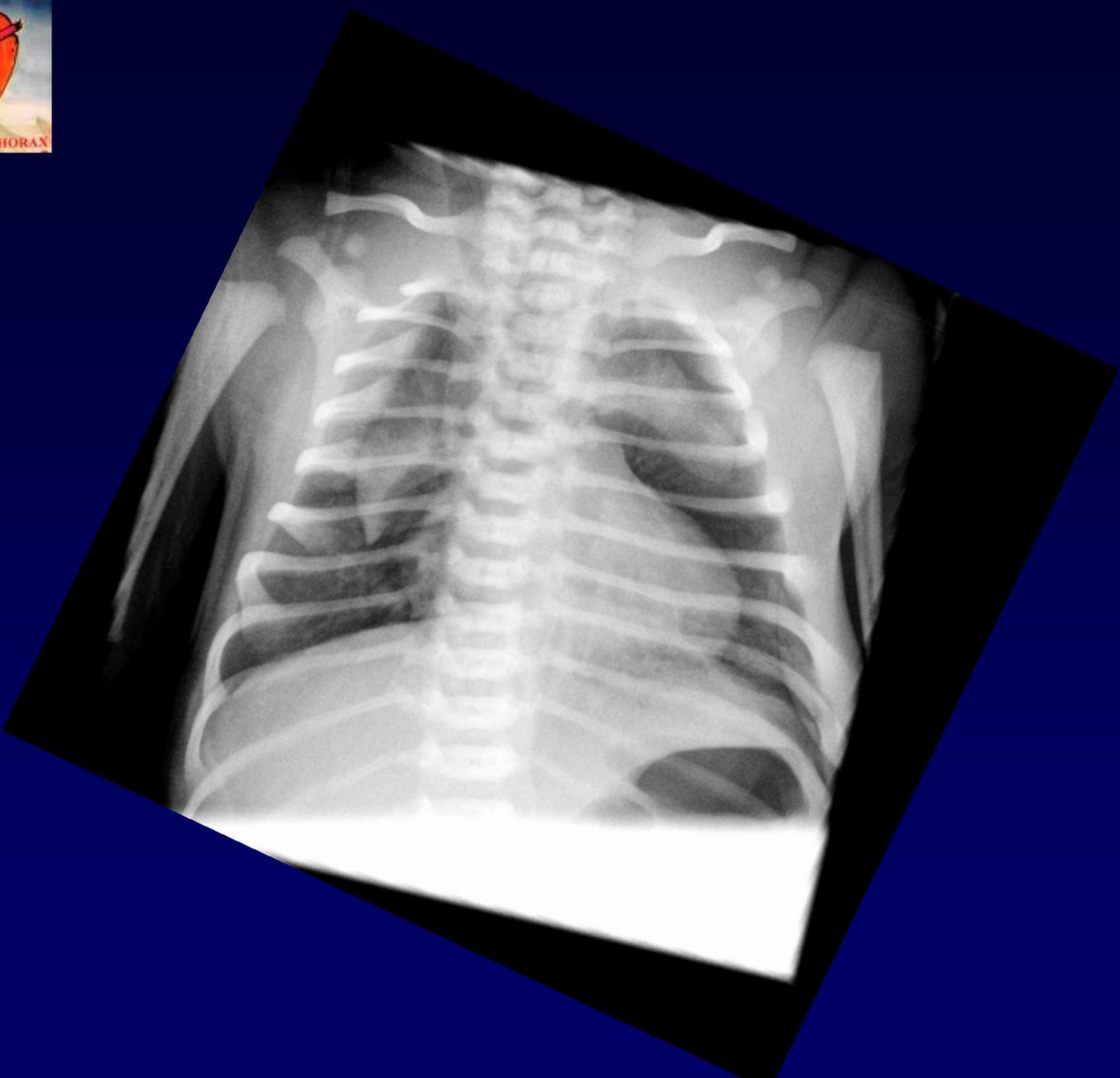

Diagnostic ?



Diagnostic :

« Thymus volant »



Pneumomédiastin



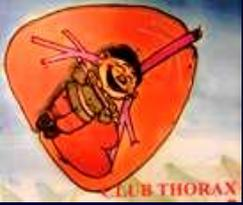

Evolution-Discussion-Point fort

Situation particulière : néonatalogie ++

- Déplacement vers le haut et étalement du thymus
- Aspect bien souligné des contours des deux lobes par l'air
- Permet d'affirmer un pneumomédiastin



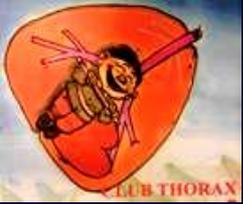

Références

Kit d'auto-enseignement : le point sur l'imagerie du thymus

V. Paoli (1), JP. Pracros (1), C. Chabert (1), D. Allard (2) –
(1) Lyon - France, (2) Saint-Etienne - France

Sfrnet.org congrès 2010