

J.GIRON . P.FAJADET

H, 36

Découverte fortuite ...! Sur TDM ...
sans indication véritable...







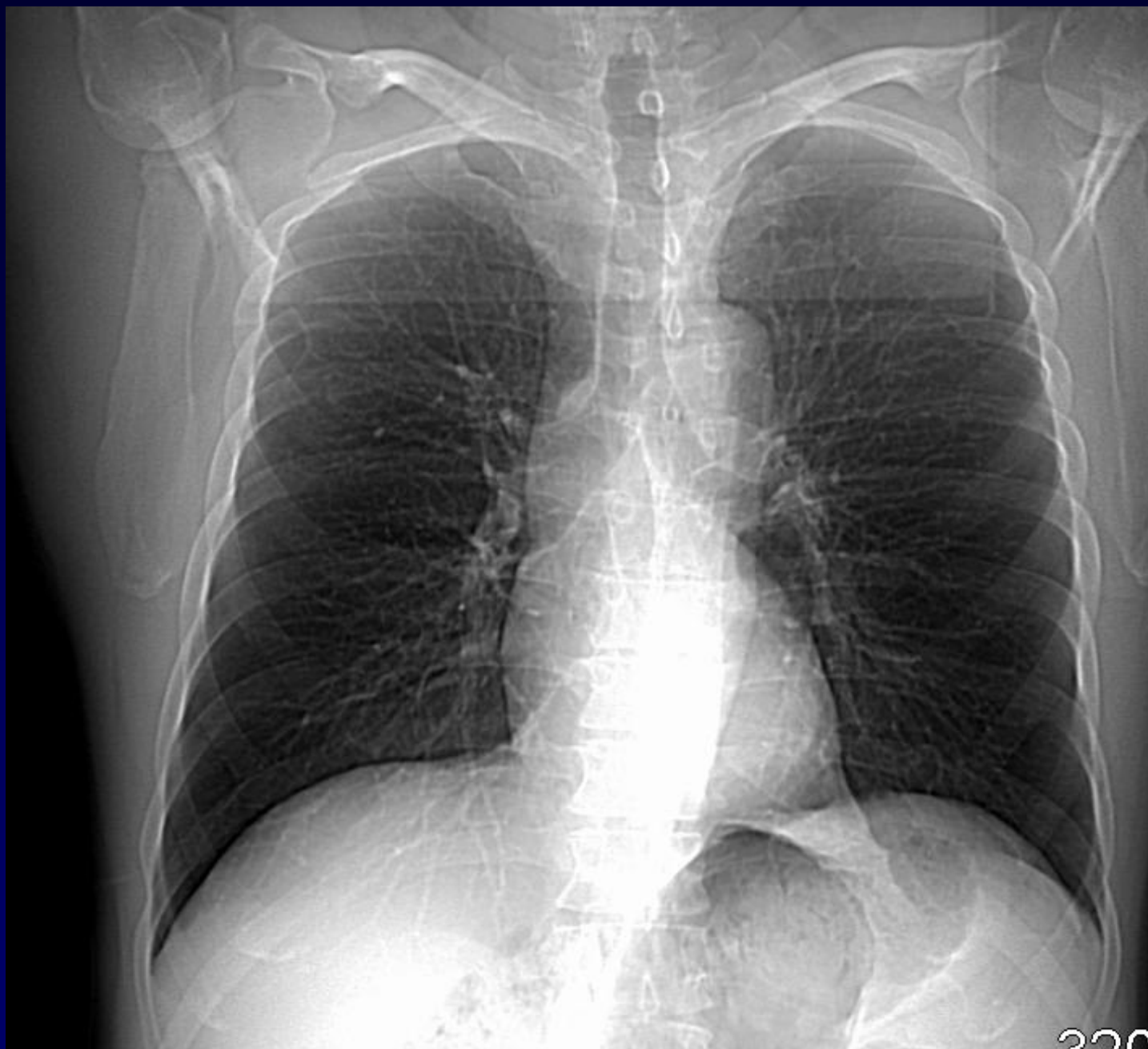

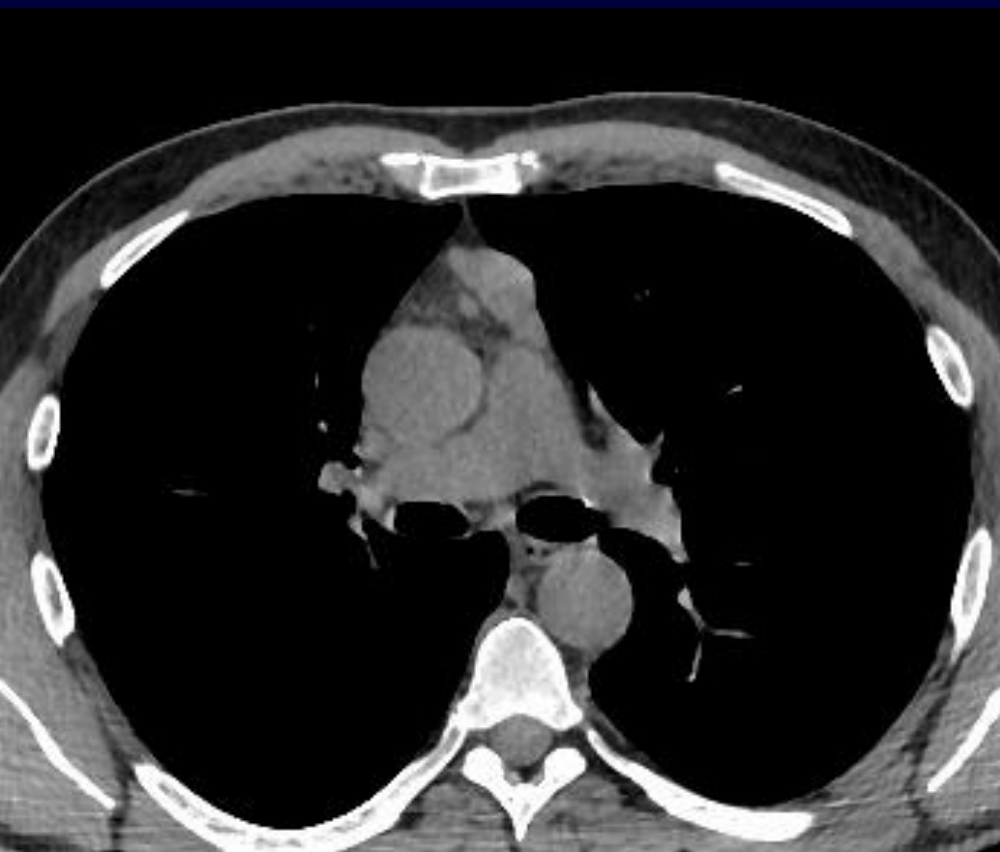

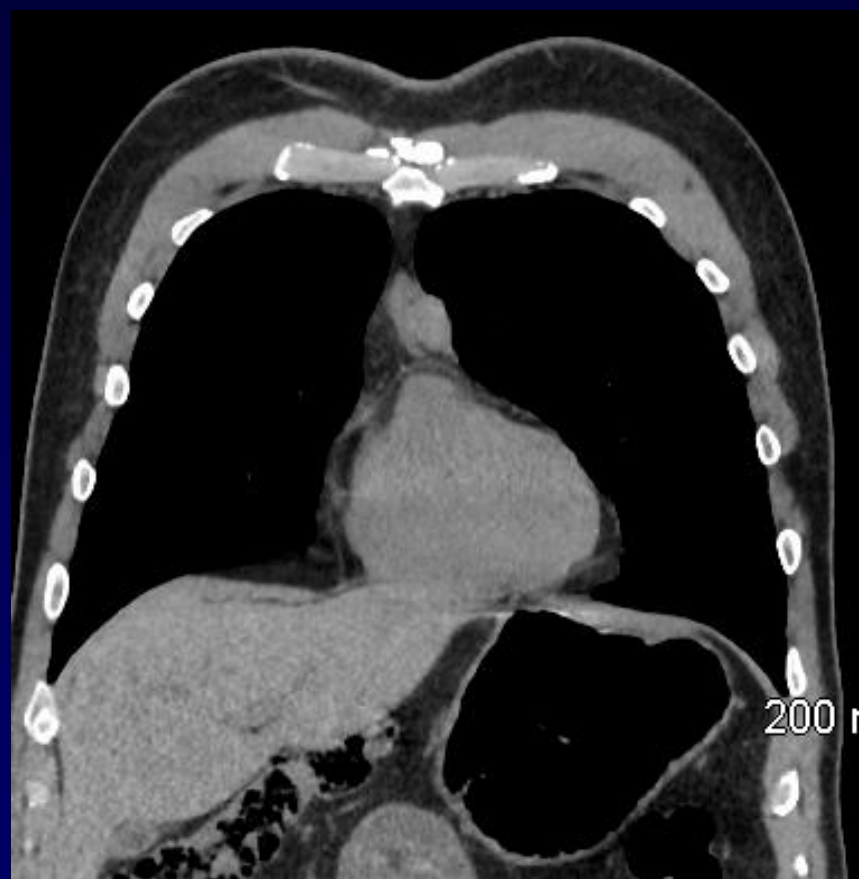

Diagnostic ?



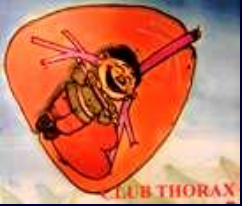

Diagnostic

THYMOME vraisemblable
PBT impossible

Diagnostic et CHIRURGIE : sans
manubriotomie

(Esthétique et douleur)

Vidéoscopie Thoraco latérale avec R
!