Dément dallage : Crazy paving



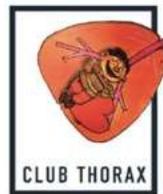

CONGRÈS
**Imagerie Appliquée
à la Pratique Pneumologique**



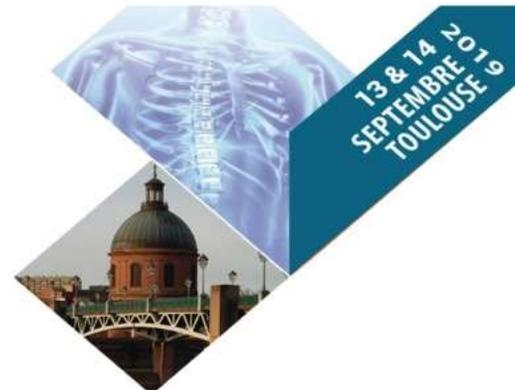

Fleischner Society: Glossary of Terms for Thoracic Imaging¹

CRAZY PAVING : Pattern apparaissant sous la forme d'épaississement des septa interlobulaires et de réticulations intra-lobulaires sur fond de verre dépoli, donnant l'apparence de pavements de formes différentes.

Ce pattern est souvent nettement limité par du poumon normal et peut avoir des contours géographiques.

Initialement rapporté chez les patients avec protéinose alvéolaire mais également rencontré dans d'autres pathologies qui affectent à la fois l'interstitium mais aussi les voies aériennes comme la pneumopathie lipidique.

Radiology: Volume 246: Number 3—March 2008



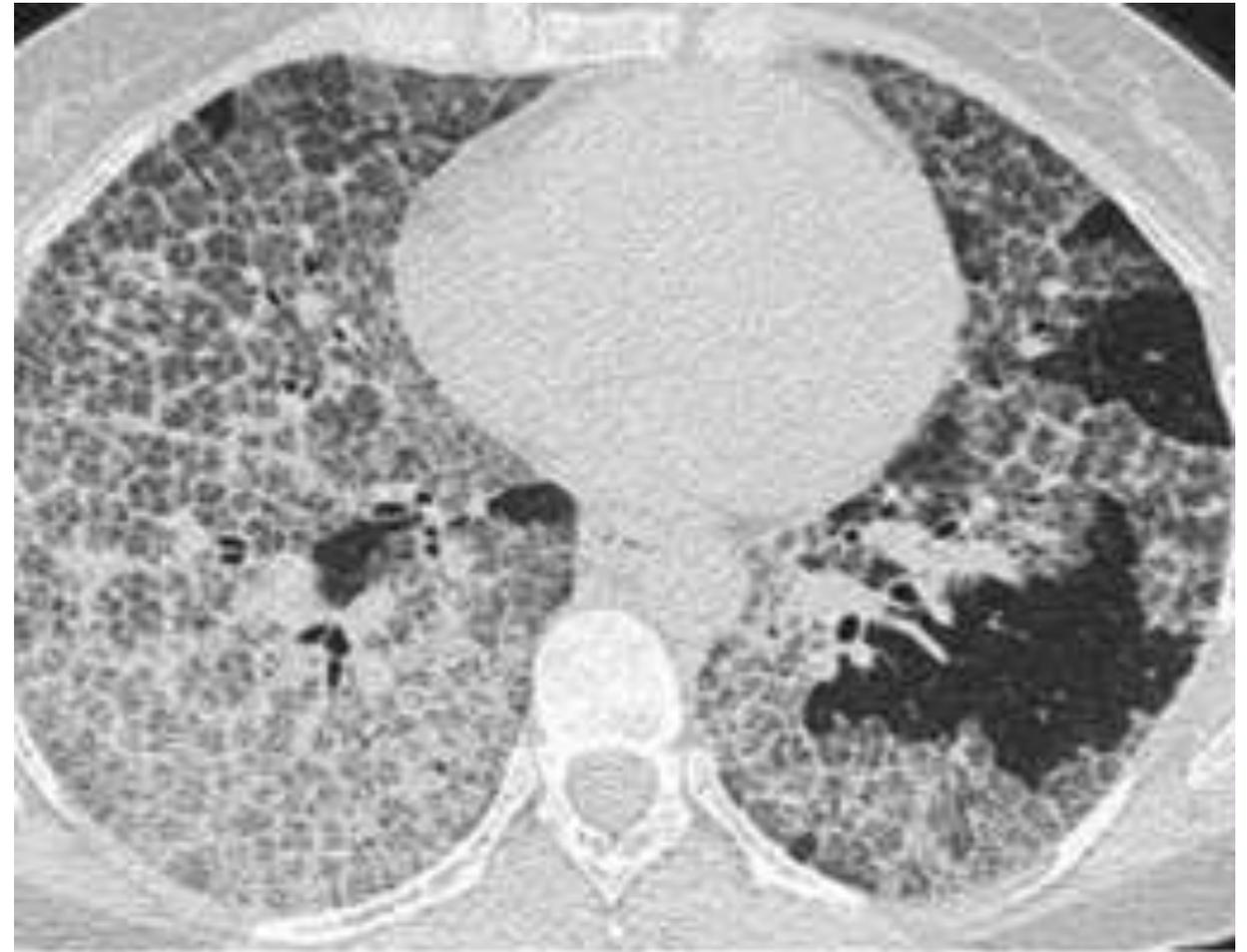

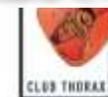

Imagerie Appliquée
à la Pratique Pneumologique



Etiologies du crazy paving

- Aigu/subaigu :
 - **Œdème pulmonaire**
 - Hémorragie pulmonaire
 - Pneumonie (bactérienne, virale, PJP, mycoplasme,...)
 - Pneumonie interstitielle aigue (AIP), DAD, SDRA
 - Pneumonie aiguë à éosinophiles
 - Pneumonie d'hypersensibilité
 - Pneumonie médicamenteuse
 - Pneumonie radique aiguë
- Chronique :
 - **Protéïnose alvéolaire**
 - Pneumonie interstitielle non spécifique (PINS)
 - Pneumonie lipidique exogène
 - Pneumonie chronique à éosinophiles
 - Adénocarcinome lépidique invasif mucineux
 - Lymphome



CONGRÈS
**Imagerie Appliquée
à la Pratique Pneumologique**



Protéïnose alvéolaire pulmonaire (PAP)

- Remplissage anormal des alvéoles pulmonaires par une substance PAS-positif, riche en protéine et en lipides
- Uniquement limitée au parenchyme pulmonaire.
- Maladie rare, 3 groupes
 - PAP auto-immune Ac sériques anti GM-CSF (90%)
 - Secondaire (maladie hématologique-inhalation toxique)
 - Génétique
- Diag : LBA laiteux, lipoproteinacé PAS +

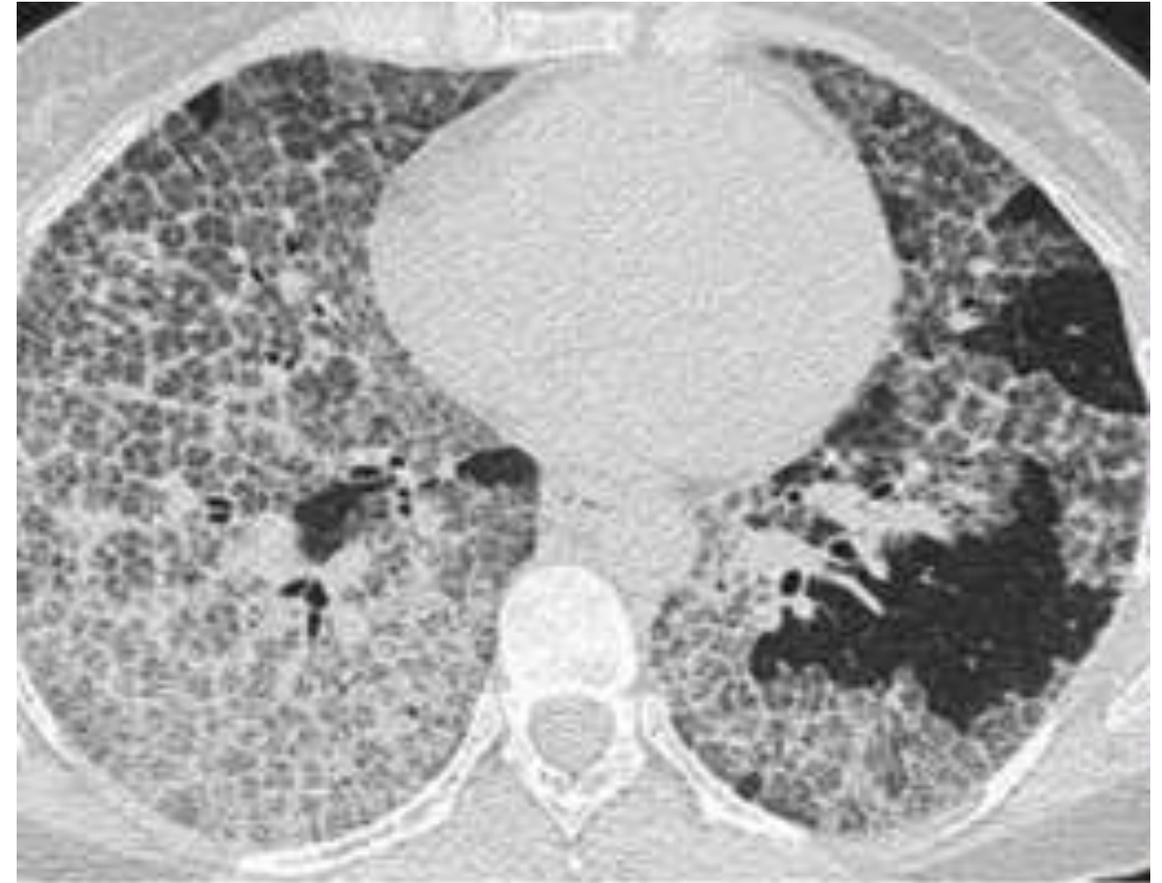

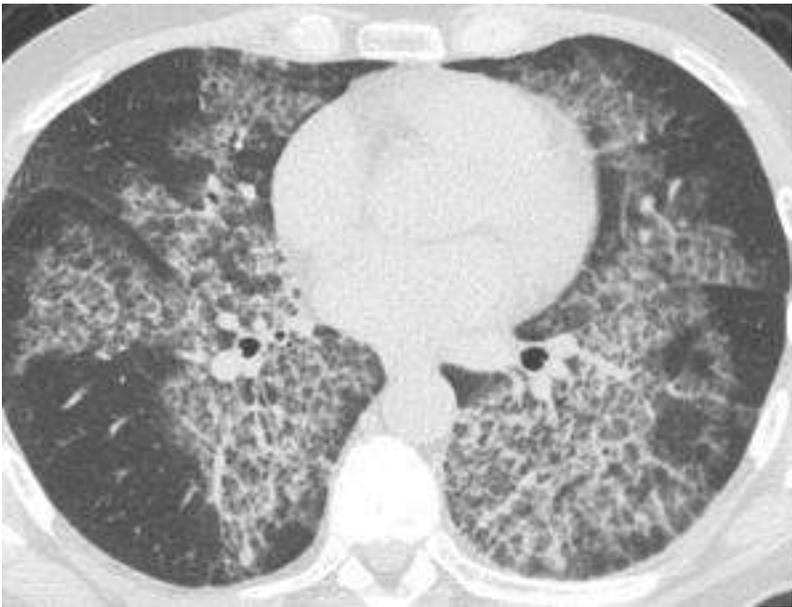

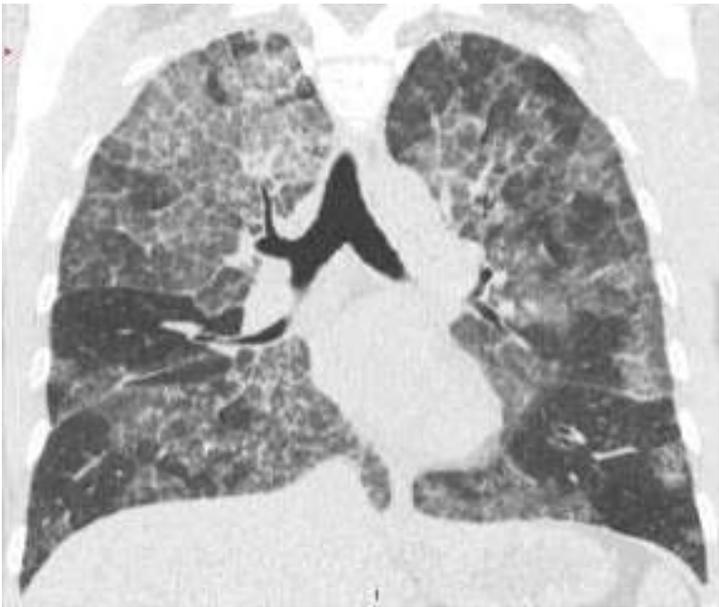

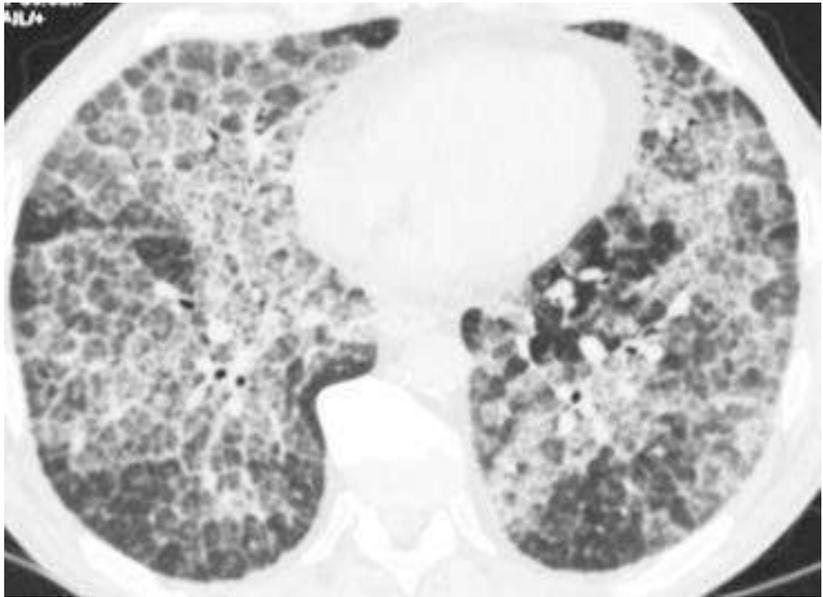

Cinq patients avec protéinose alvéolaire et un degré plus ou moins important de VD



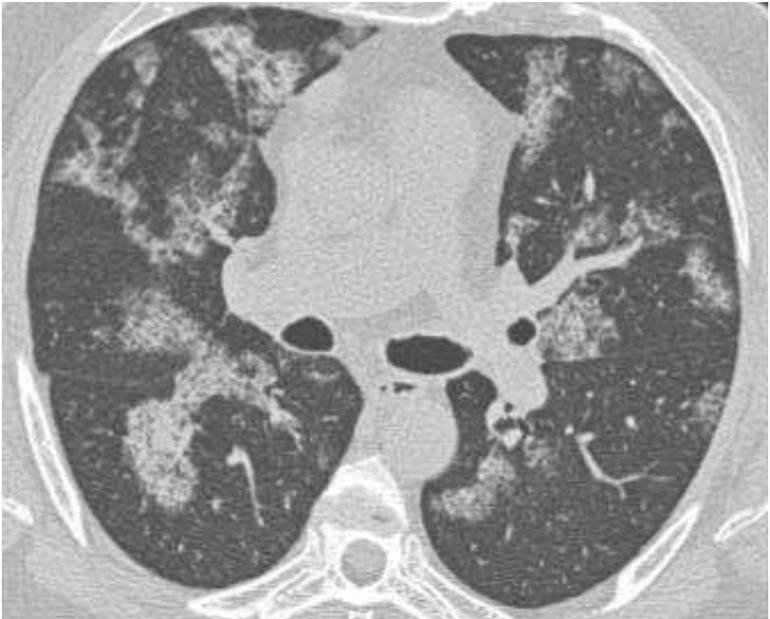

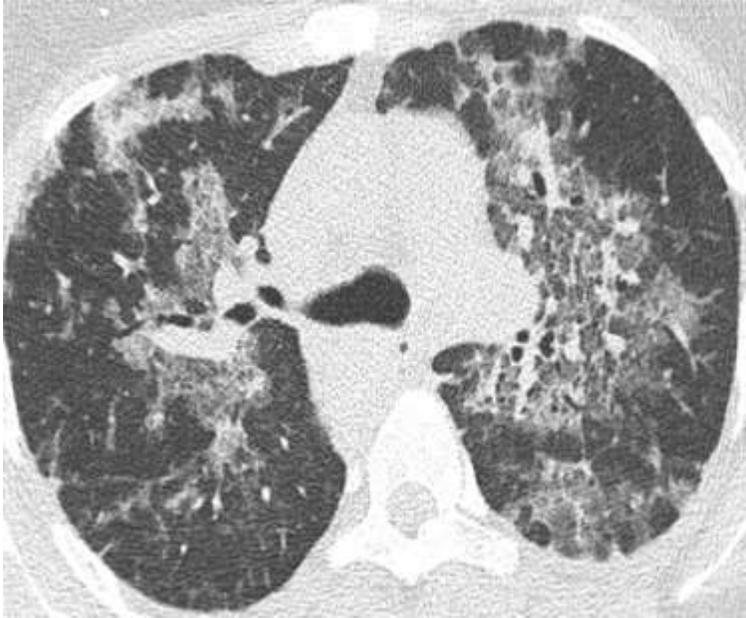

Œdème cardiogénique



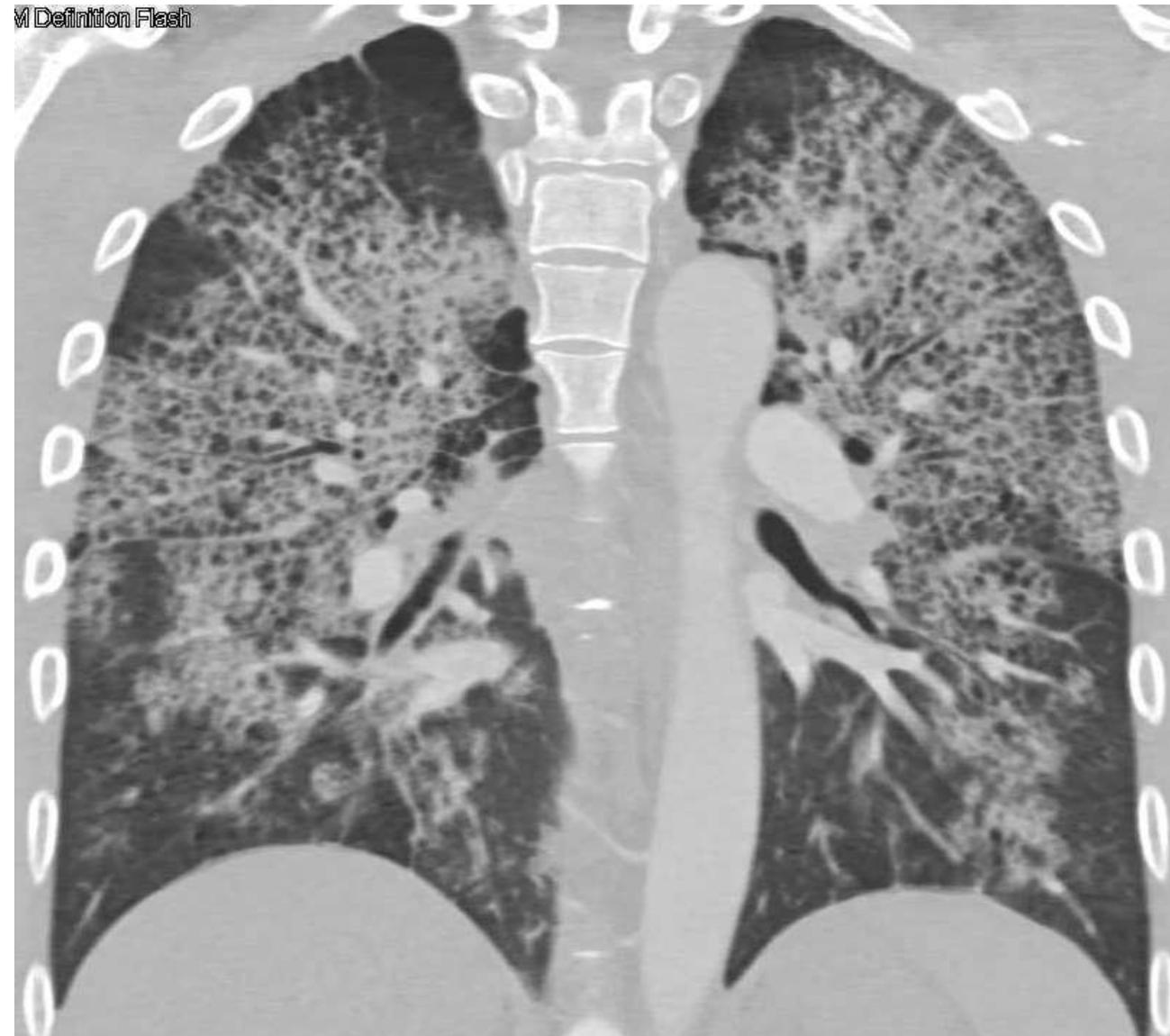

pneumocystose

